

Amico di Dante

età:30

Nessuna terapia

T0



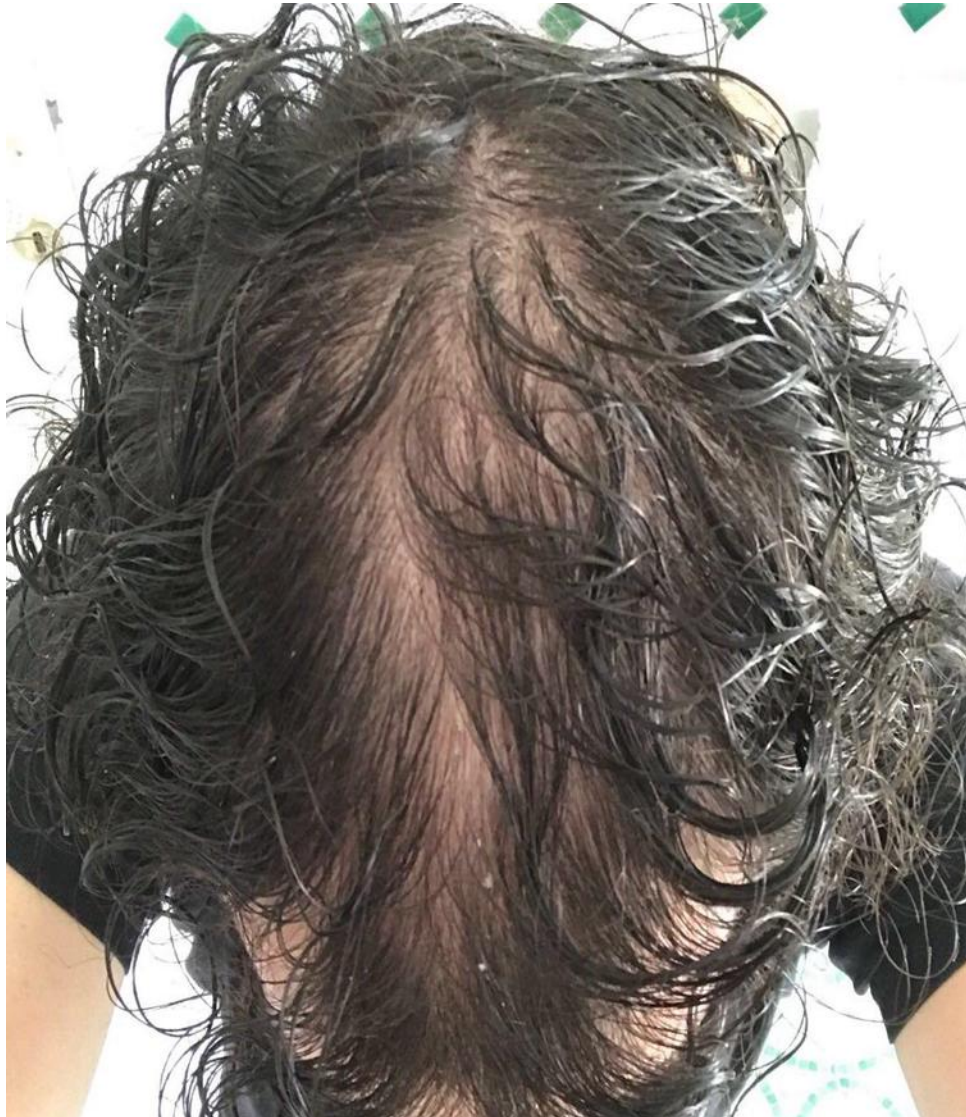

T30



Proxy
età:41

T0



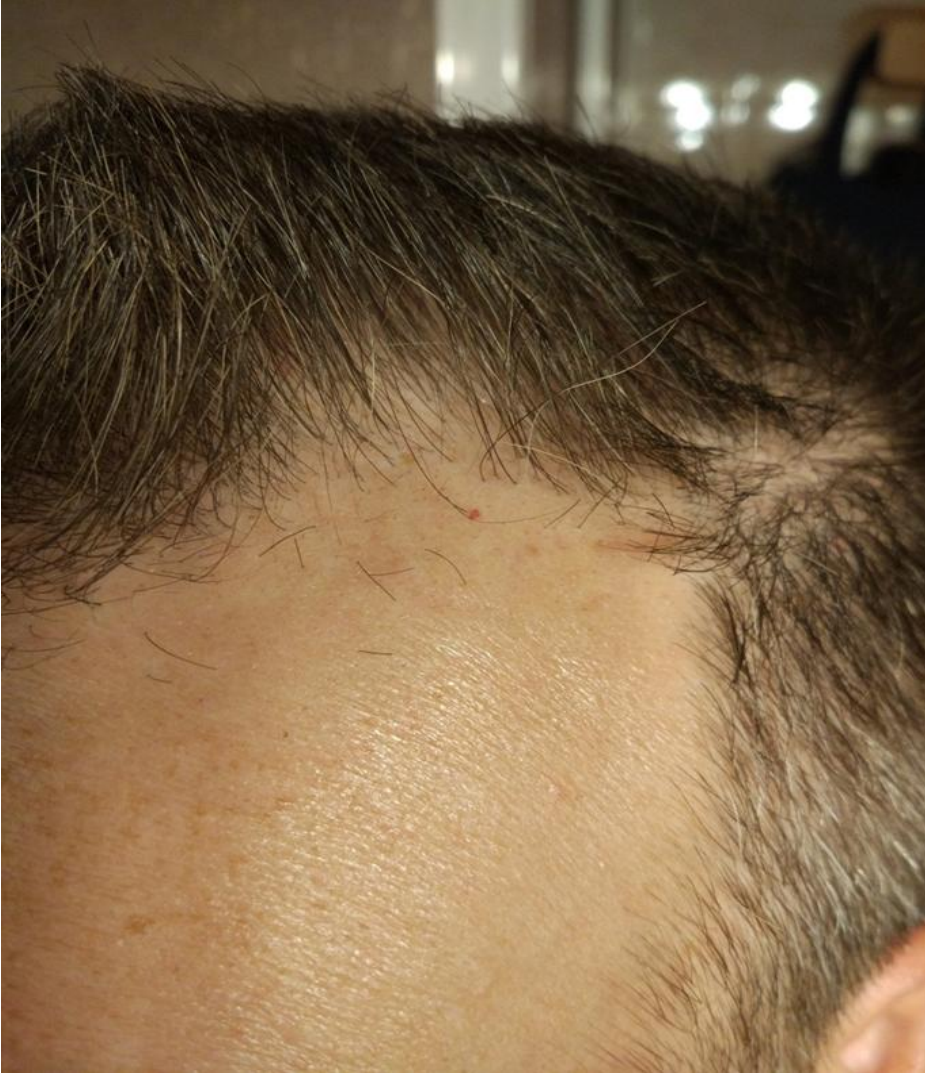

22 giorni



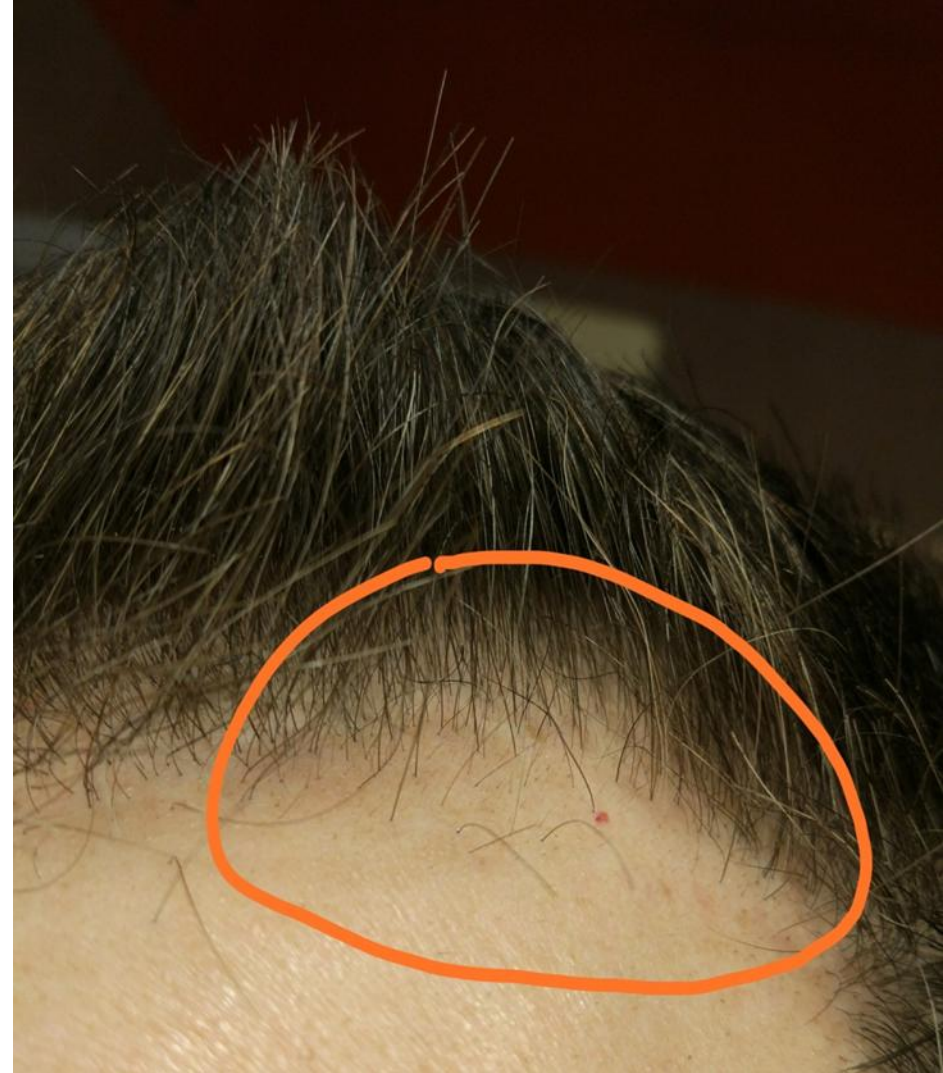

Proxy
età:41

T0



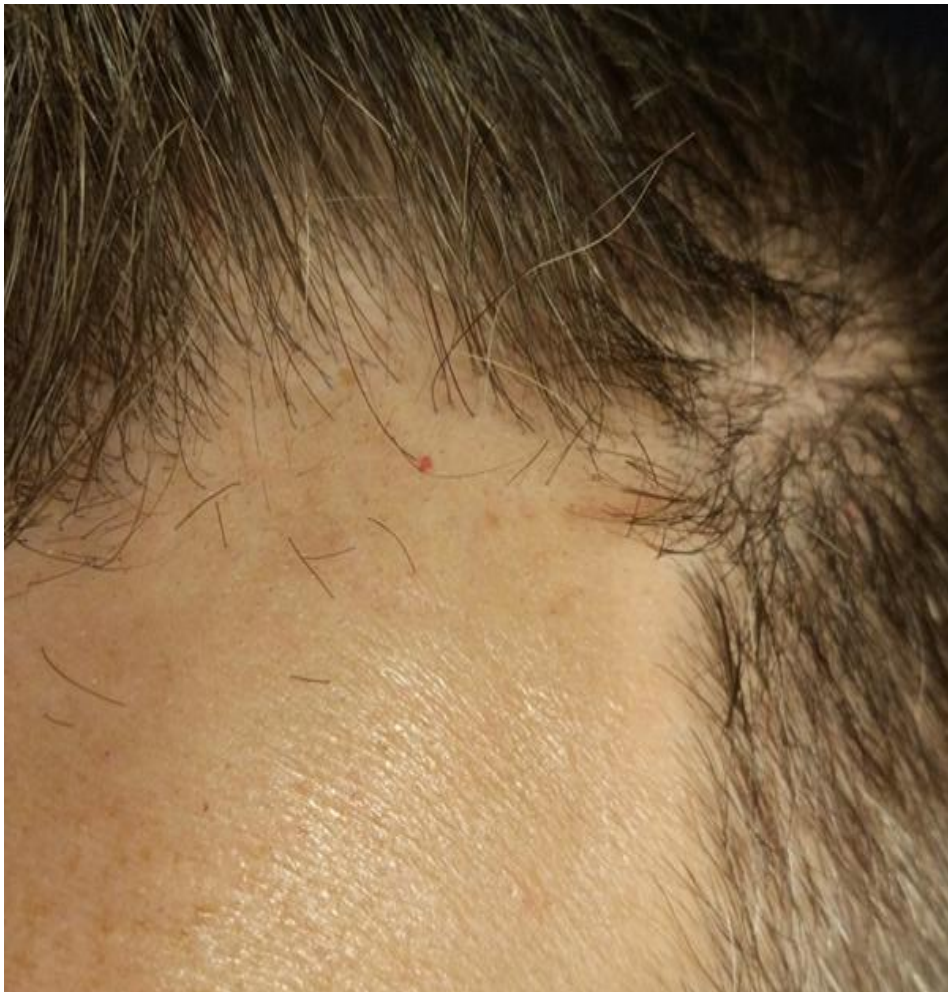

T60



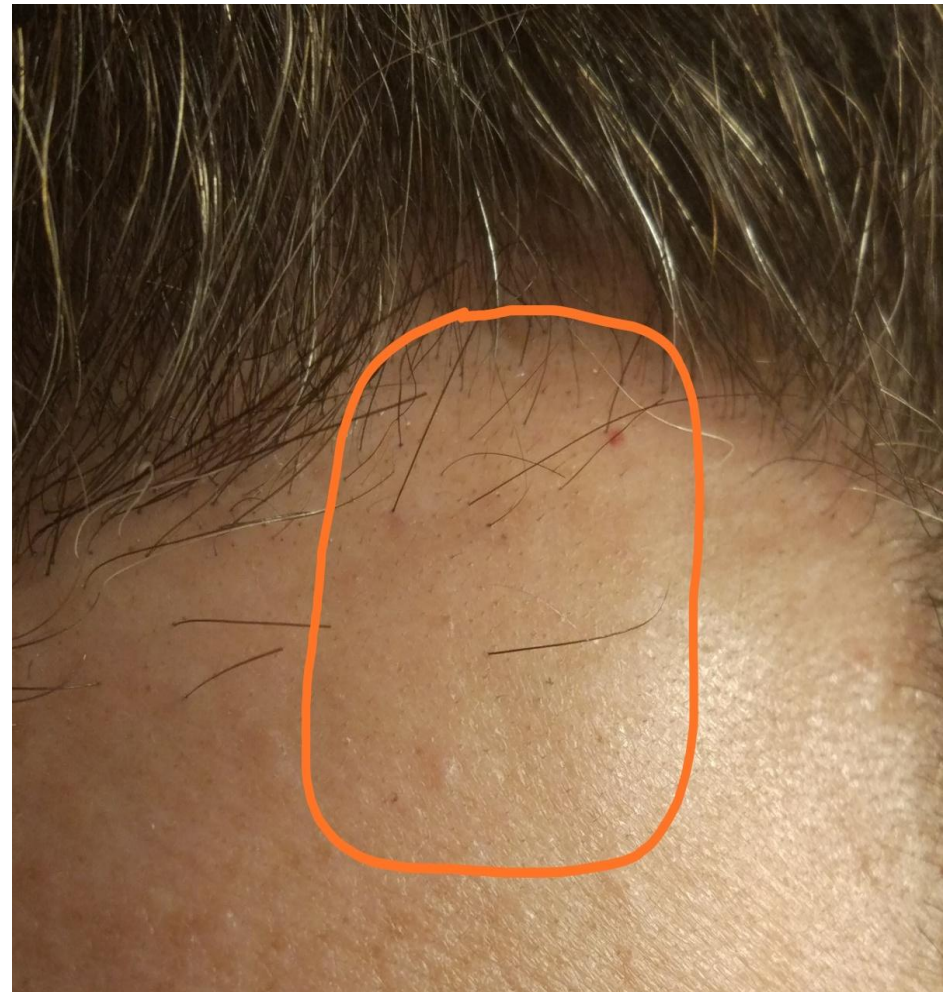

Proxy
età:41



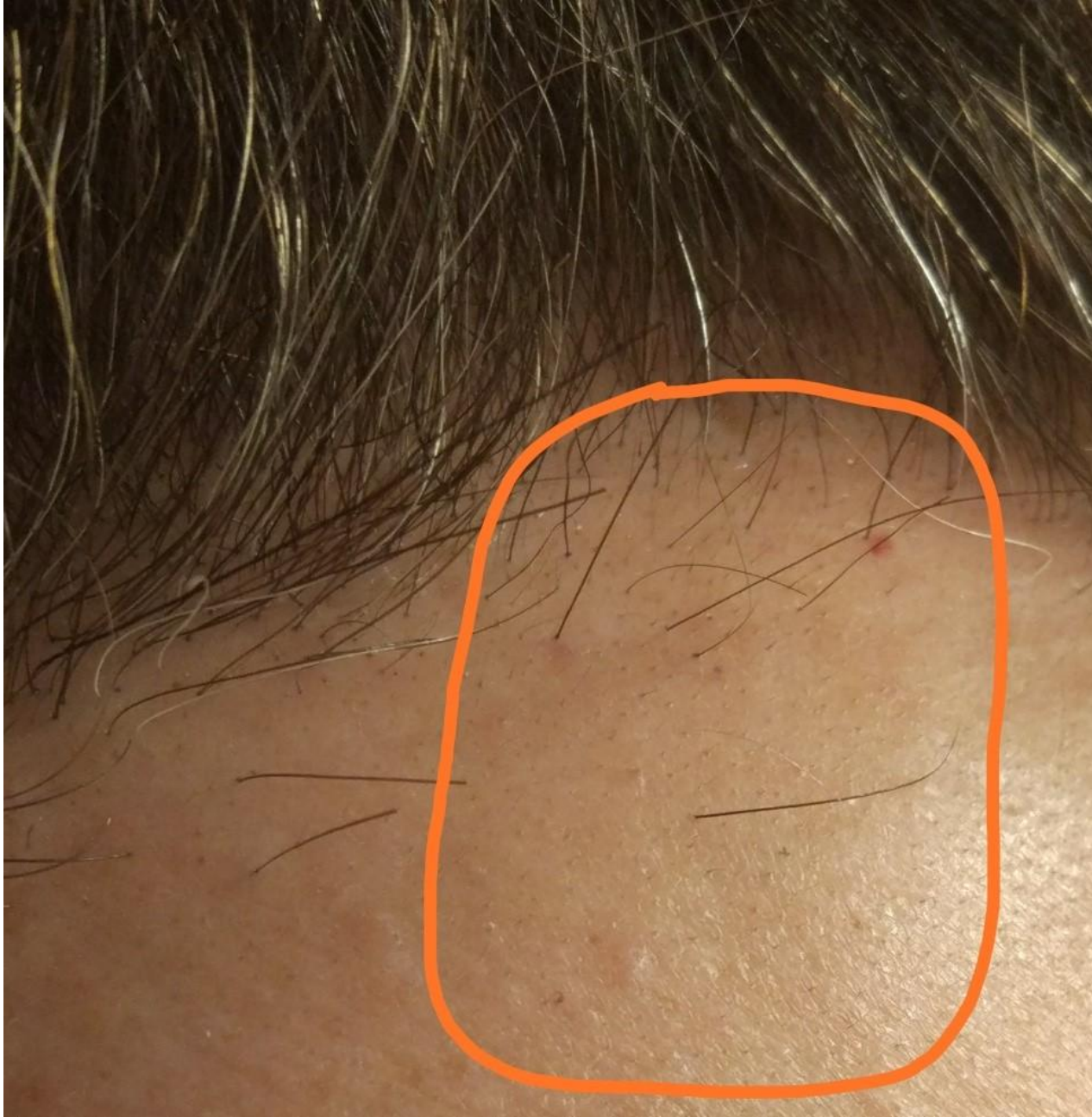

Zoom della foto
precedente a 60 gg

Proxy

età:41



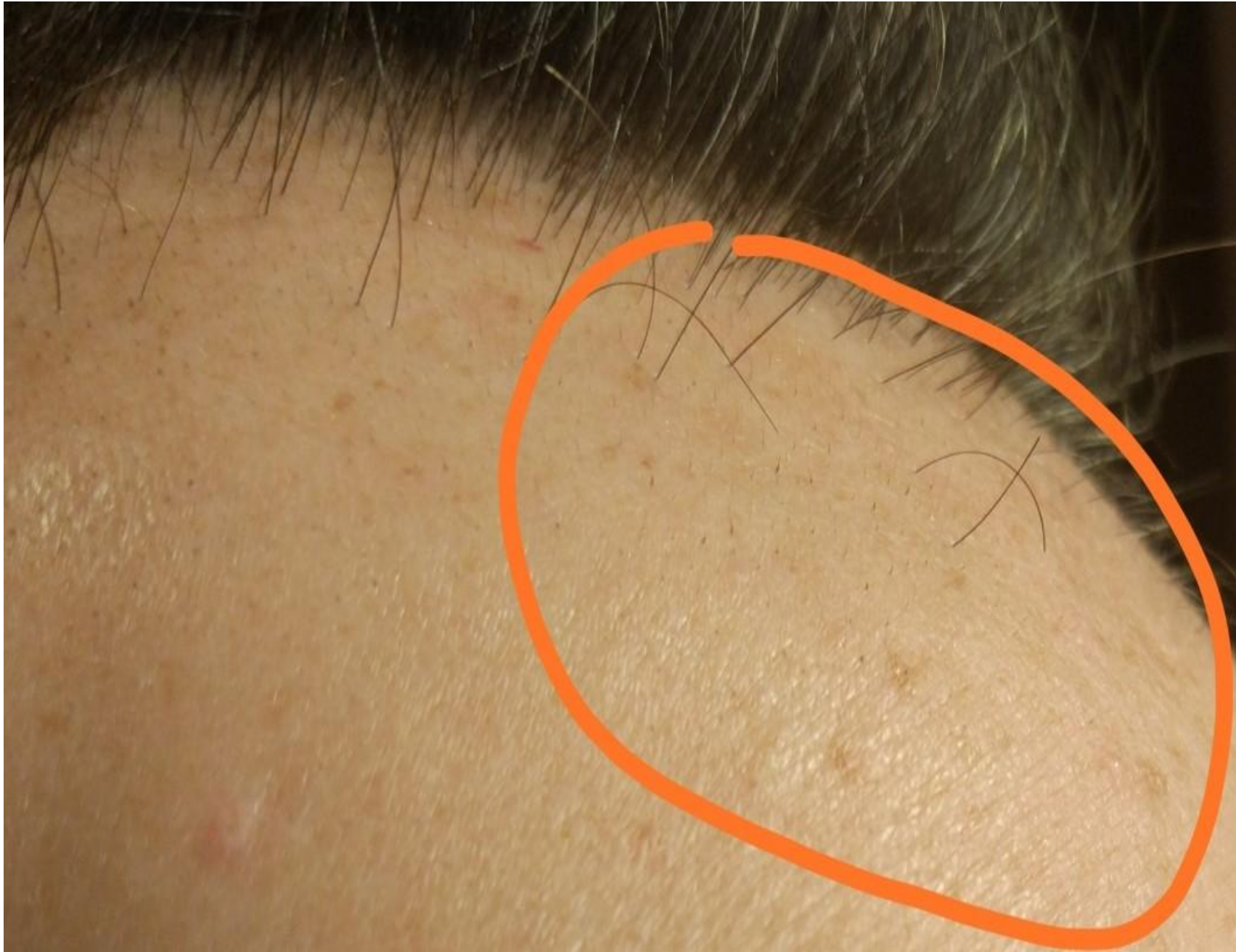

Zoom

60 gg

Zoom
60 gg





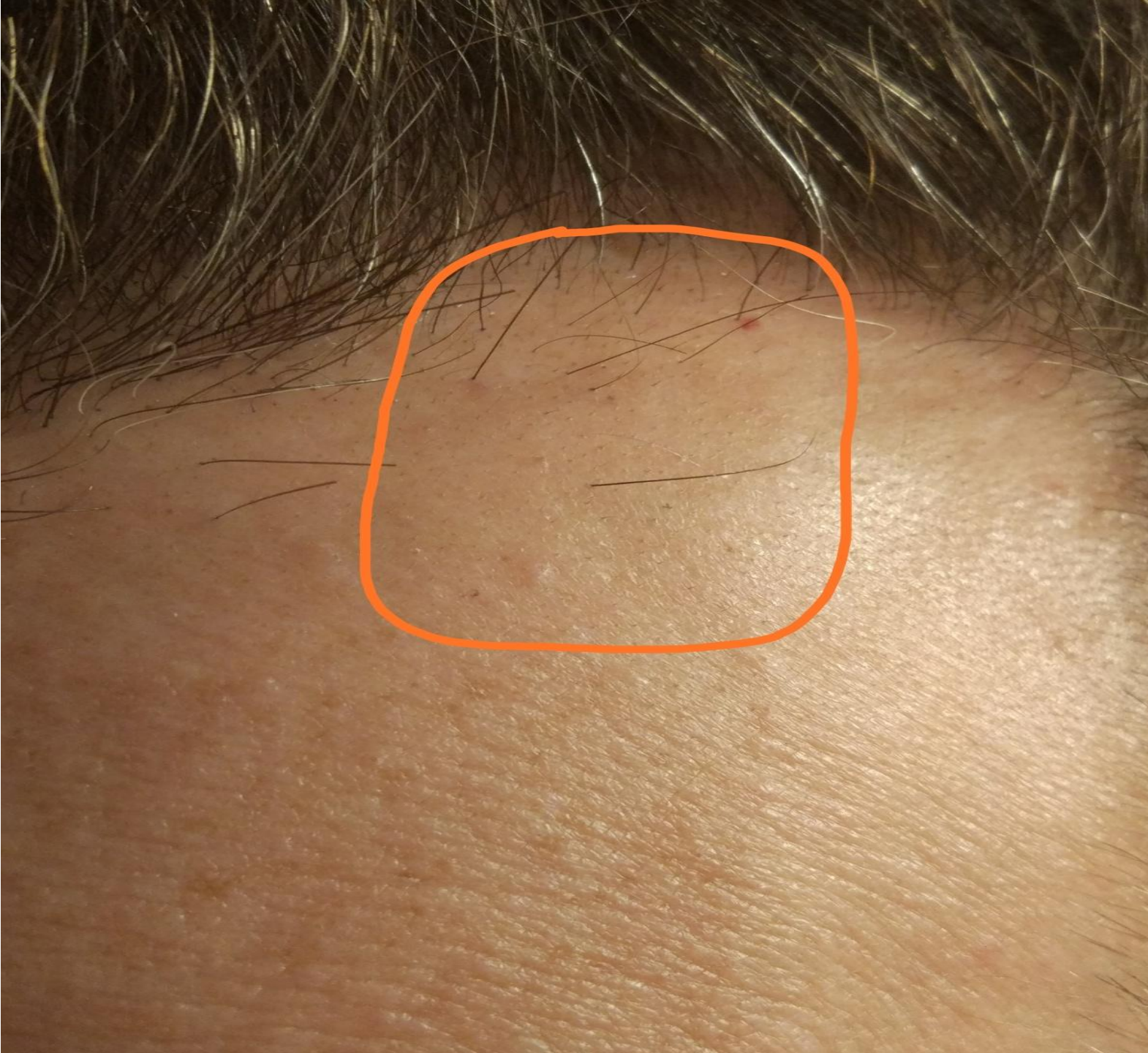

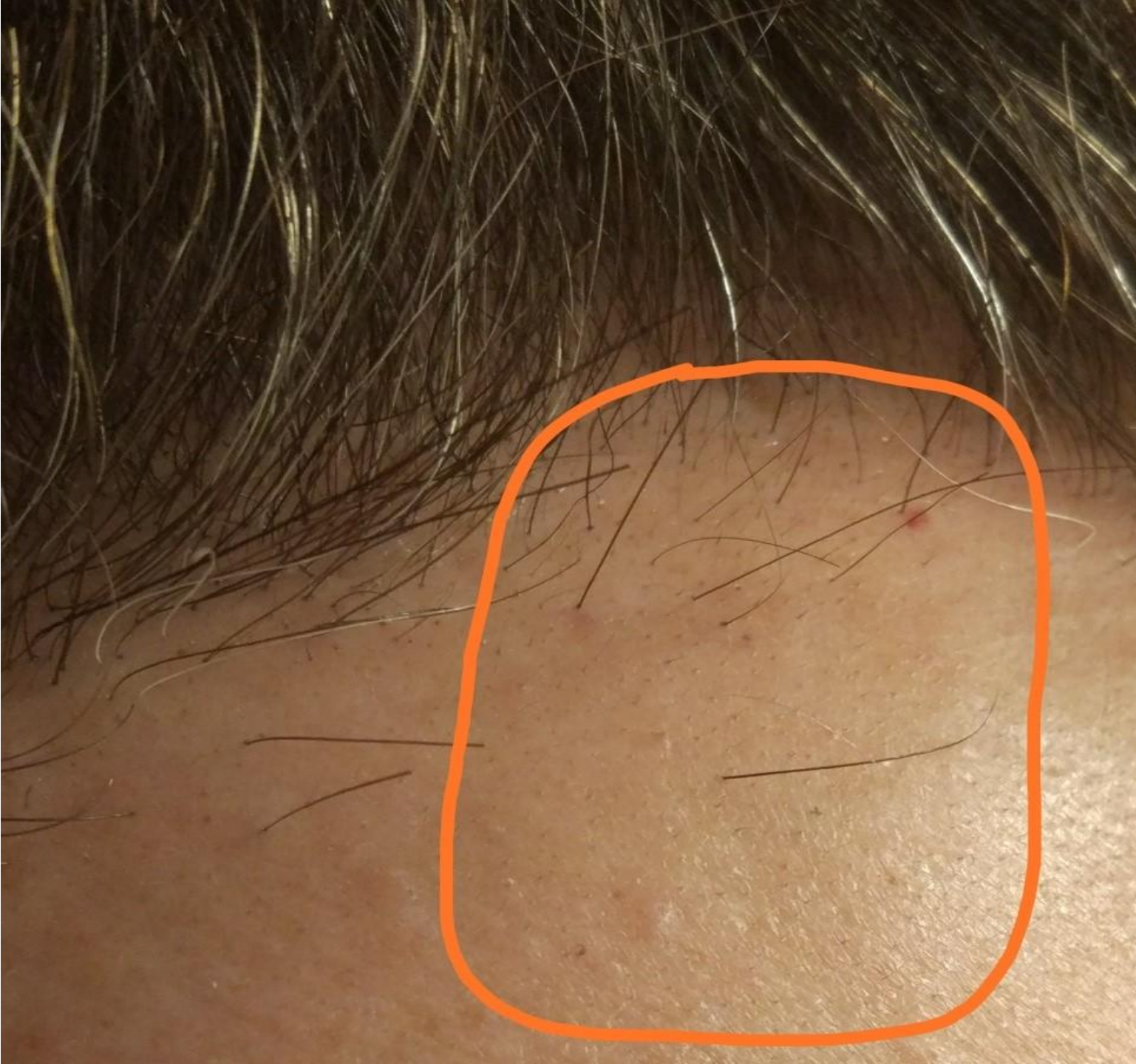

Zoom
60 gg

Zoom
60 gg



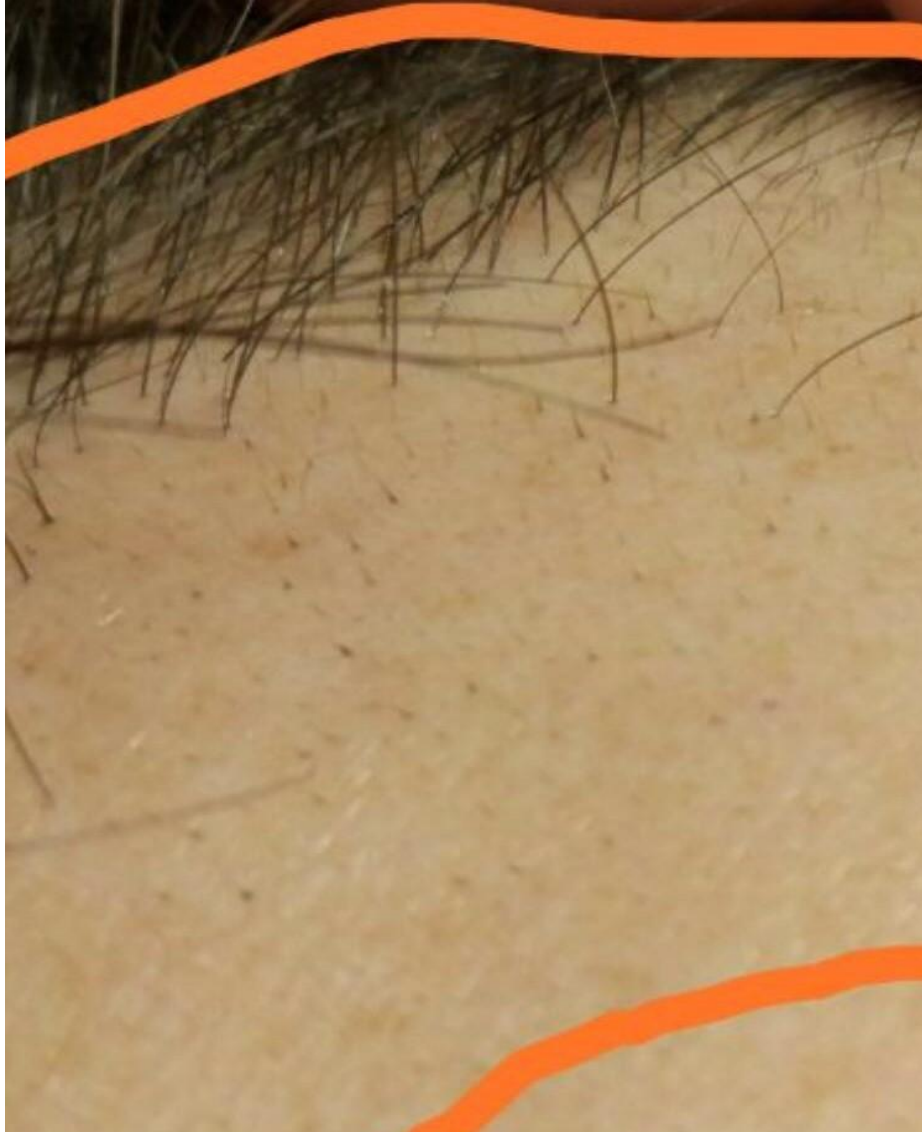

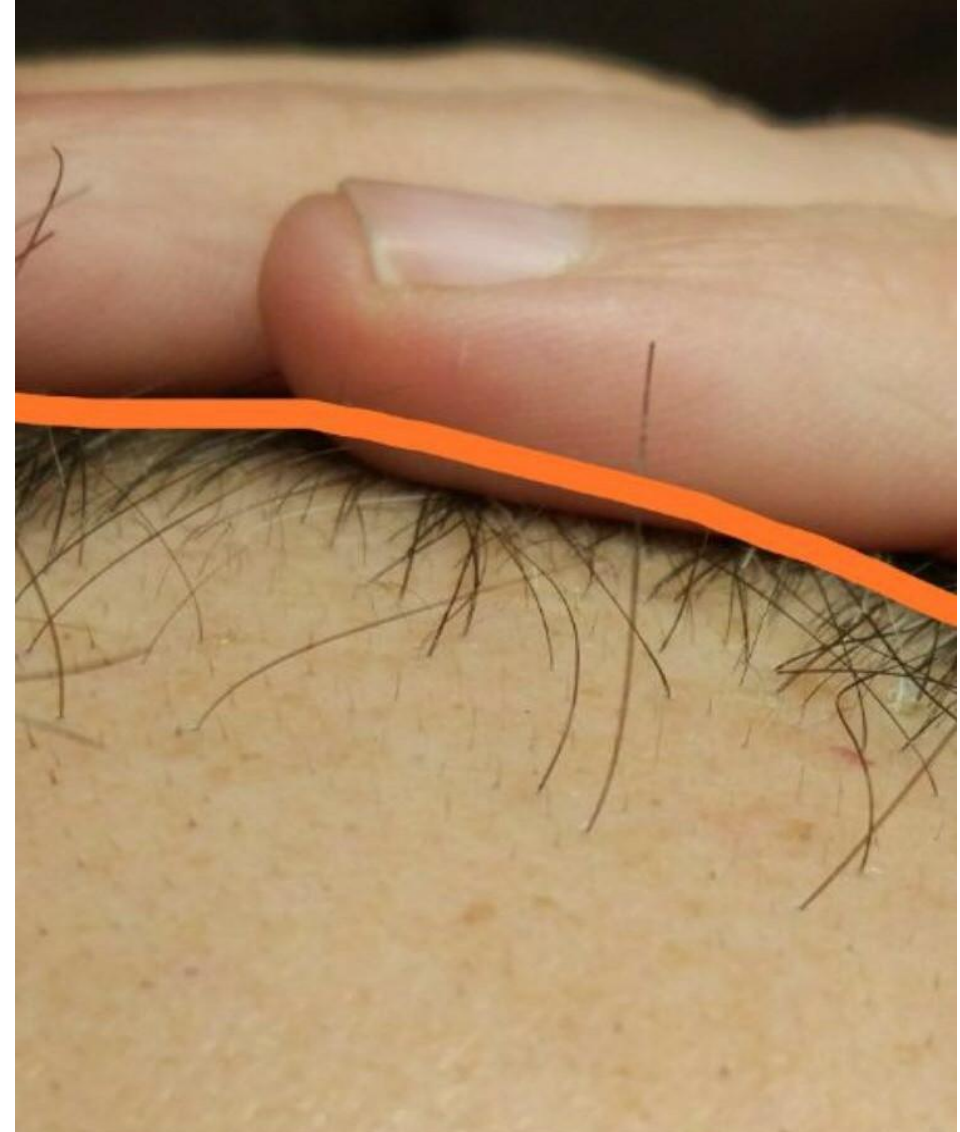

Proxy

età:41

T90





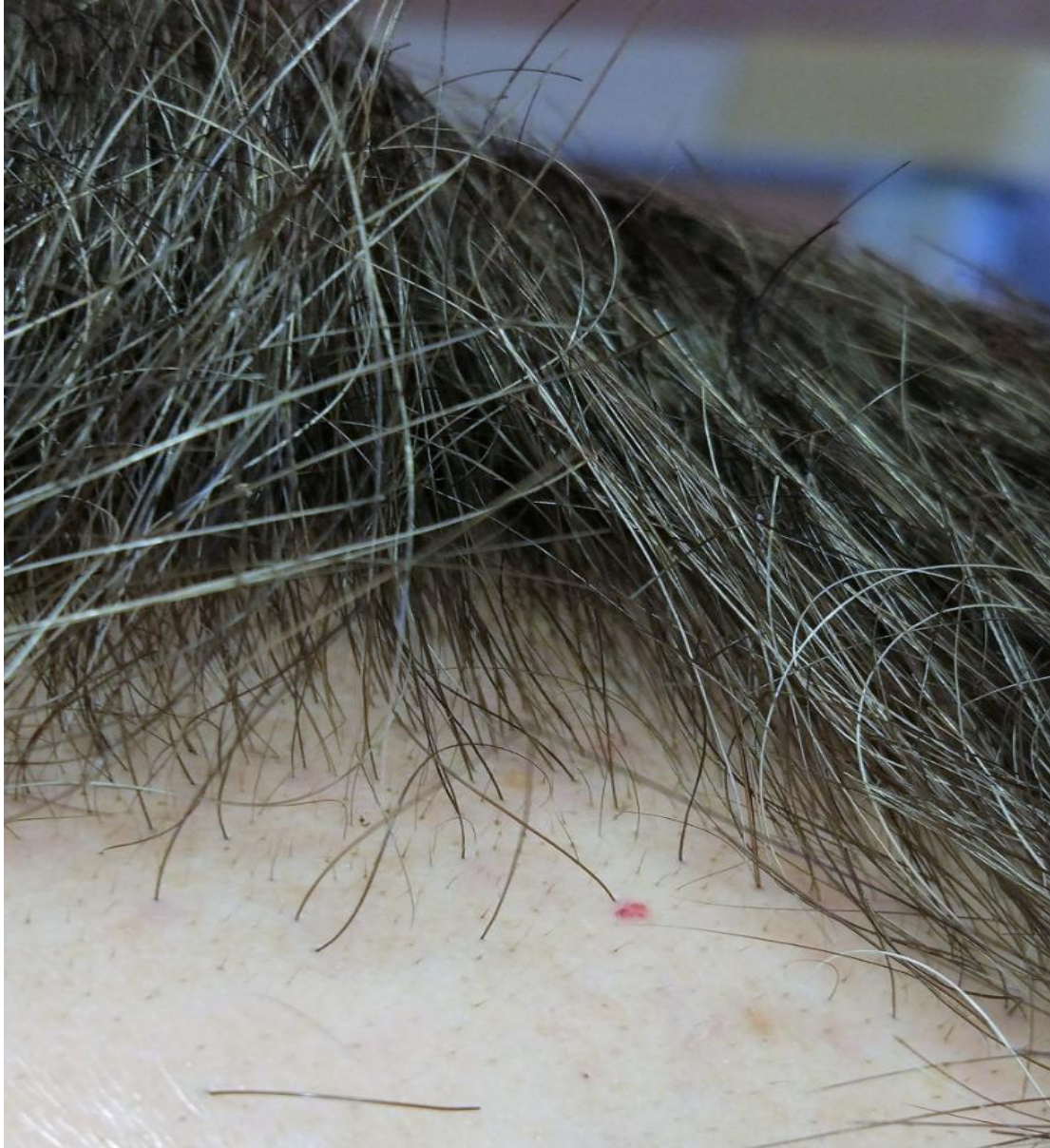

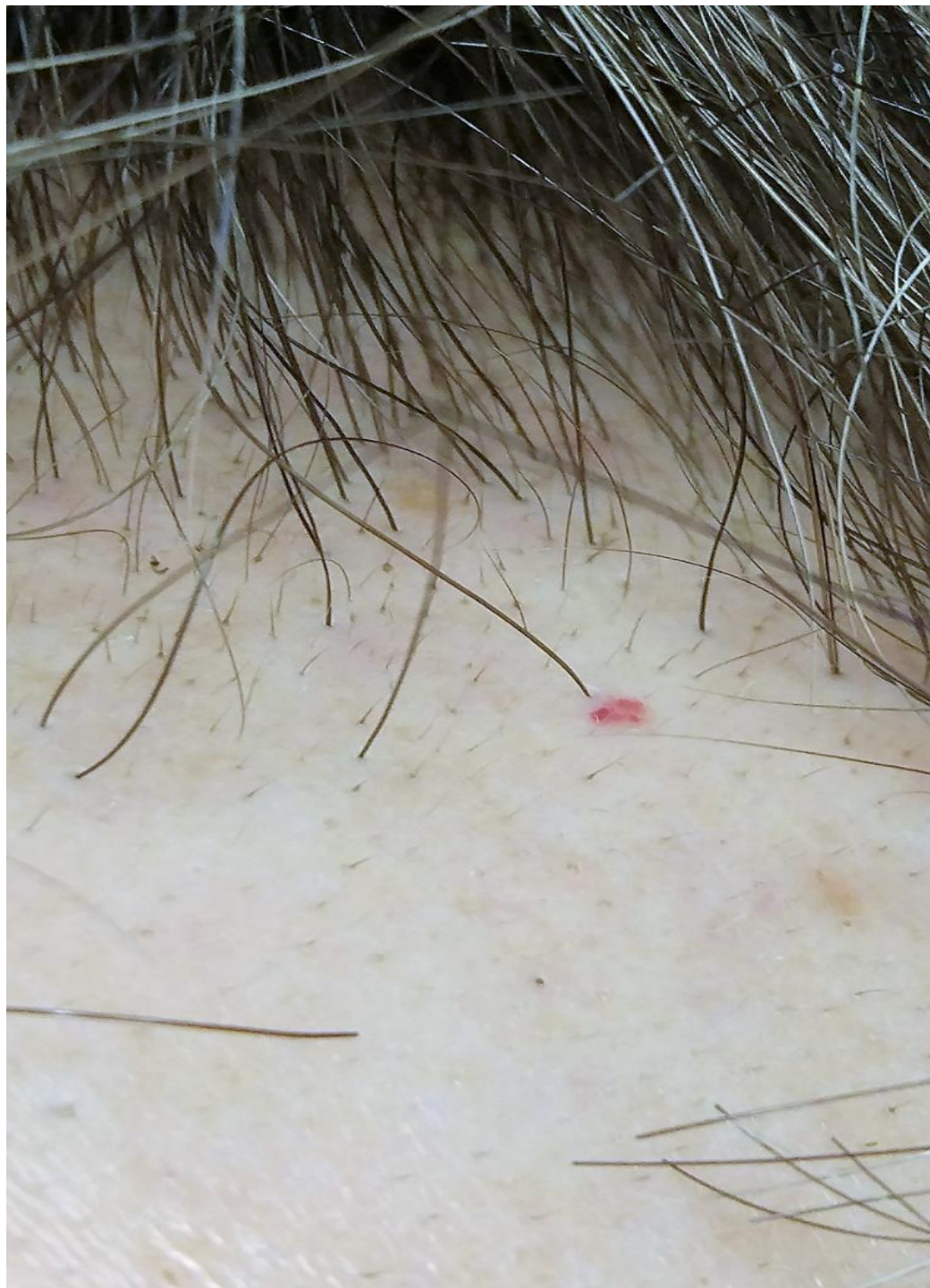

Proxy

età:41

Zoom

foto precedente

90gg

Proxy
età:41
Tempia dx

T0



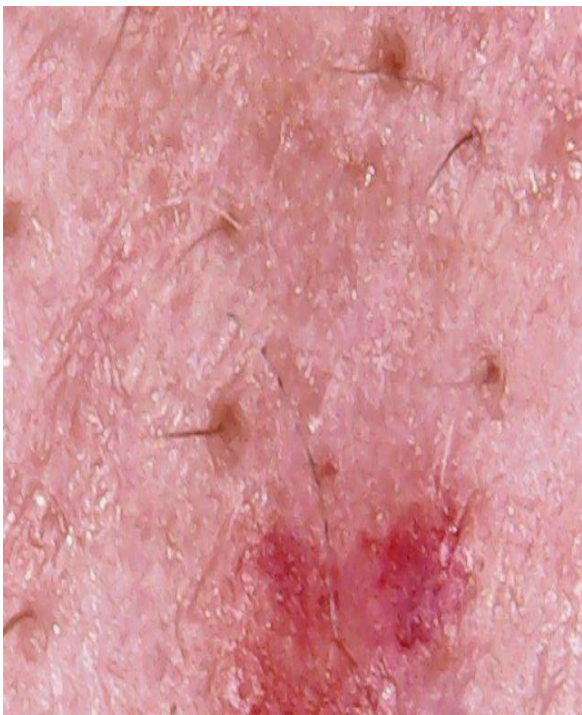

T40



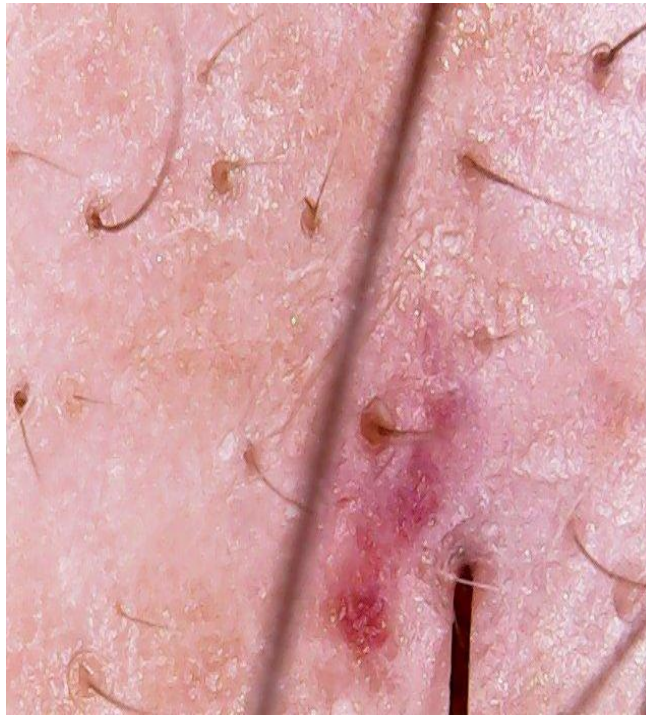

T55



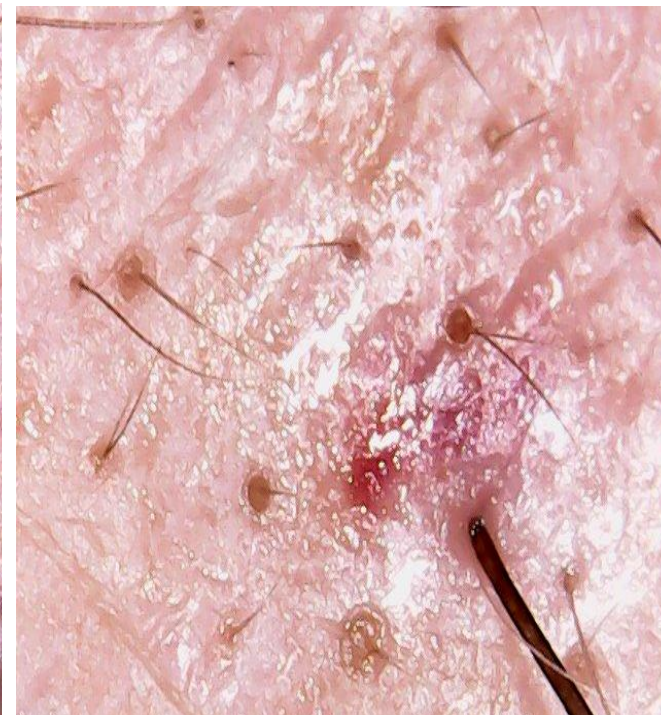

Proxy

Foto random della testa per evidenziare nuovi piccoli capelli



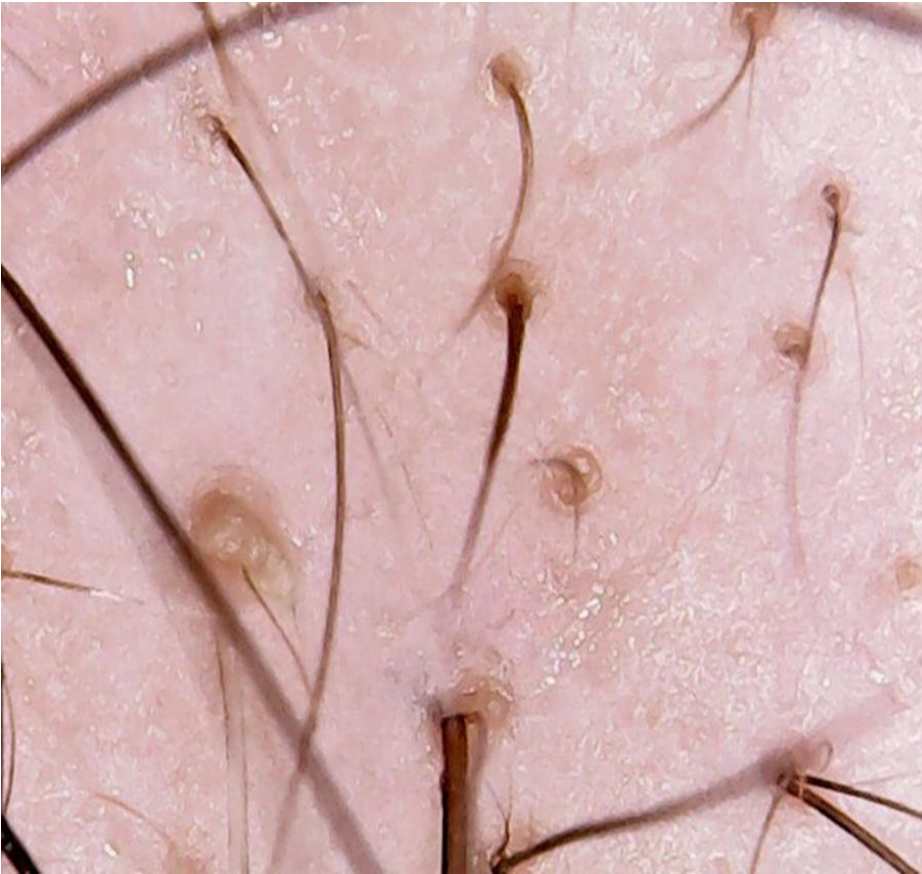

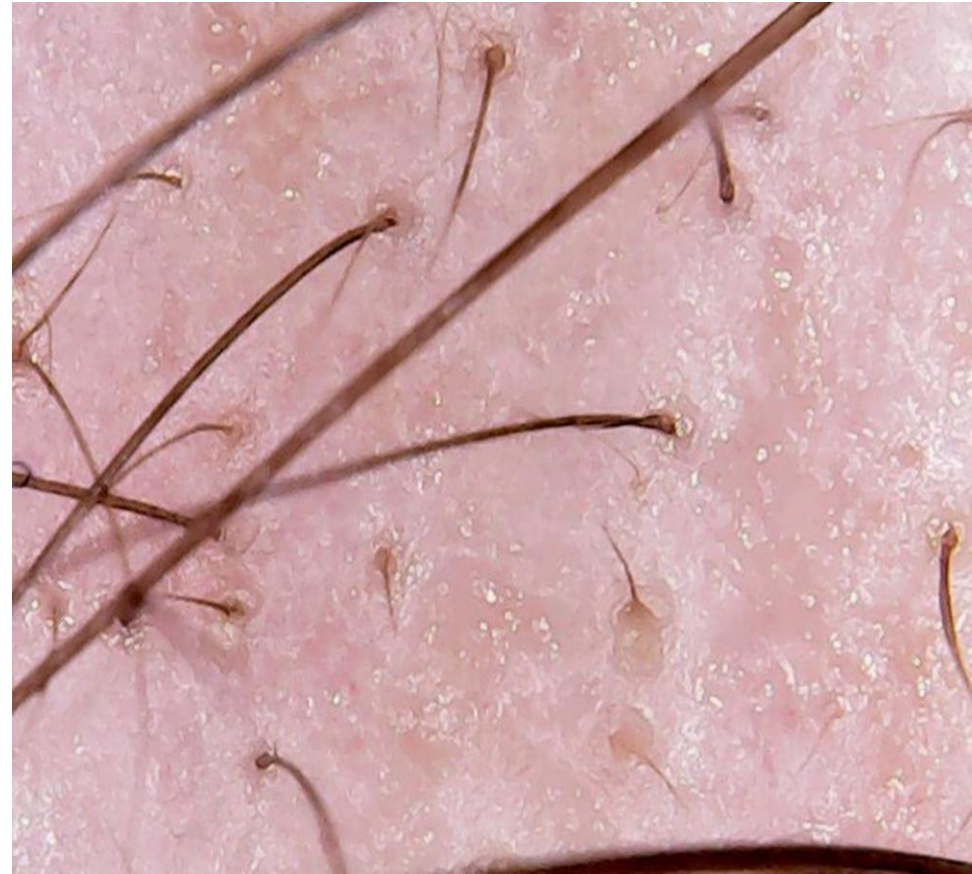

Proxy

Foto random della testa per evidenziare
nuovi piccoli capelli



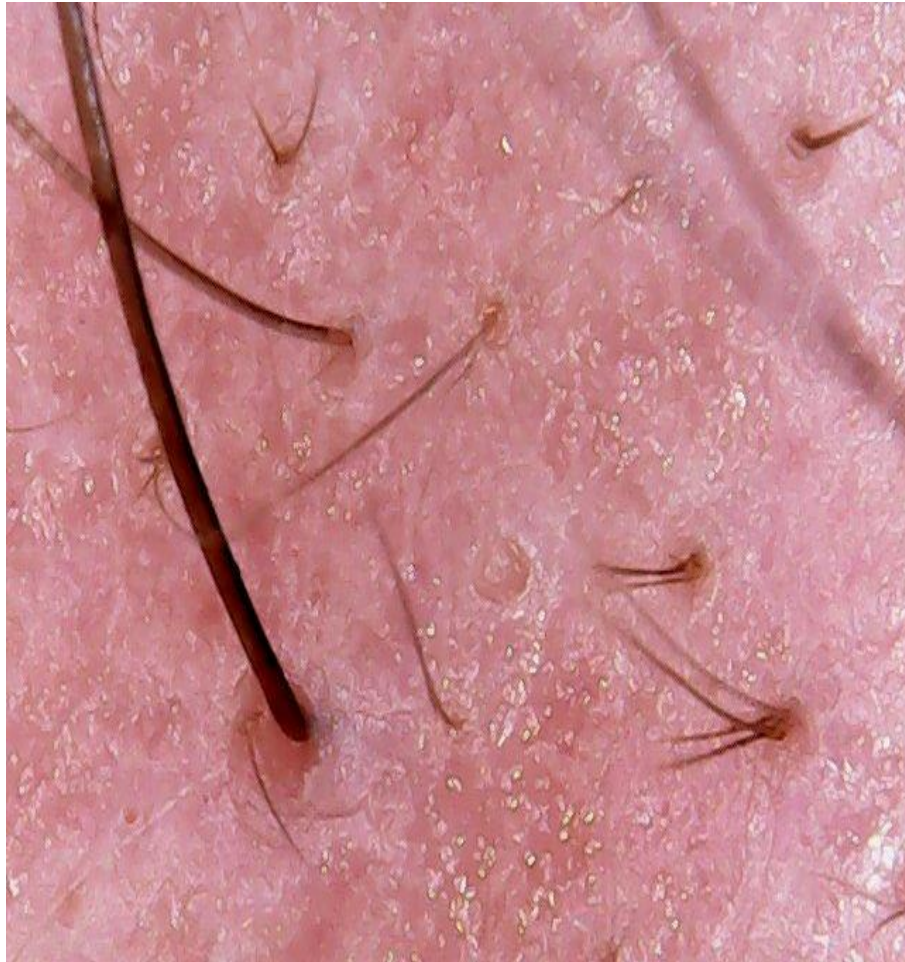

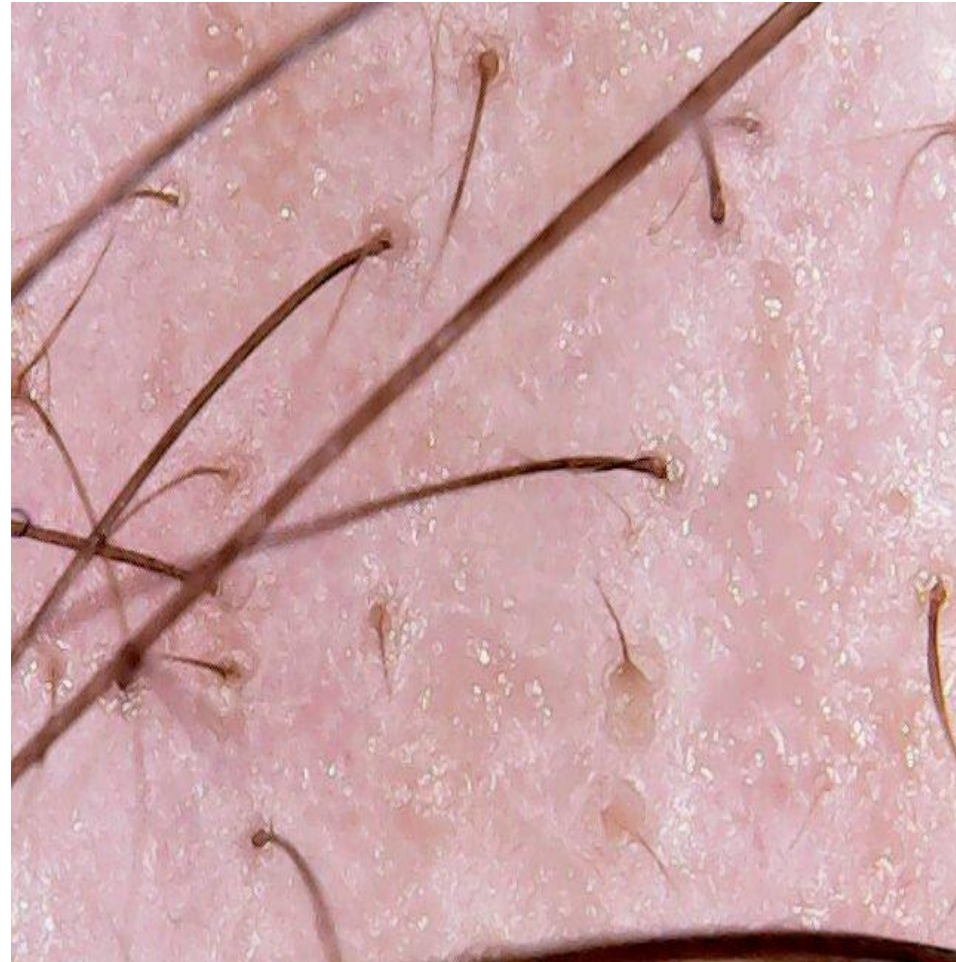

Proxy

Foto random della testa per evidenziare nuovi piccoli capelli dopo 50 giorni di cura.



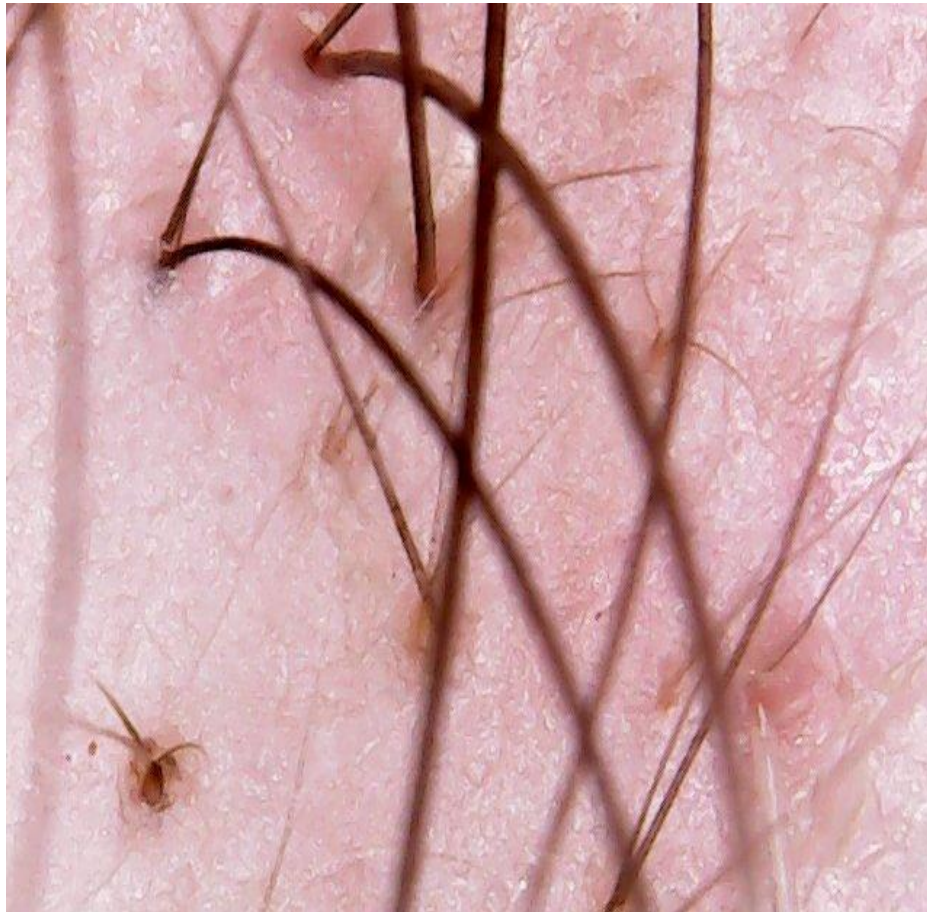

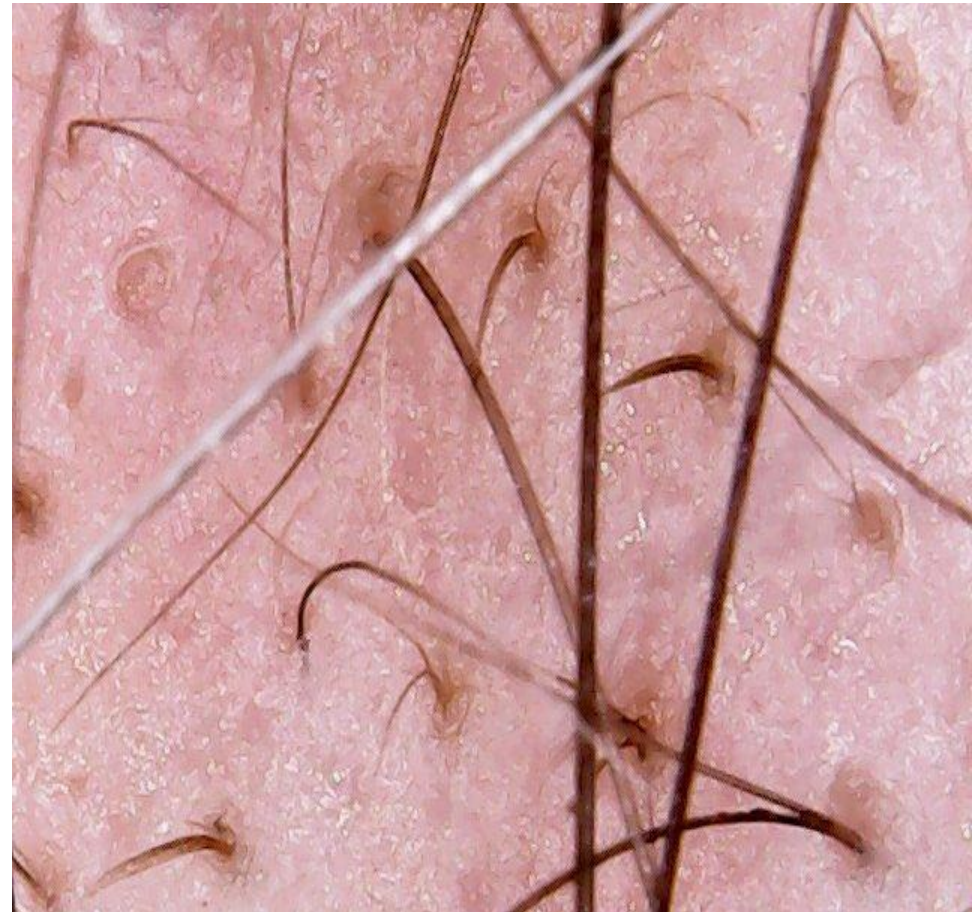

Emerson

Età:31

Lozione con Minox base 5% + Lozione con Progesterone 1%
e 17Alfa Estradiolo 0,025% + cura sistemica con olio di cocco,
semi di zucca, vit. D3

T0



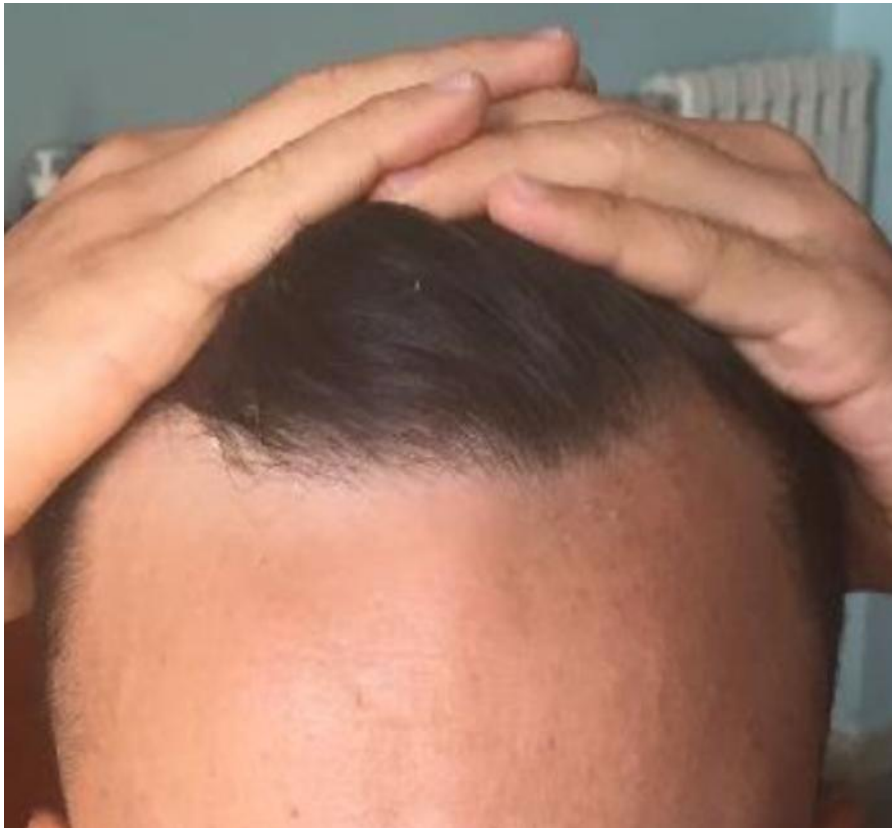

T30



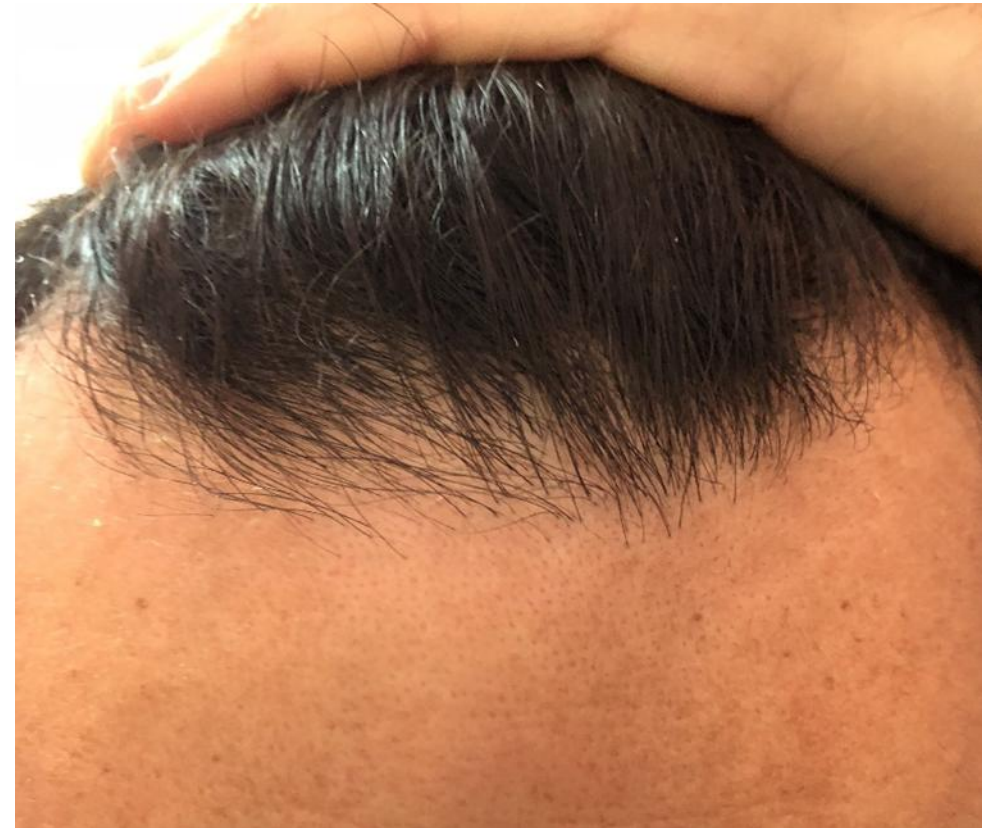

Emerson

Età:31

Lozione con Minox base 5% + Lozione con Progesterone 1%
e 17Alfa Estradiolo 0,025% + cura sistemica con olio di cocco,
semi di zucca, vit. D3

T30



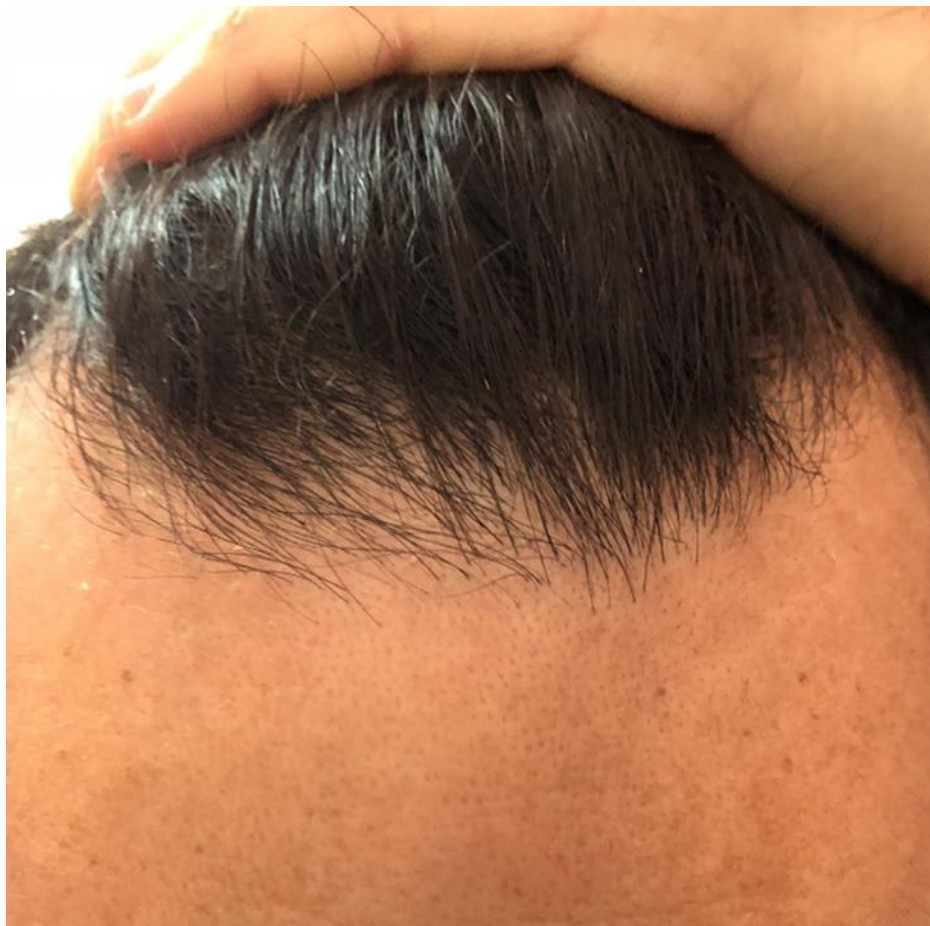

T60



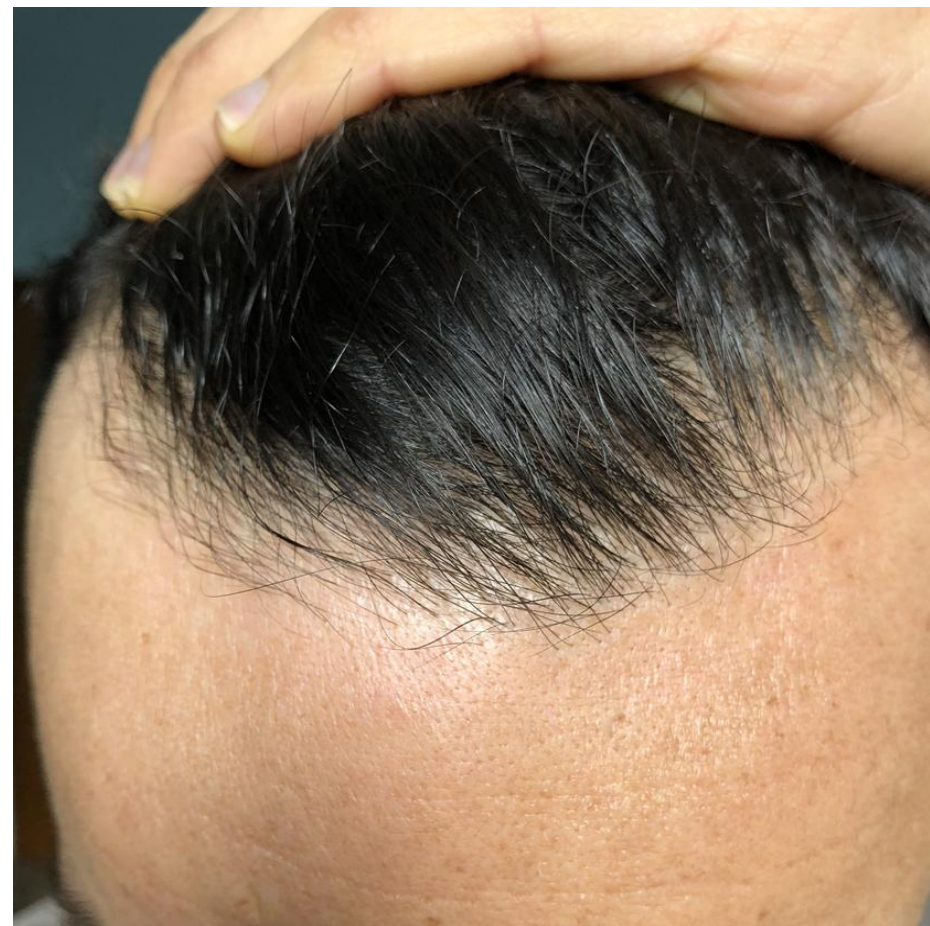

Emerson

Età:31

Lozione con Minox base 5% + Lozione con Progesterone 1%
e 17Alfa Estradiolo 0,025% + cura sistemica con olio di cocco,
semi di zucca, vit. D3

T0



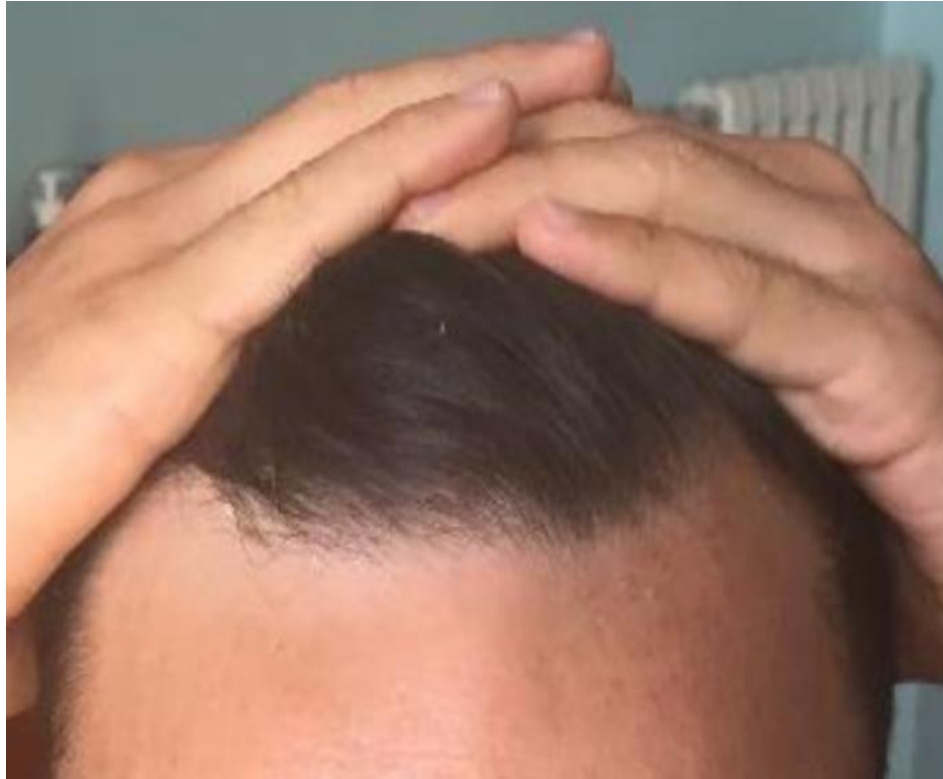

T60



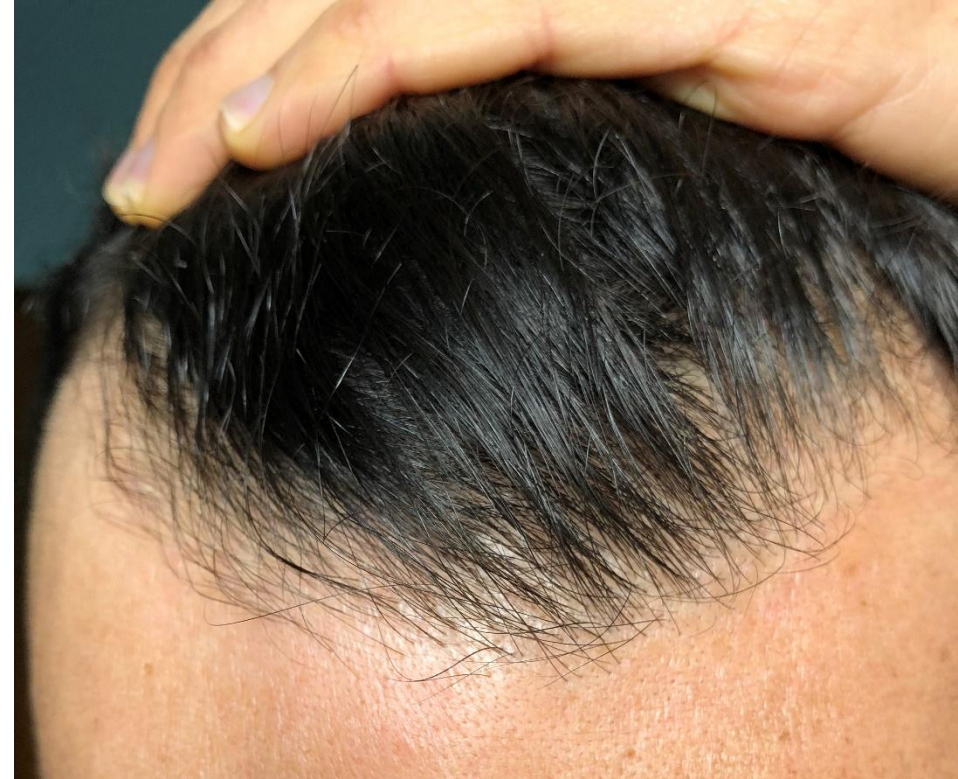

Emerson

Età:31

Lozione con Minox base 5% + Lozione con Progesterone 1%
e 17Alfa Estradiolo 0,025% + cura sistemica con olio di cocco,
semi di zucca, vit. D3

T0



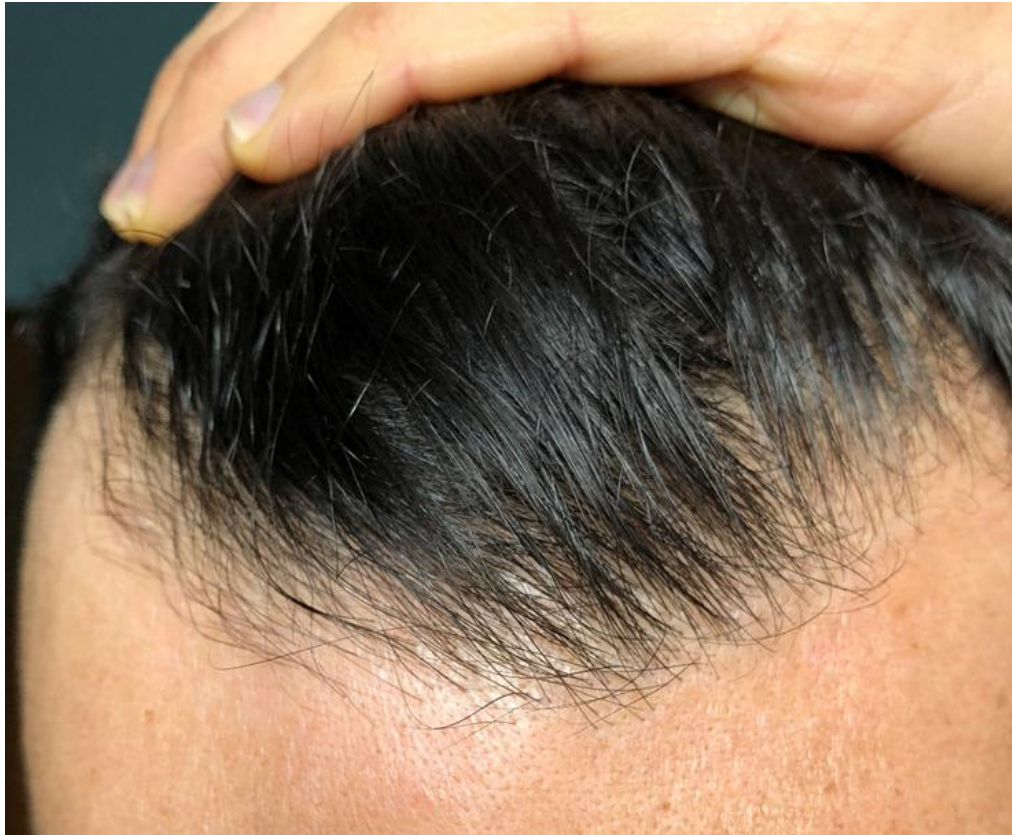

T90



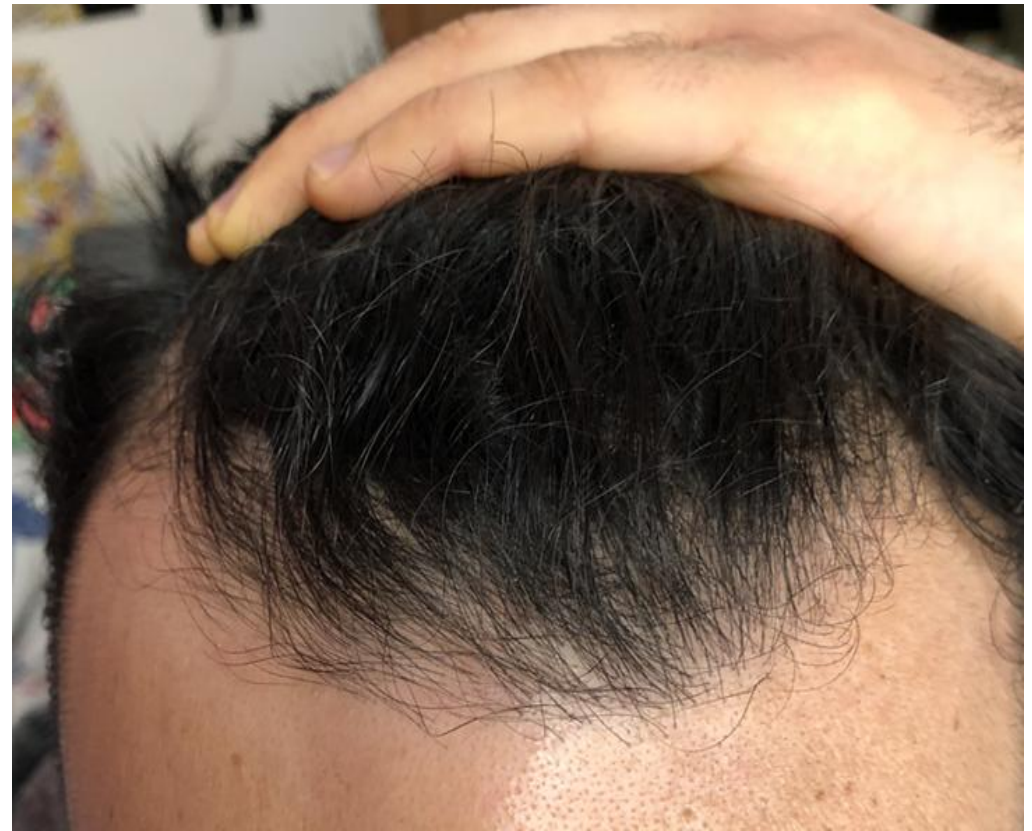

T0



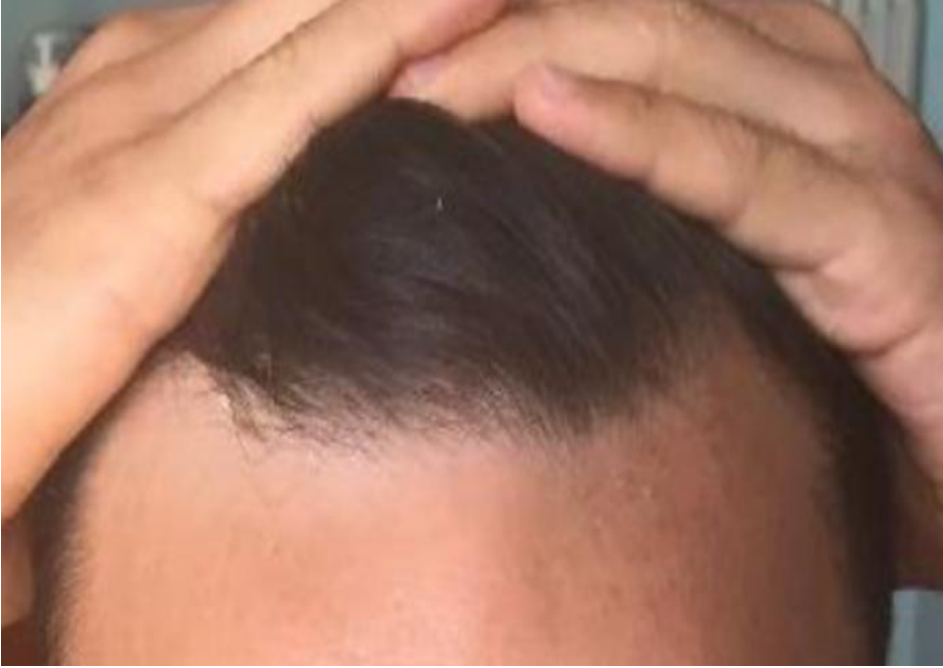

T30



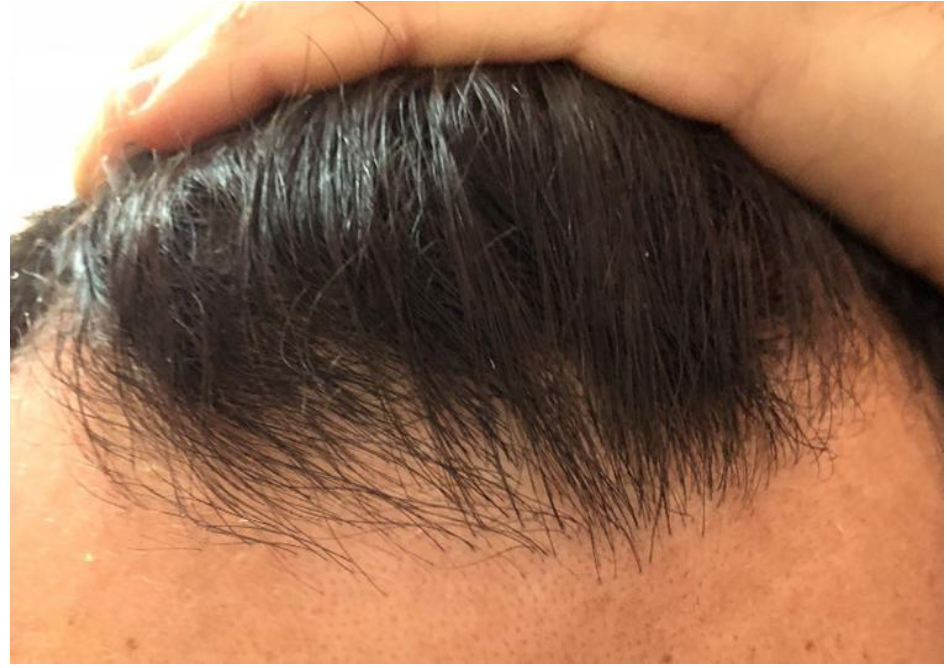

T60



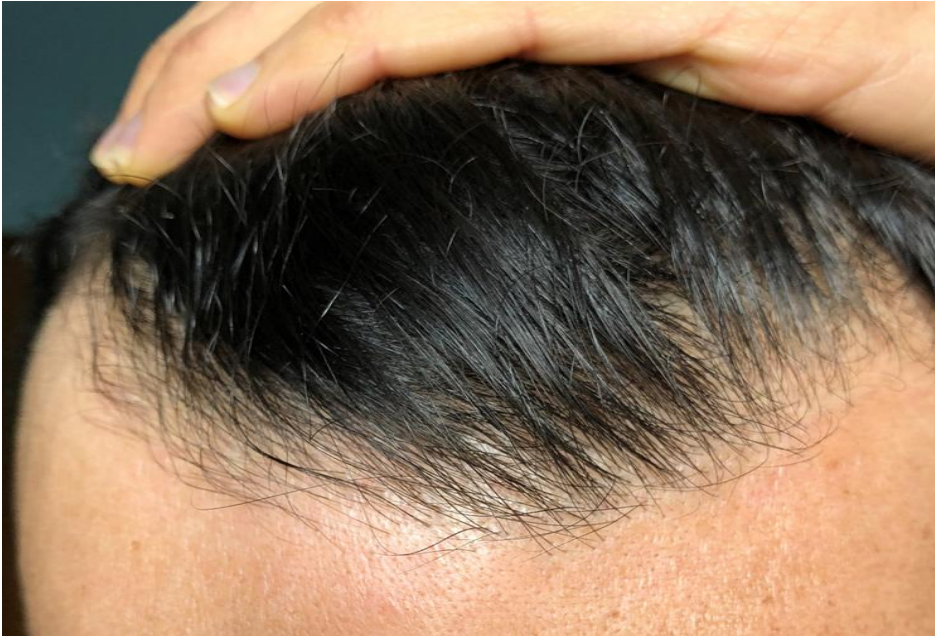

T90



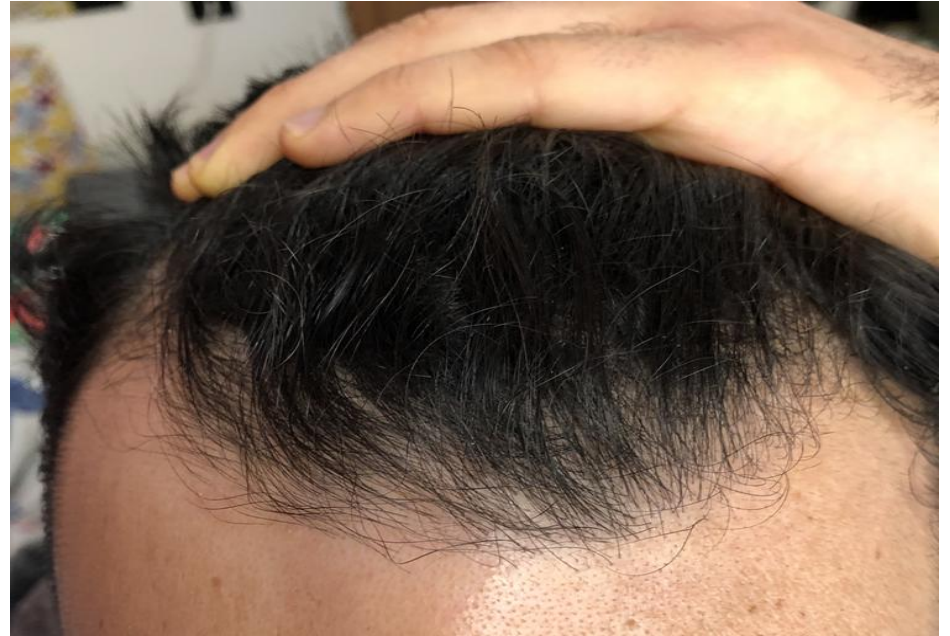

Emerson

Età:31

Lozione con Minox base 5% + Lozione con Progesterone 1%
e 17Alfa Estradiolo 0,025% + cura sistemica con olio di cocco,
semi di zucca, vit. D3



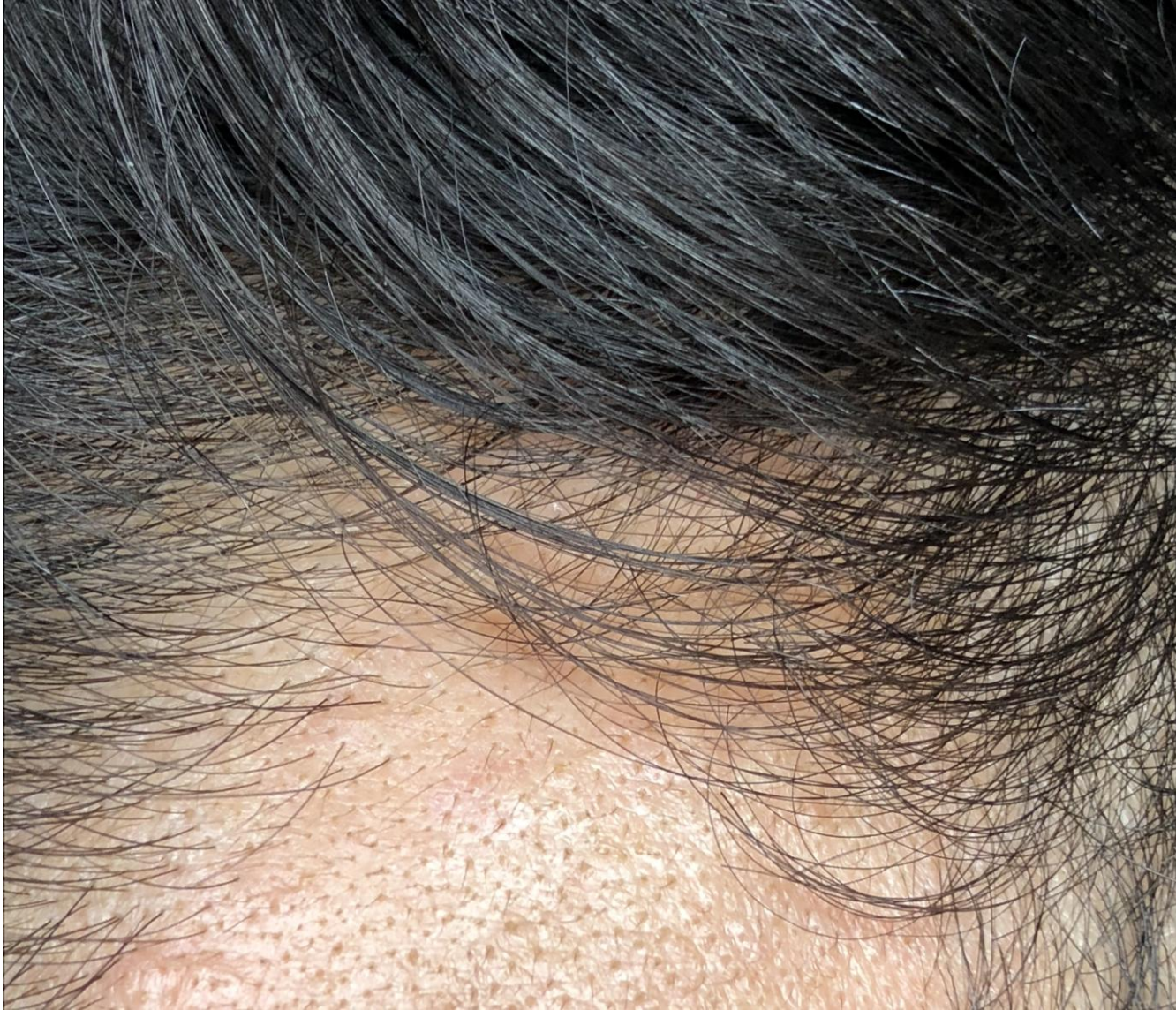

2 zoom in cui si
evincono chiaramente
dei "nuovi nati" stanziati
principalmente nella
zona tempie e
"sottobosco" tra i capelli
più sani

Emerson

Età:31

Lozione con Minox base 5% + Lozione con Progesterone 1%
e 17Alfa Estradiolo 0,025% + cura sistemica con olio di cocco,
semi di zucca, vit. D3



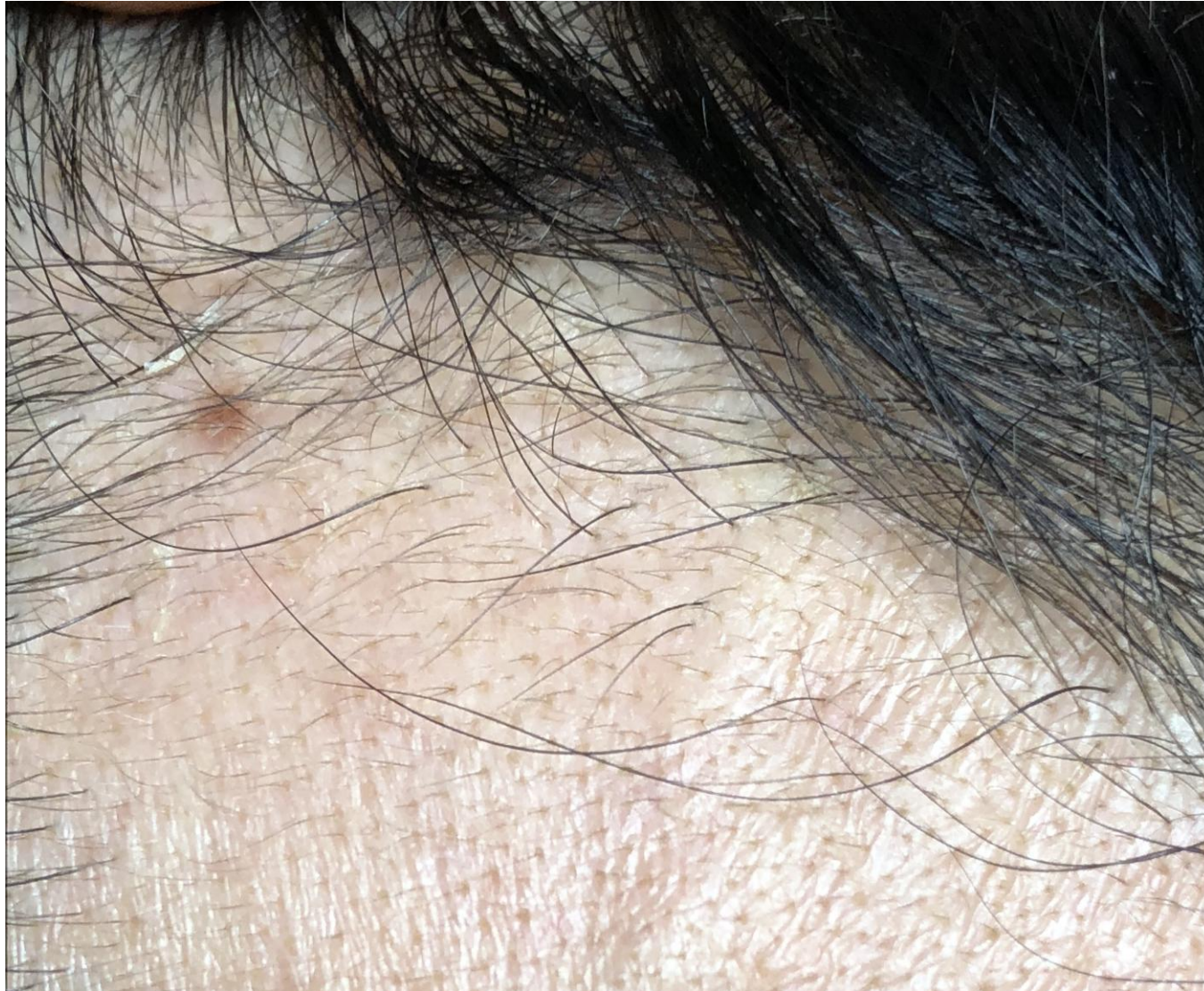

2 zoom in cui si
evincono chiaramente
dei "nuovi nati" stanziati
principalmente nella
zona tempie e
"sottobosco" tra i capelli
più sani

Emerson

Età:31

Lozione con Minox base 5% + Lozione con Progesterone 1%
e 17Alfa Estradiolo 0,025% + cura sistemica con olio di cocco,
semi di zucca, vit. D3



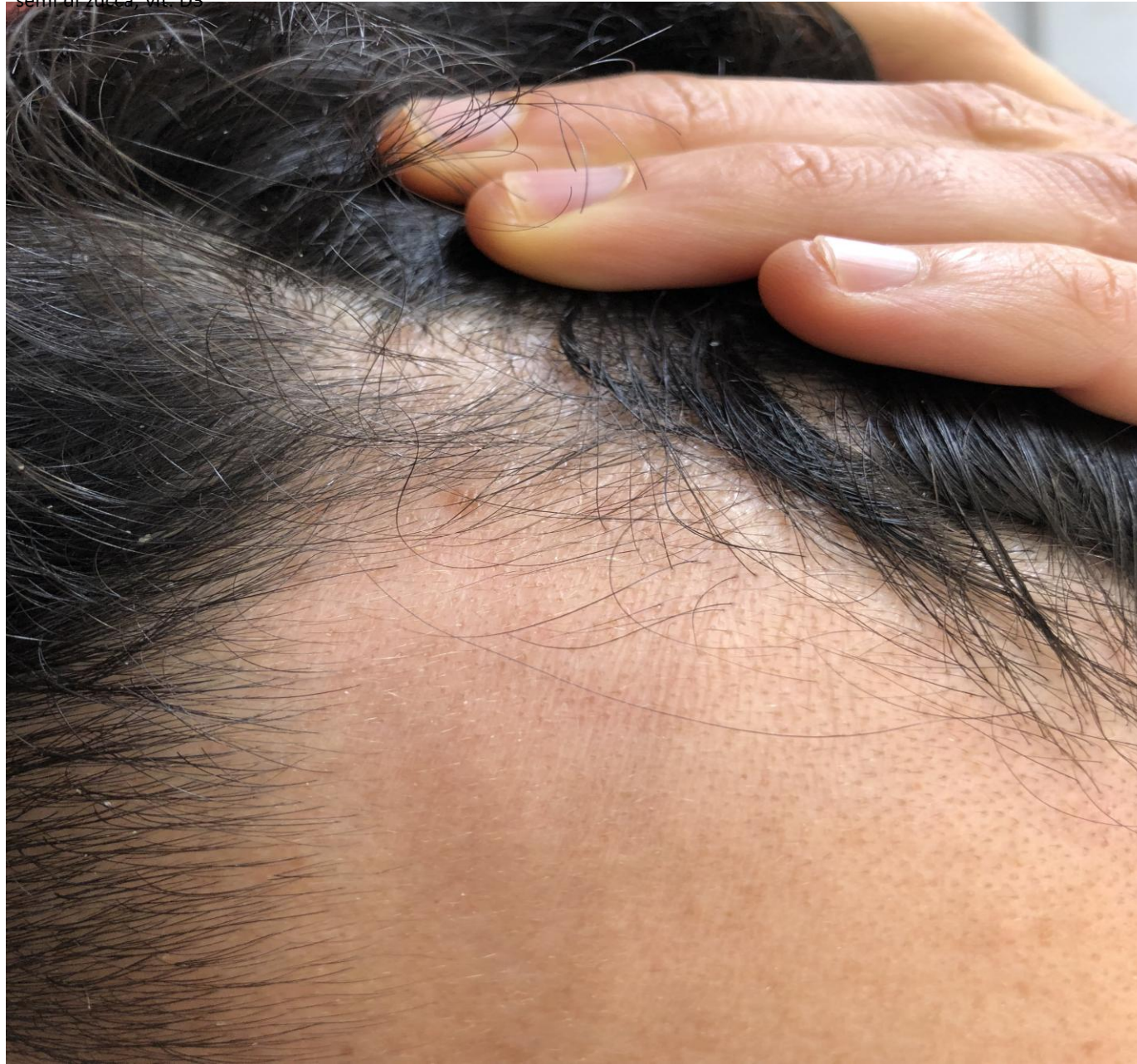

**Evoluzione tempia
destra 90 gg**



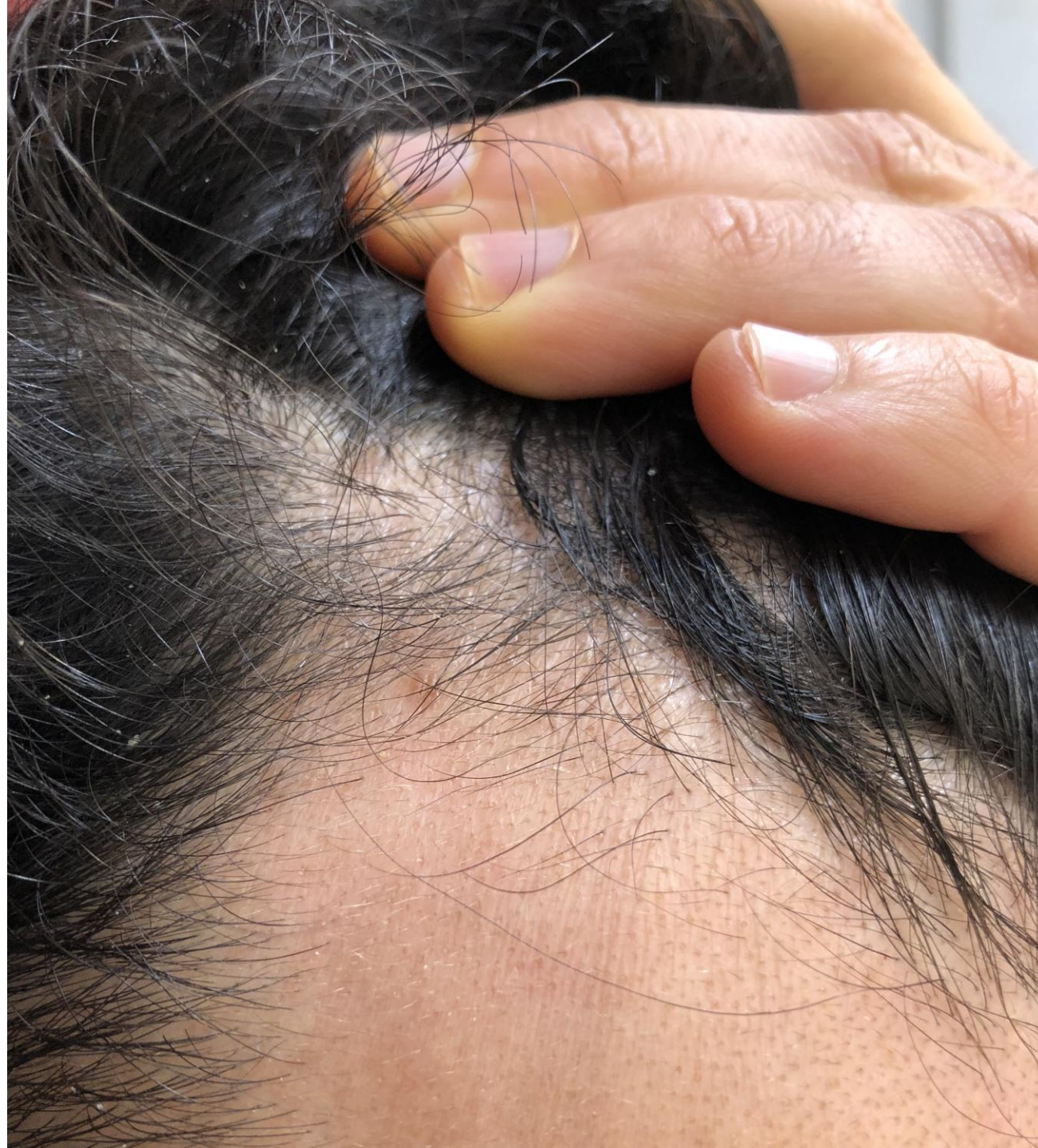

Emerson

Età:31

Lozione con Minox base 5% + Lozione con Progesterone 1%
e 17Alfa Estradiolo 0,025% + cura sistemica con olio di cocco,
semi di zucca, vit. D3

**Evoluzione tempia
destra 90 gg**

MARCO992

Età:29

Terapia: Nessuna

T0



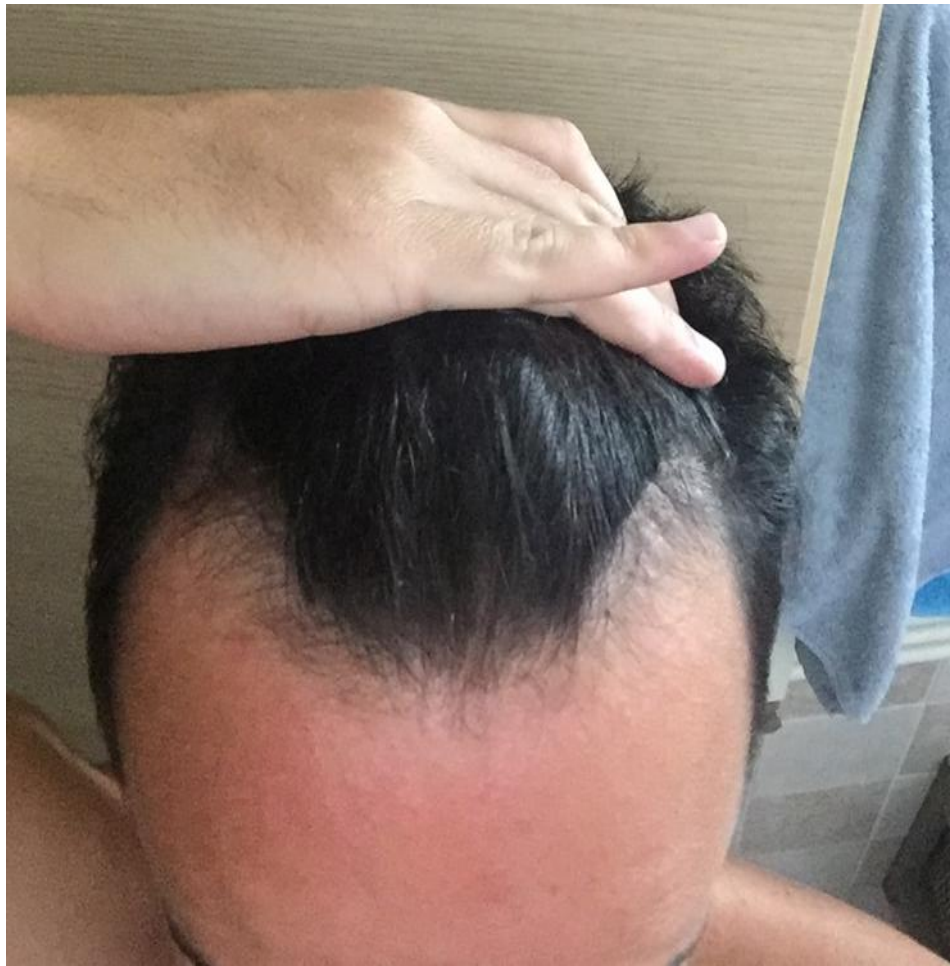

T30



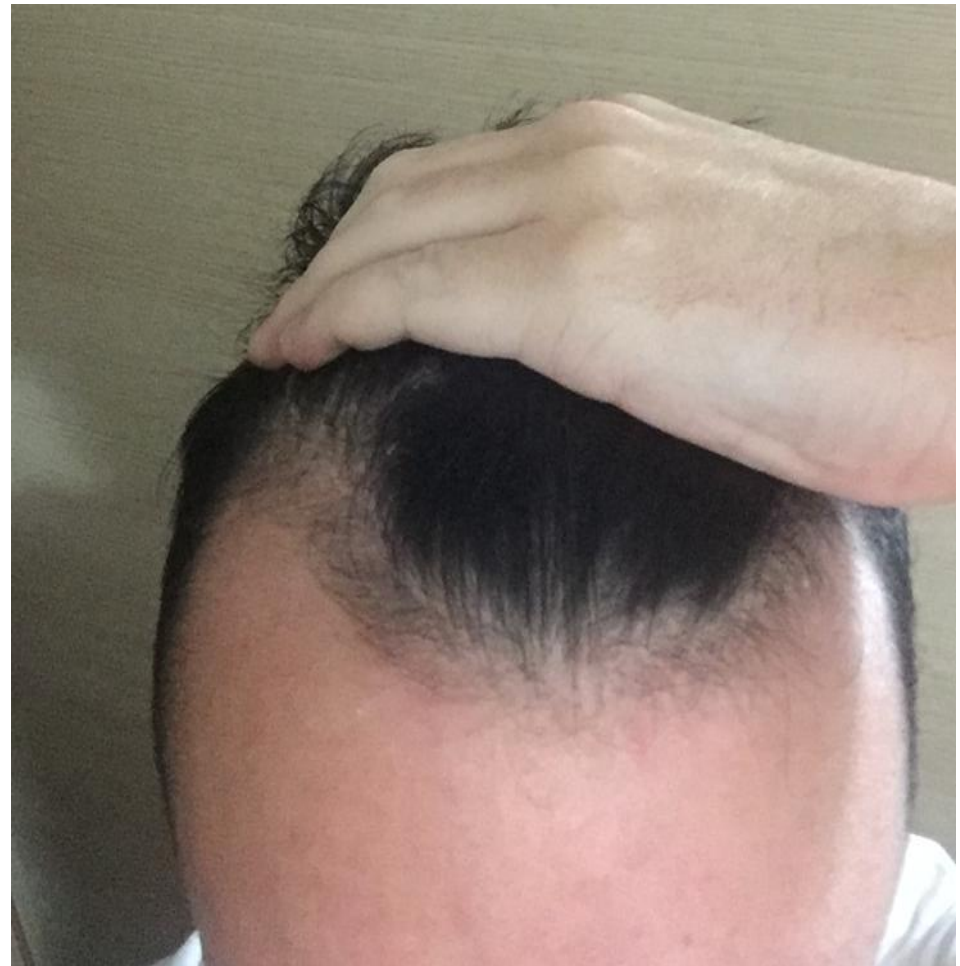

MARCO992
Età:29
Terapia: Nessuna

T0



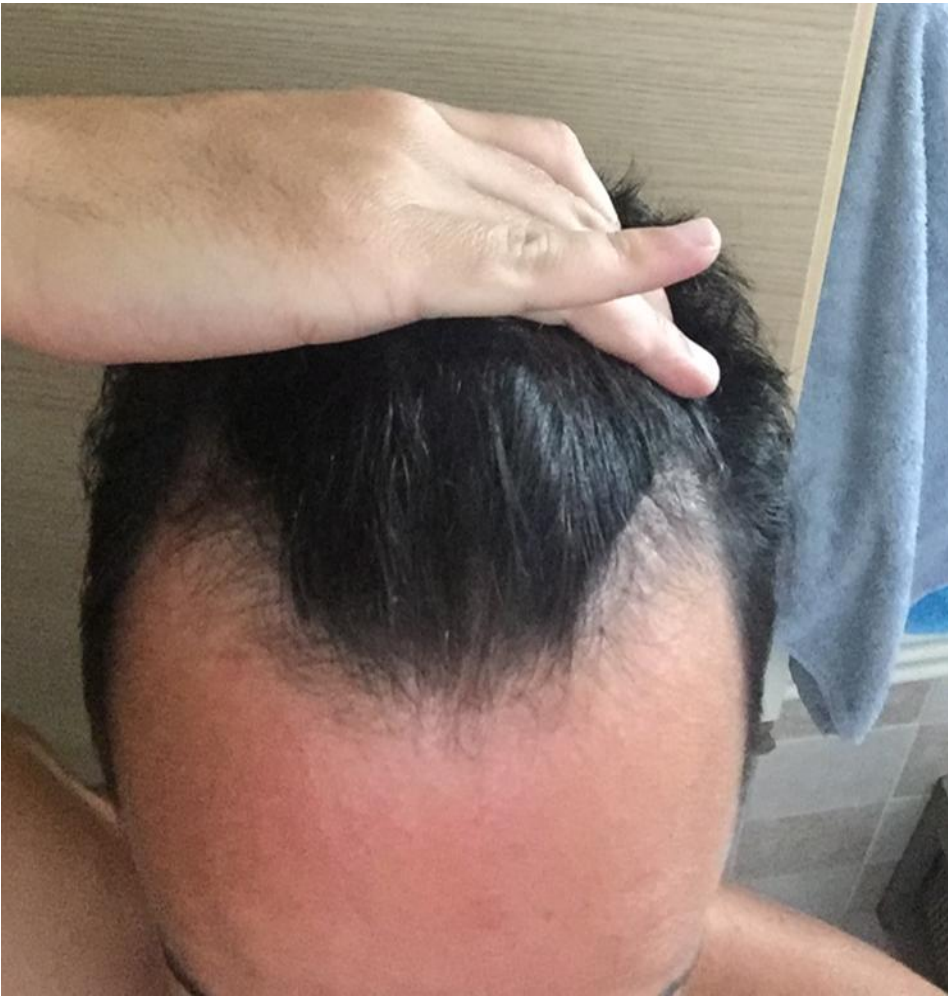

T60



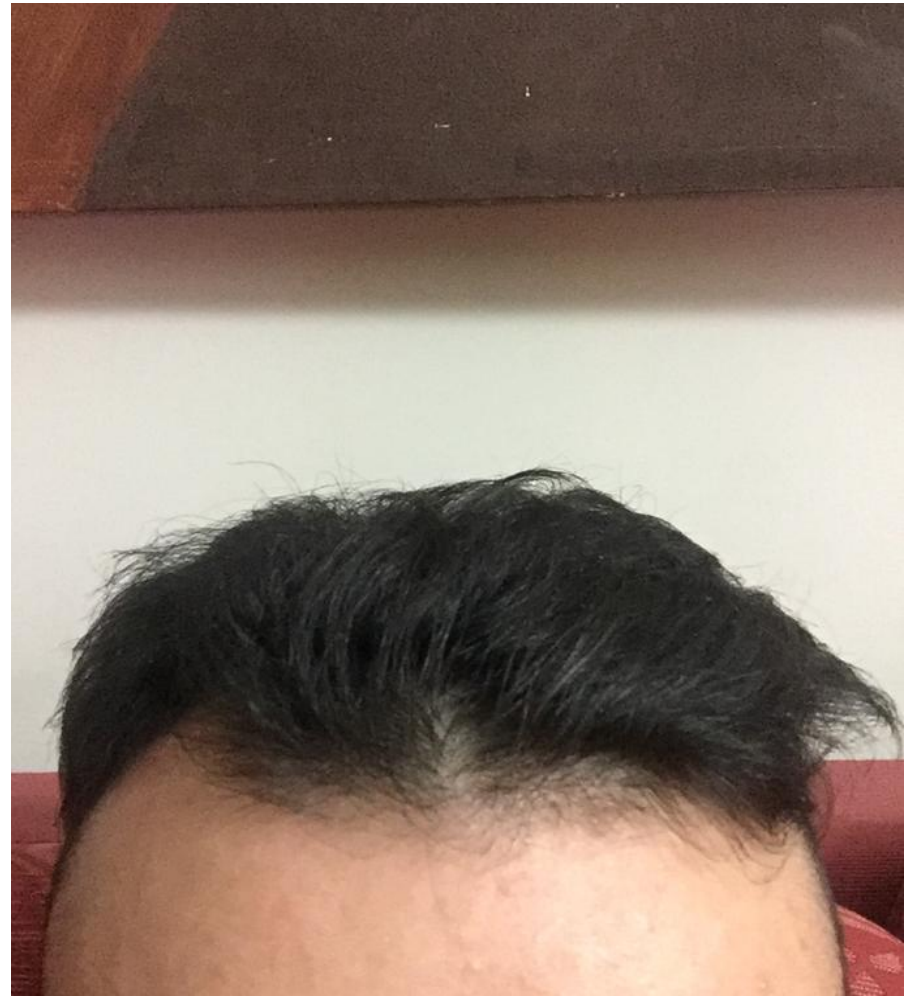

MARCO992

Età:29

Terapia: Nessuna

T0



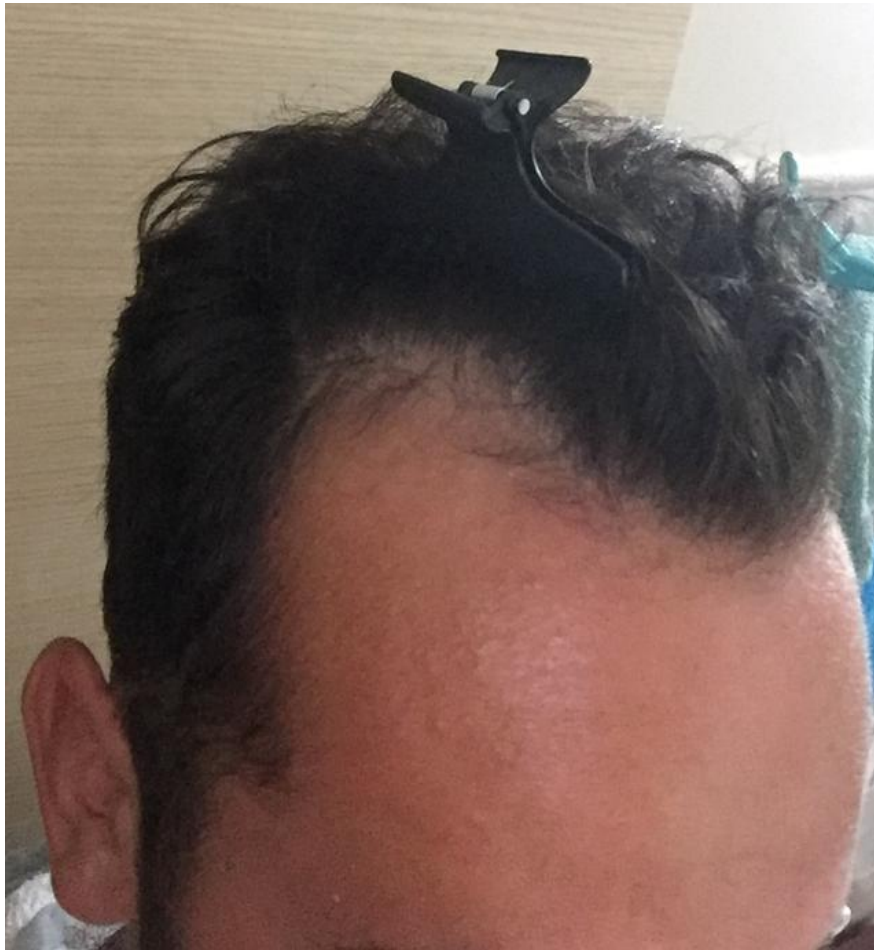

T30



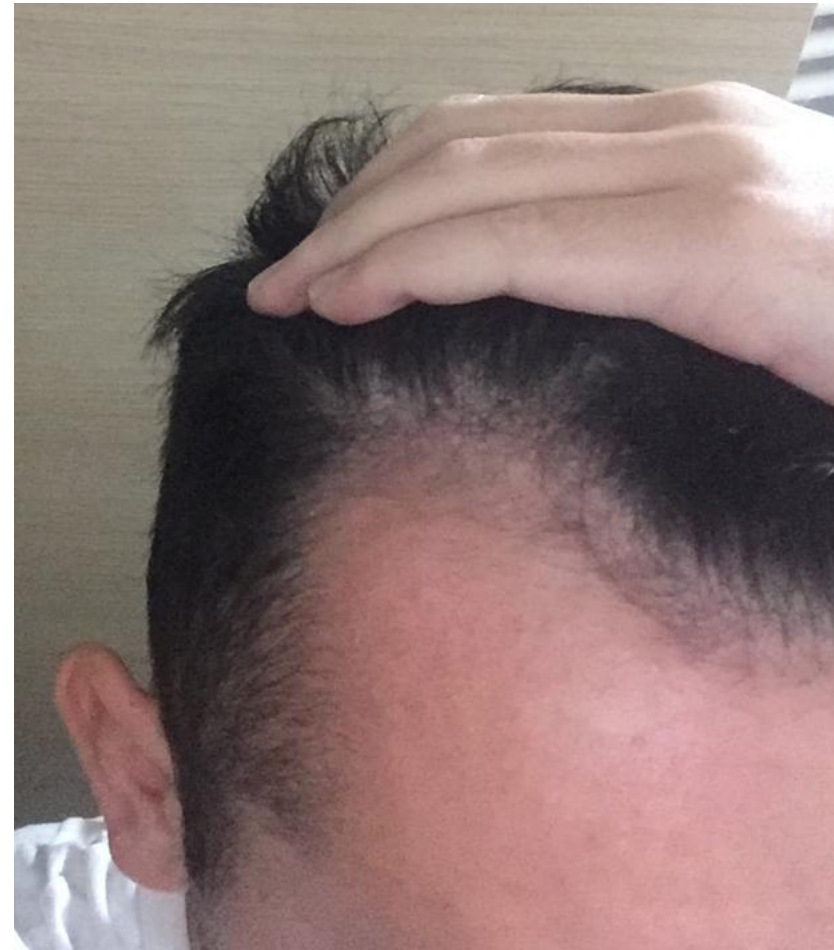

MARCO992

Età:29

Terapia: Nessuna

T0



T30



MARCO992

Età:29

Terapia: Nessuna

T0



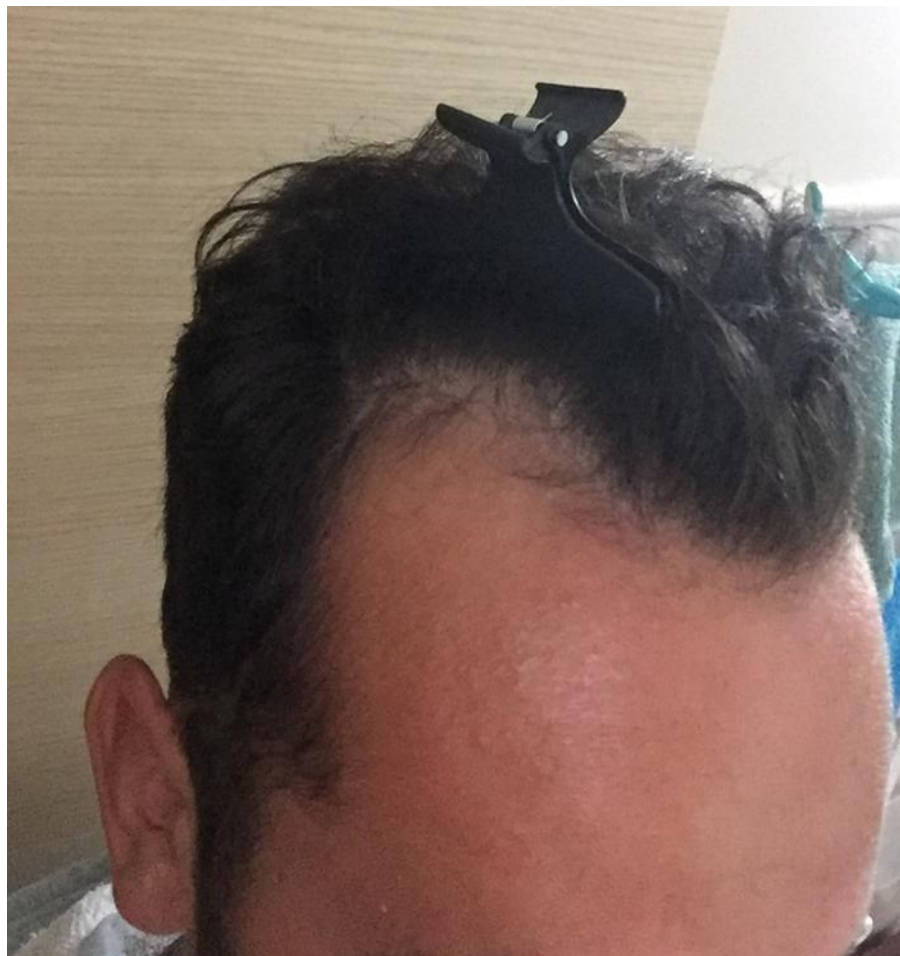

T30



Galhad

T0



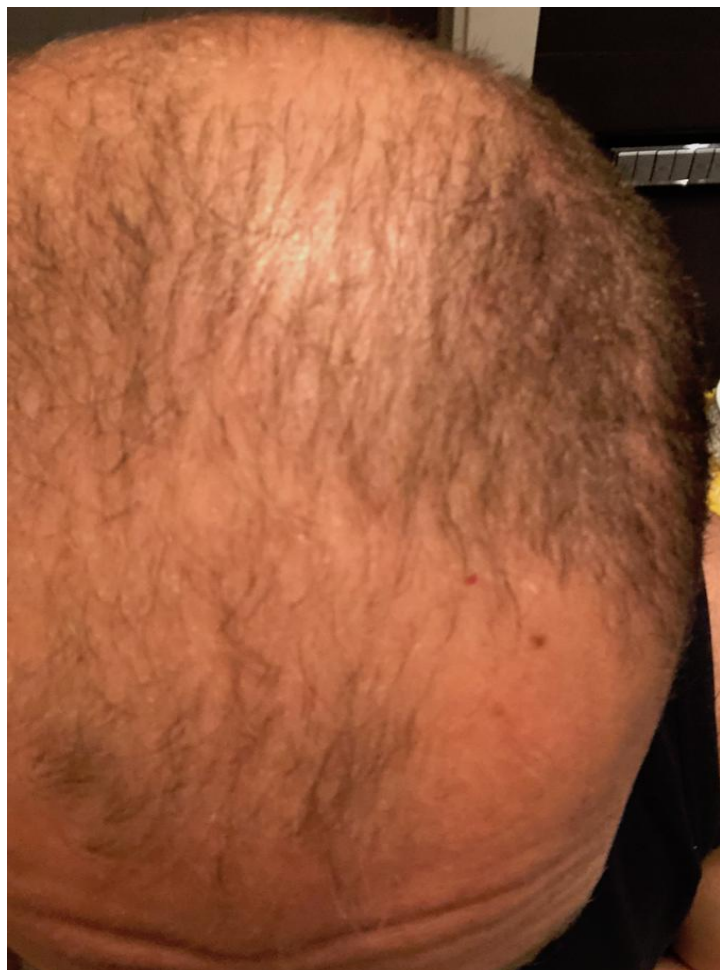

7gg



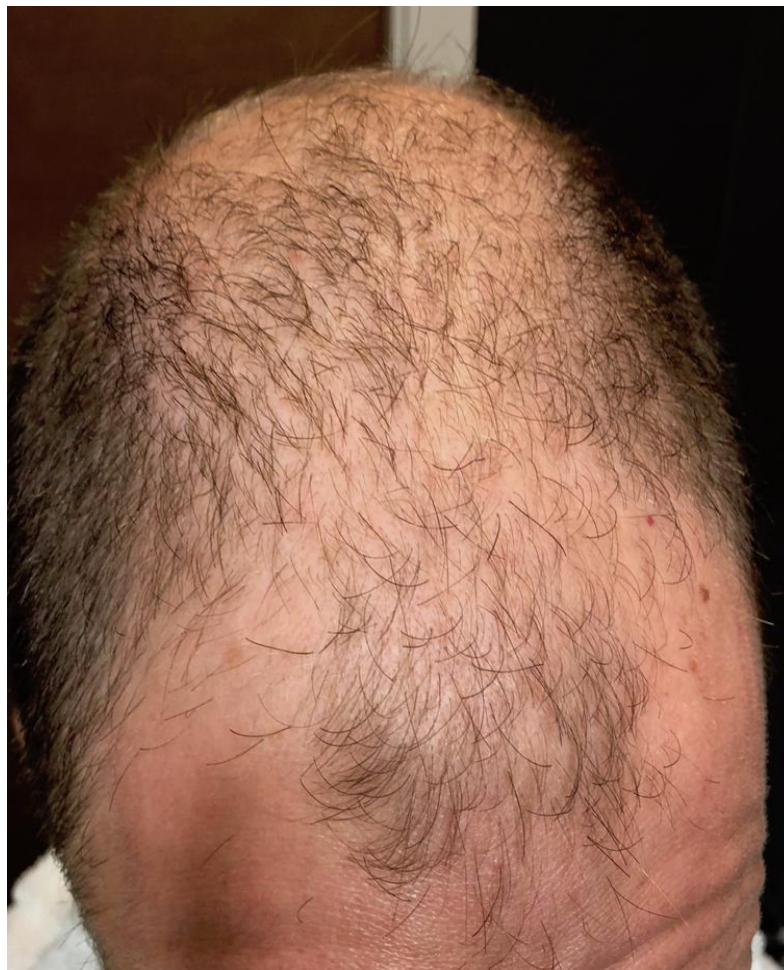

30 gg



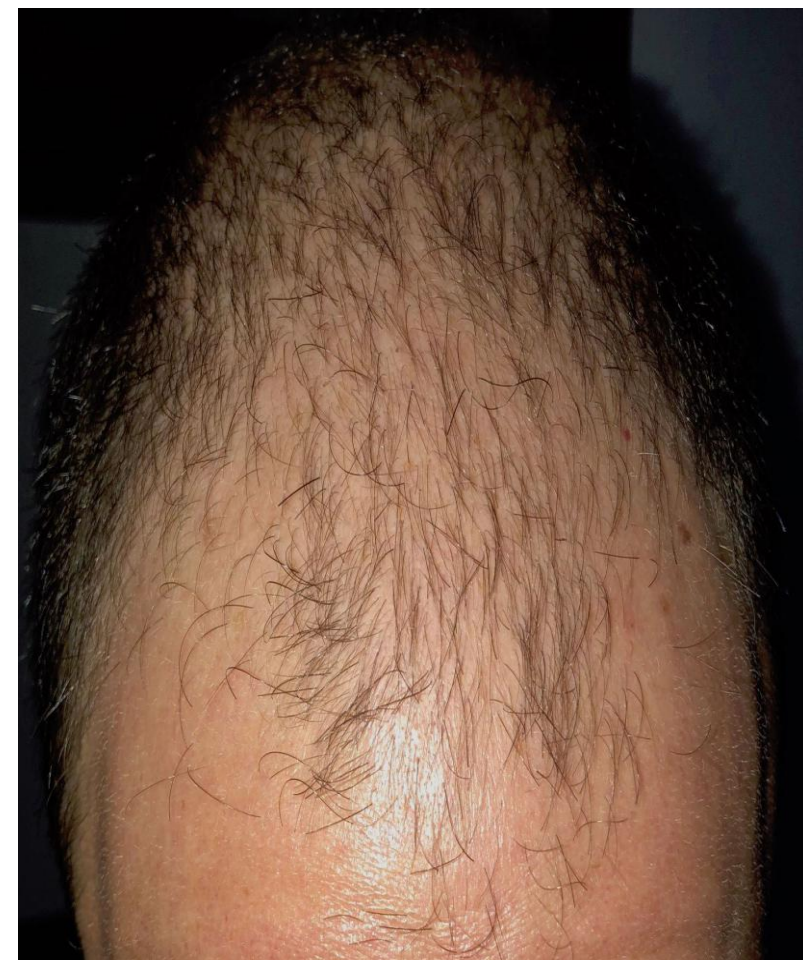

Galhad



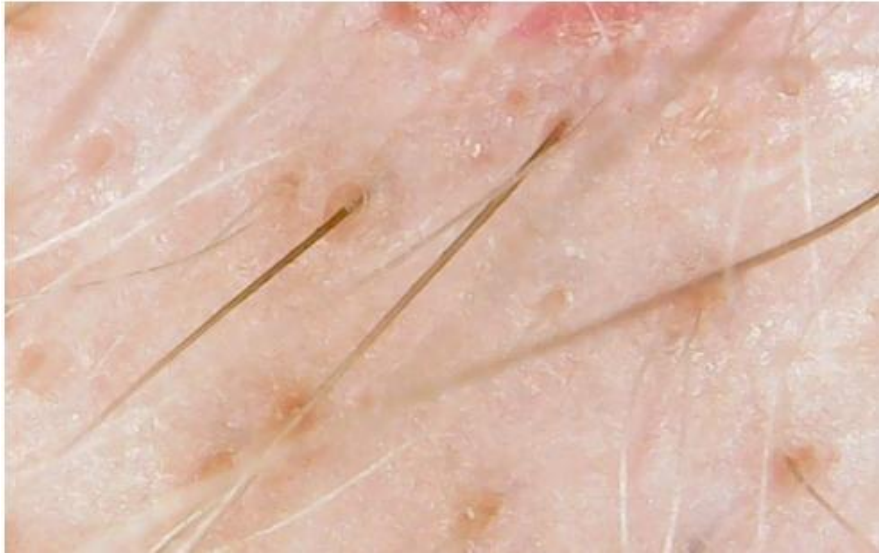

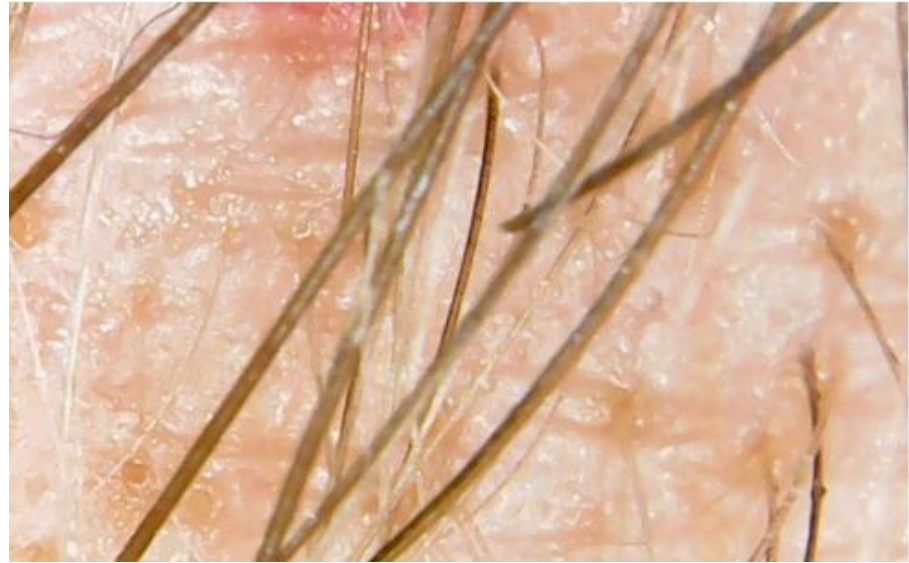

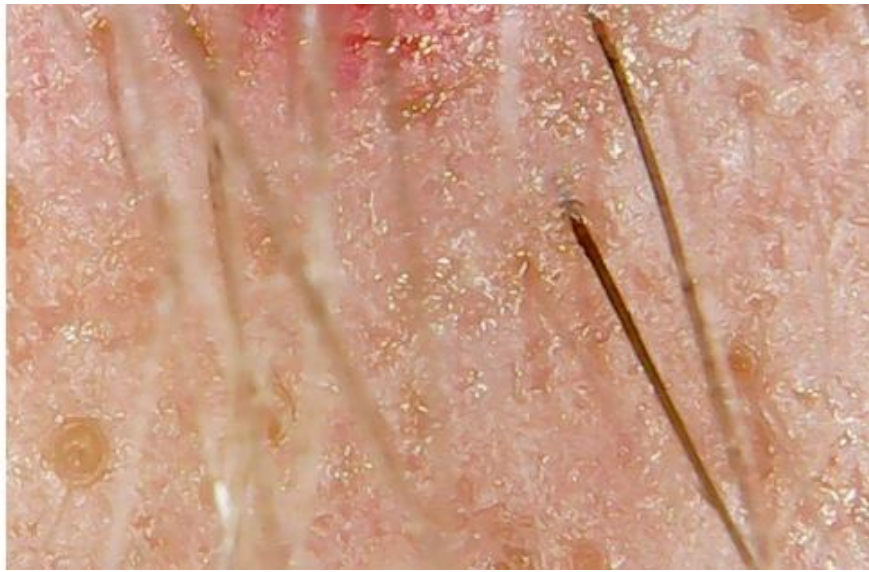

Machi

Finasteride 1 mg e Minoxidil 5% (Proxiphen) da aprile 2016; Applemets 2 capsule da settembre 2017.

47gg



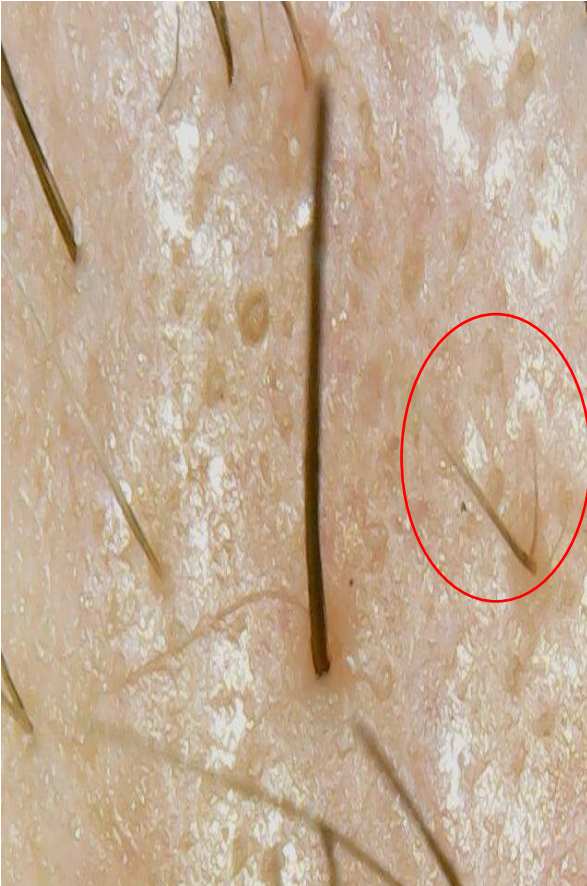

58gg

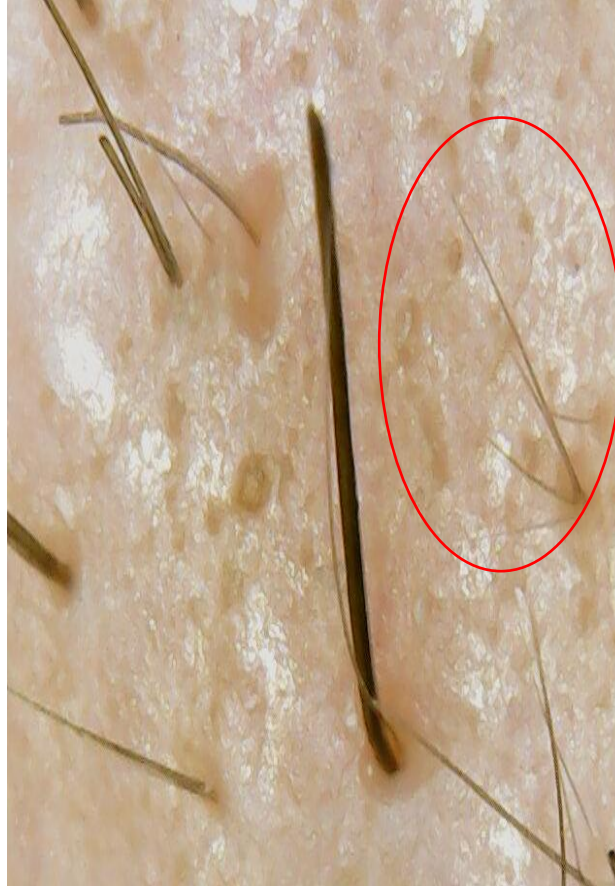

67gg



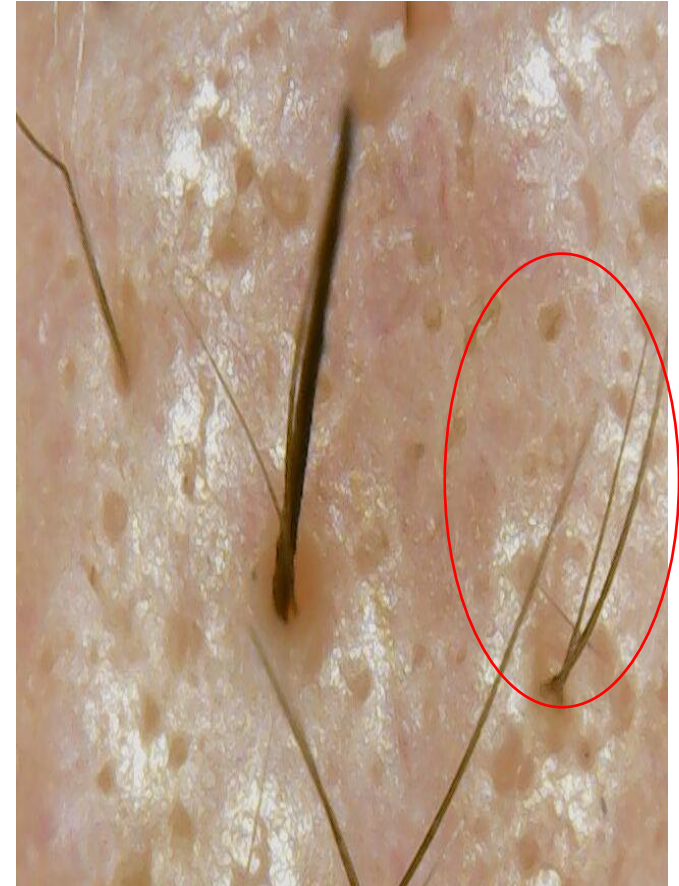

Machi

1. Il capello al tempo A era parzialmente pigmentato. Al tempo B è pigmentato nella sua interezza.
2. Il capello al tempo A era completamente disteso. Al tempo B è sollevato e pigmentato. Si vede un terzo capello uscire dallo stesso bulbo. Potrebbe esserci anche nella foto al tempo A, ma sovrapposto al terminale e dunque non visibile neanche al microscopio. Allo stato attuale della scienza e della tecnica dovremo accontentarci.
3. Il gruppo a destra si è palesemente allungato e pigmentato in pochi giorni

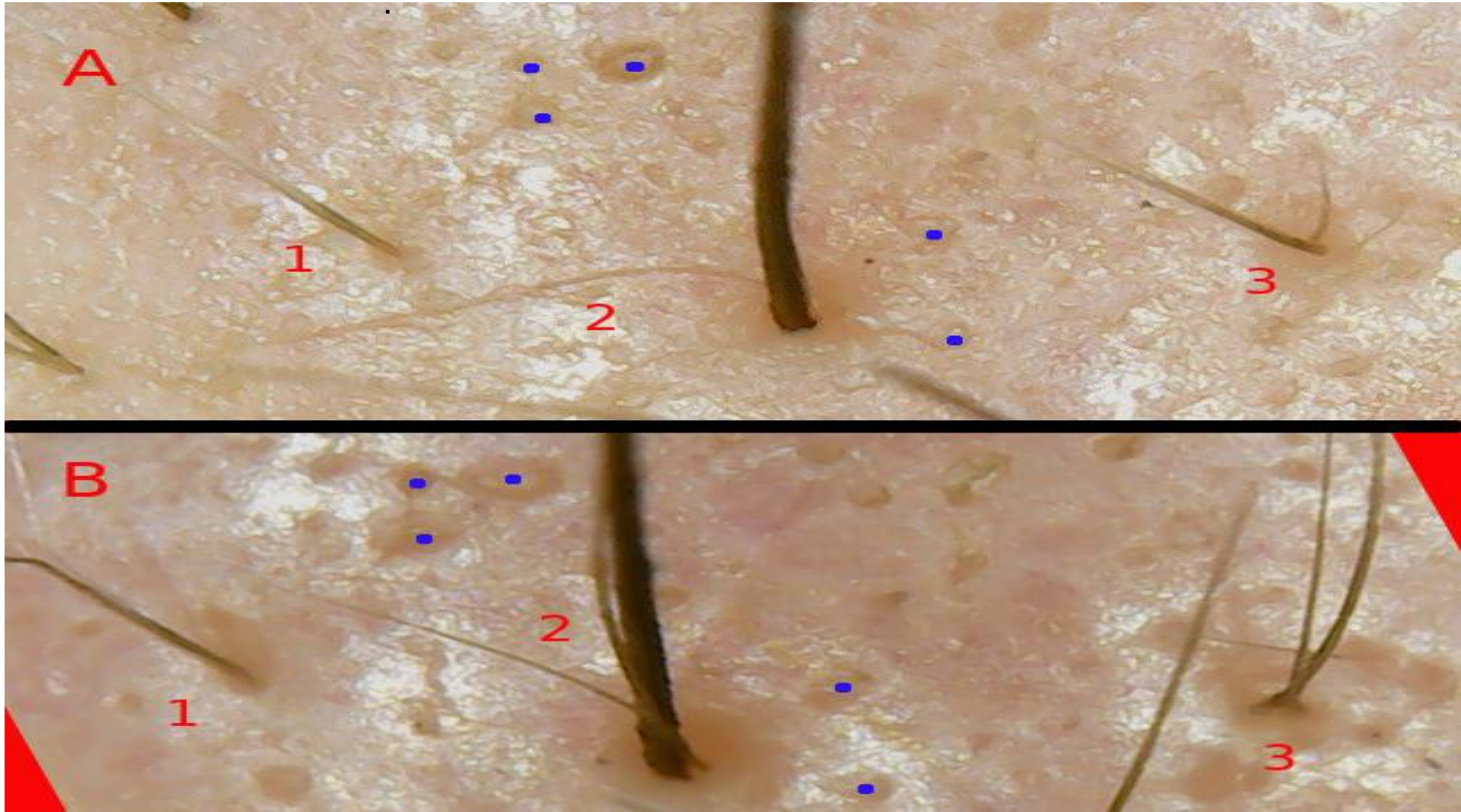

Machi

Il punto blu a sinistra secondo me è caduto e rinato. Dopo 20 giorni circa si era pigmentato. Adesso è di nuovo poco pigmentato come all'inizio, però ce ne sono due.

Il punto verde centrale, accoppiato a un terminale, mostra tutta l'evoluzione del secondo capello uscito dallo stesso bulbo. Anche in questo caso rilevo che dei due usciti (a T67) ne è sopravvissuto solo uno ma più grosso e scuro. E' come se il bulbo risvegliato provasse a farne uscire il più possibile e poi selezionasse.

Il punto rosso a destra segue la stessa logica del precedente. Non saprei dire quanti gradi ha recuperato dallo stato vellus iniziale però lo vedo ganzo.



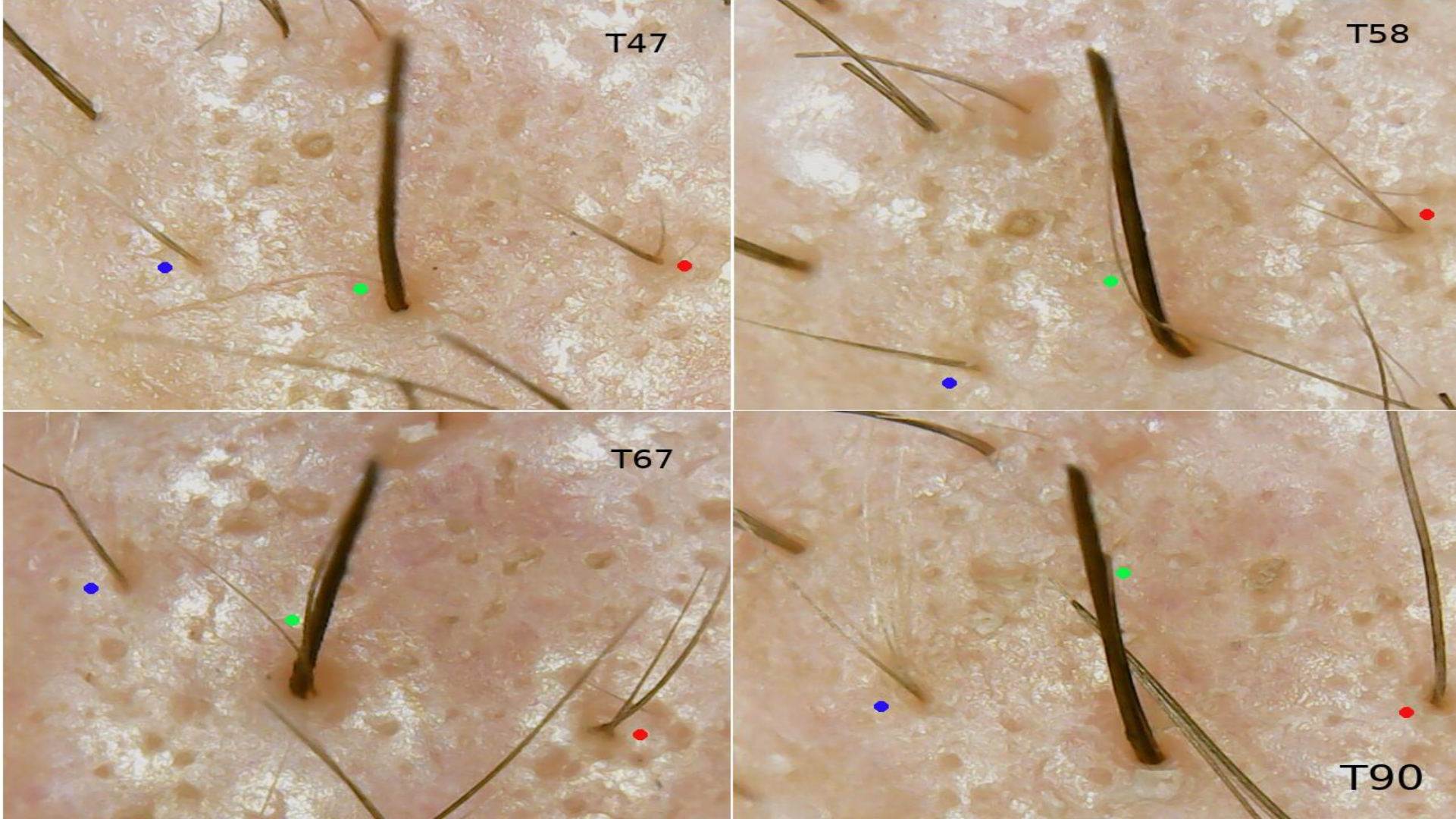

Machi

Questa è una zona a caso della tempia destra. Difficile possa seguirla nel tempo perché ho ancora difficoltà di mappatura della mia testa. Comunque questa per me è sempre stata una zona che consideravo completamente deserta e che invece adesso sento una leggera peluria al tatto. Questa situazione, vellus trasparenti che si stanno pigmentando e allungando, insieme ovviamente ai terminali già esistenti, è molto comune sulla mia testa.



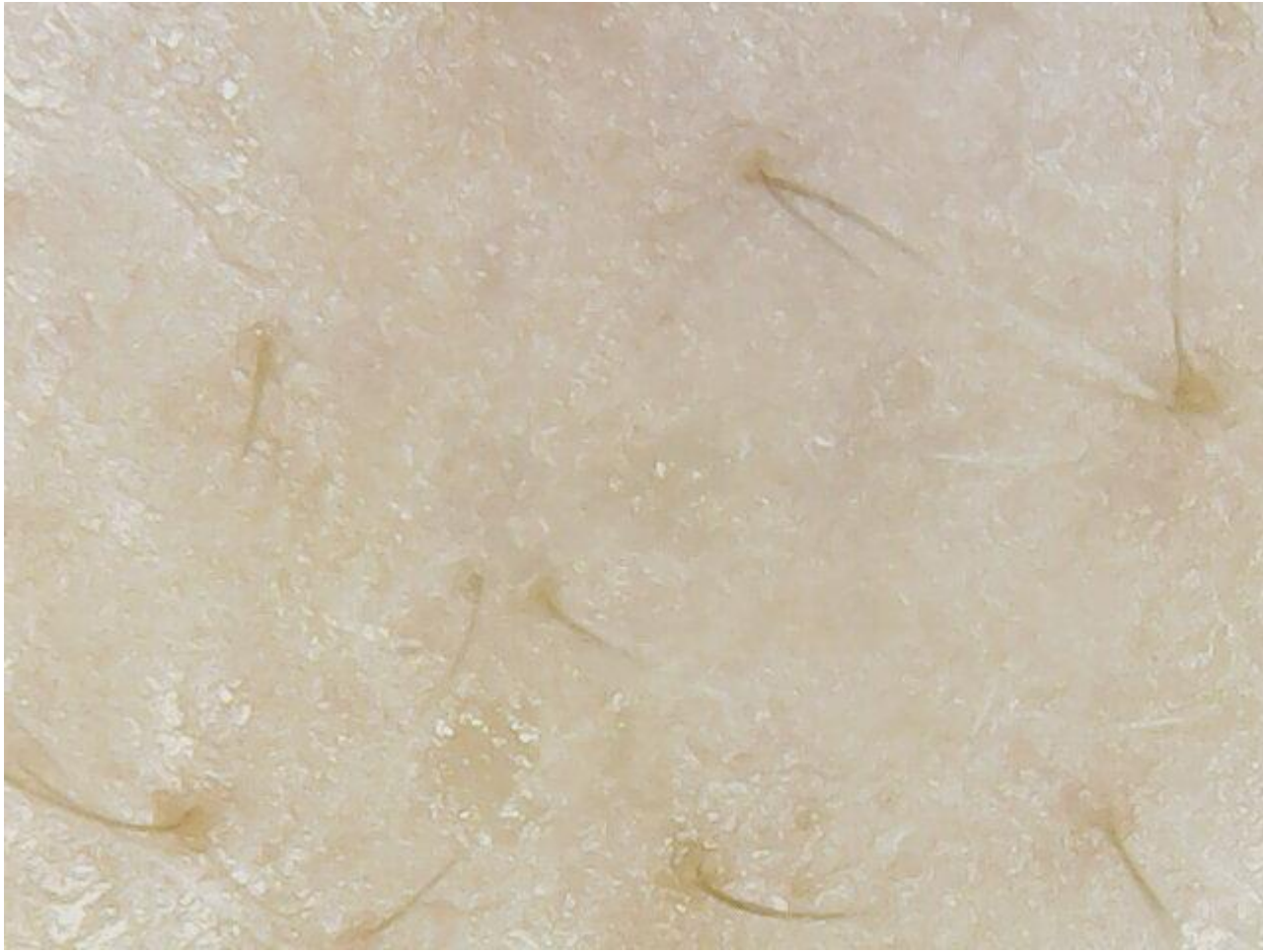

Pieramar

età : 44 anni

Terapia: massaggi al cuoi capelluto (da sempre) e dal primo settembre
2 cps di tè verde al gg e una applicazione di Nioxin scalp treatment
prima di andare a letto.

T0



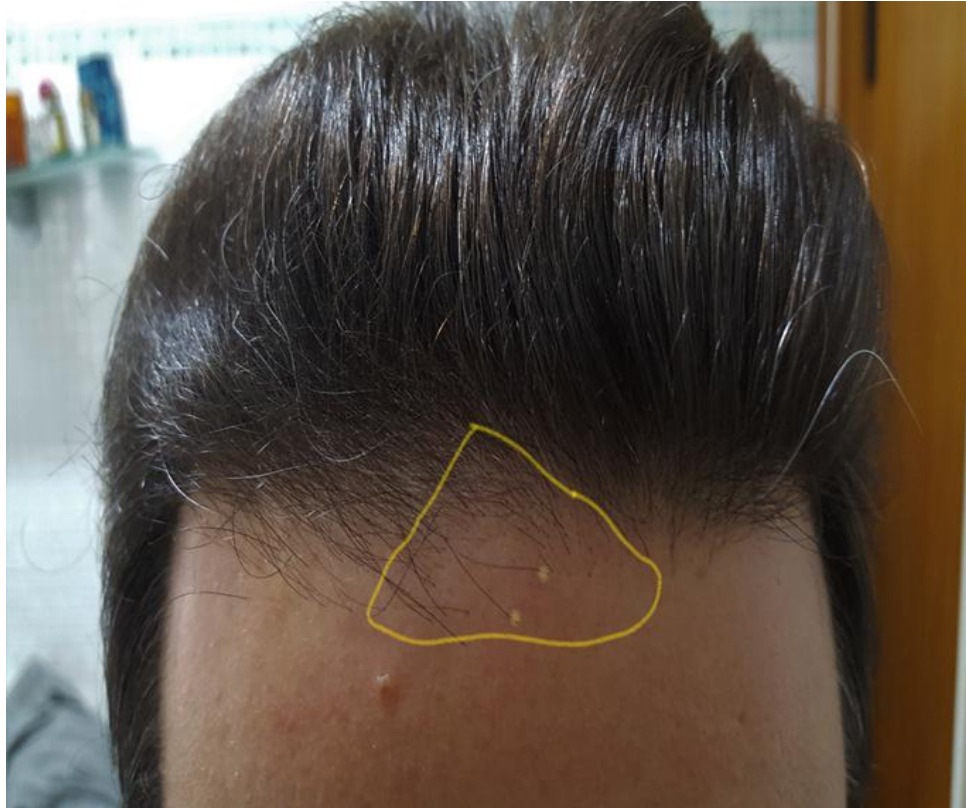

T30



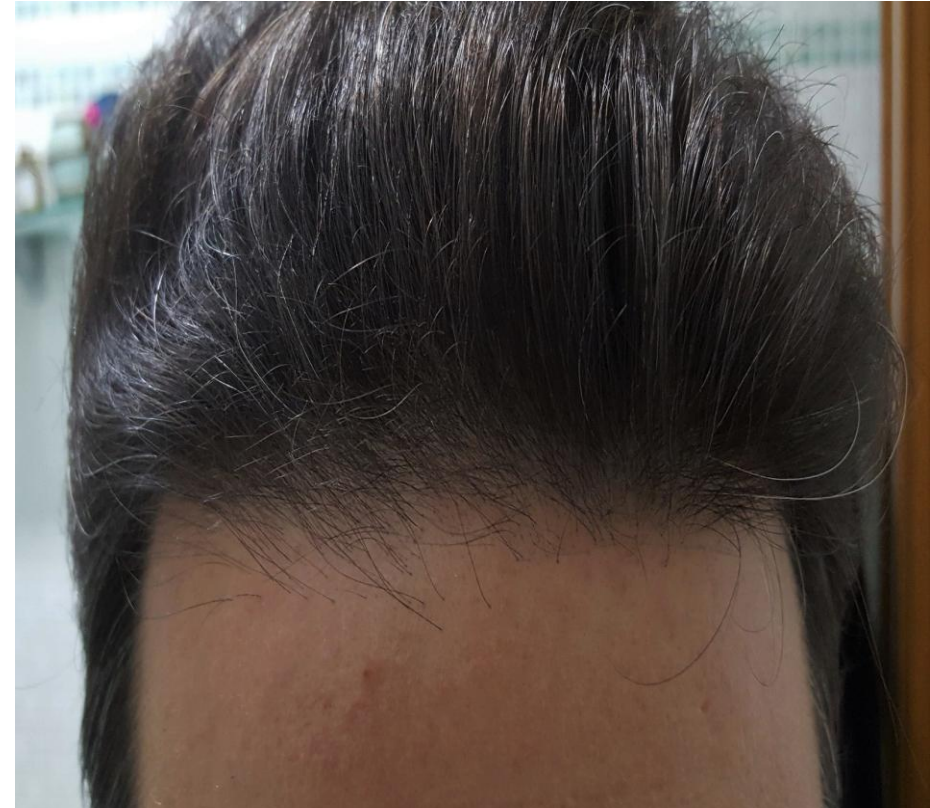

T0



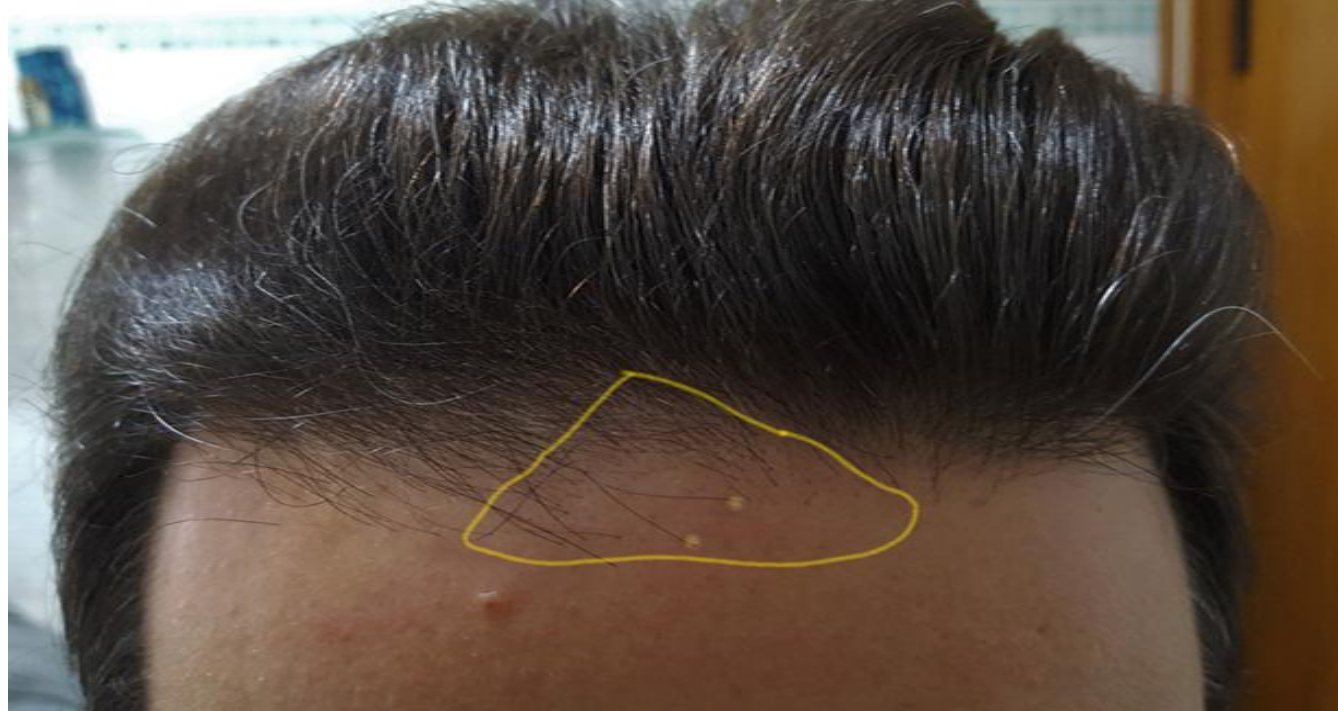

T60



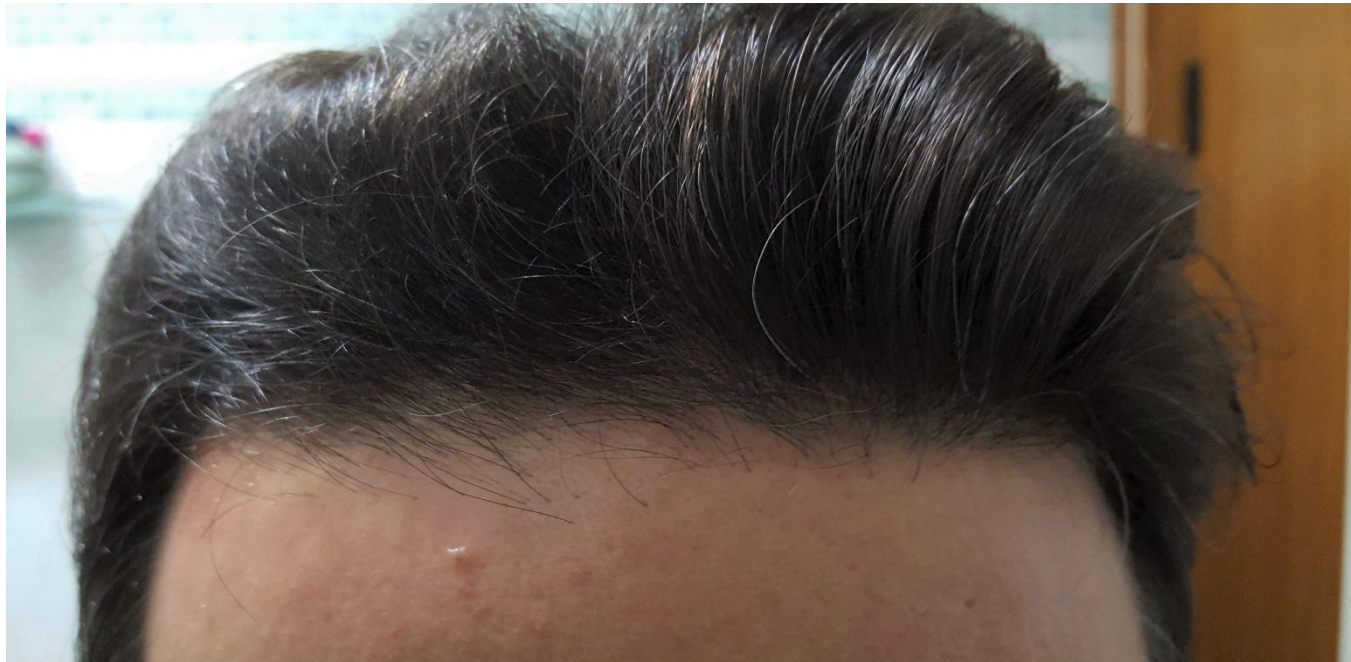

Pieramar

età : 44 anni

Terapia: massaggi al cuoi capelluto (da sempre) e dal primo settembre 2 cps di tè verde al gg e una applicazione di Nioxin scalp treatment prima di andare a letto.

«La situazione si è evoluta in positivo oltre le mie aspettative, i capellini sono ormai capelli.

Volume, consistenza e aspetto sono notevolmente migliorati, più di quanto sia riscontrabile in foto, inoltre sto riscontrando una ricrescita evidente!

Sono decisamente soddisfatto ed ho l'impressione che non sia ancora finita»

T0



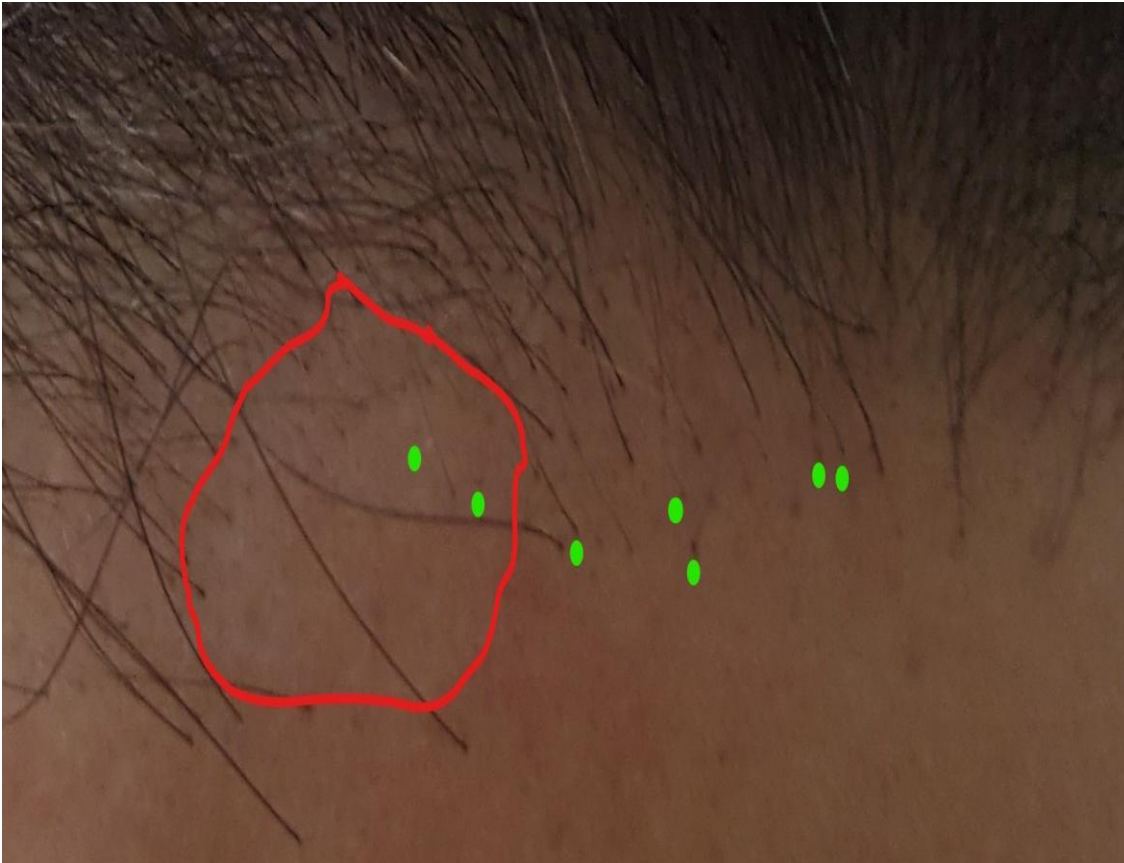

T90



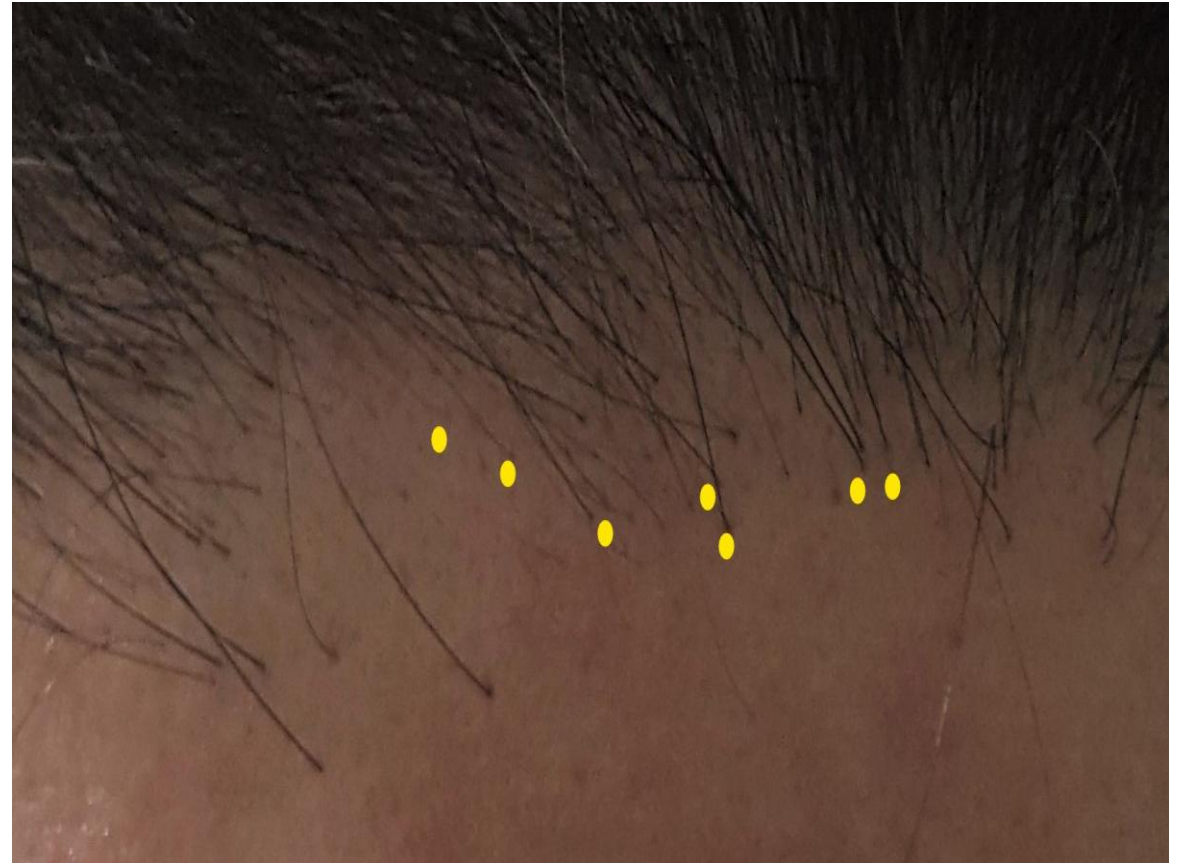

Battery_00

età: 31 anni

Terapia Oggi: Finasteride generica 1mg al dì da Maggio 2017, Minoxidil 2% da Gennaio 2016, Nizoral una o due volte a settimana.



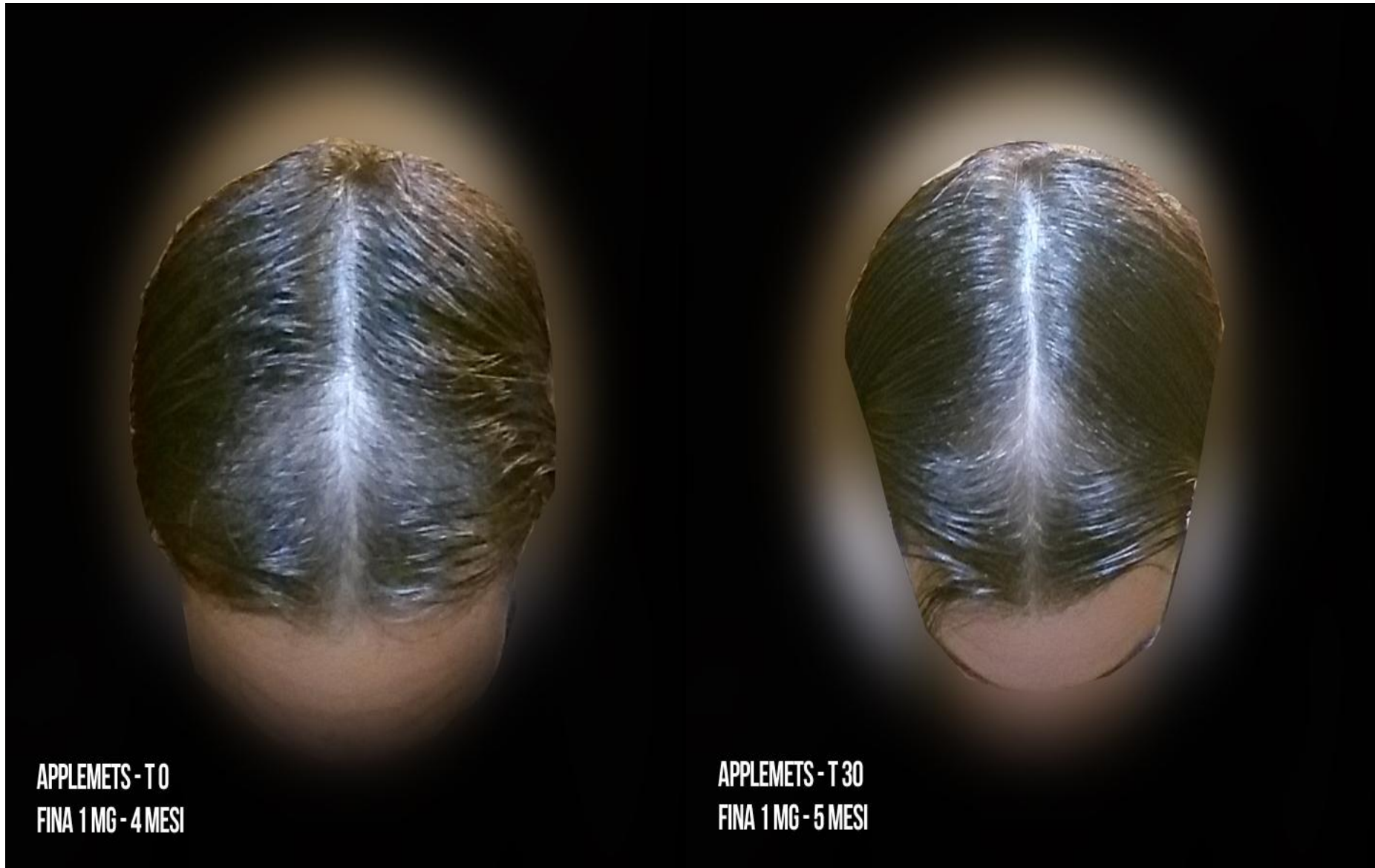

Battery_00

età: 31 anni

Terapia Oggi: Finasteride generica 1mg al dì da Maggio 2017, Minoxidil 2% da Gennaio 2016, Nizoral una o due volte a settimana.



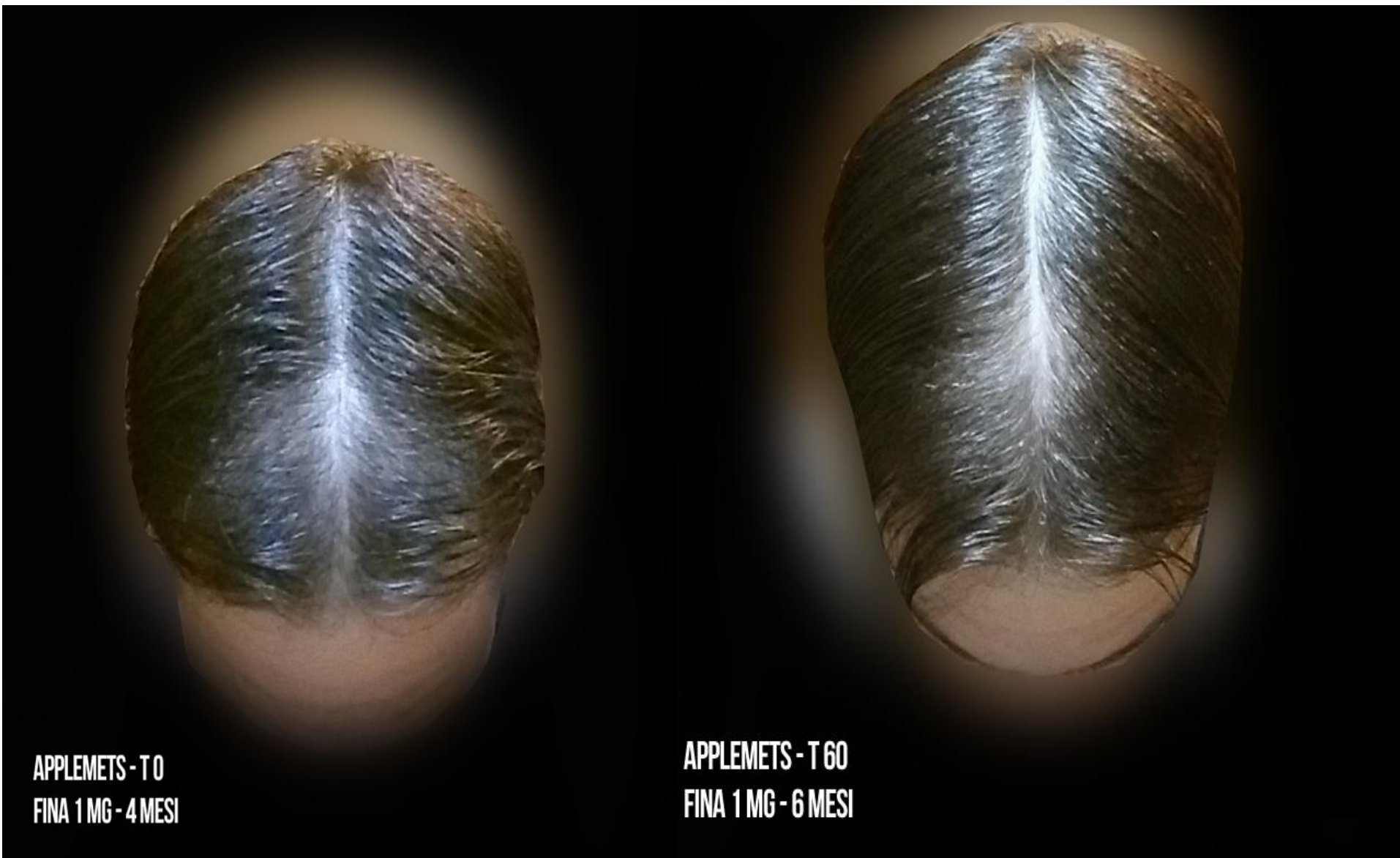

Battery_00
età: 31 anni



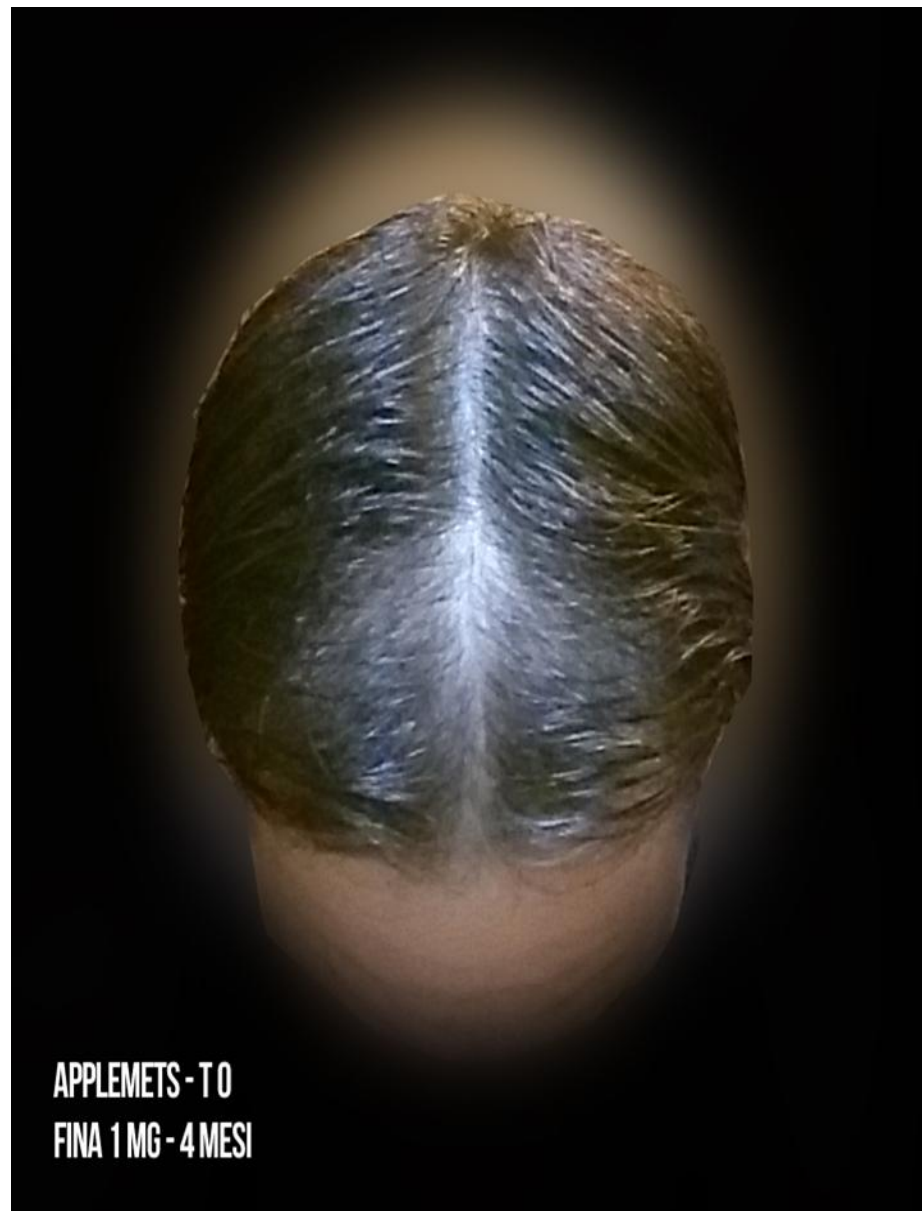

Battery_00

età: 31 anni



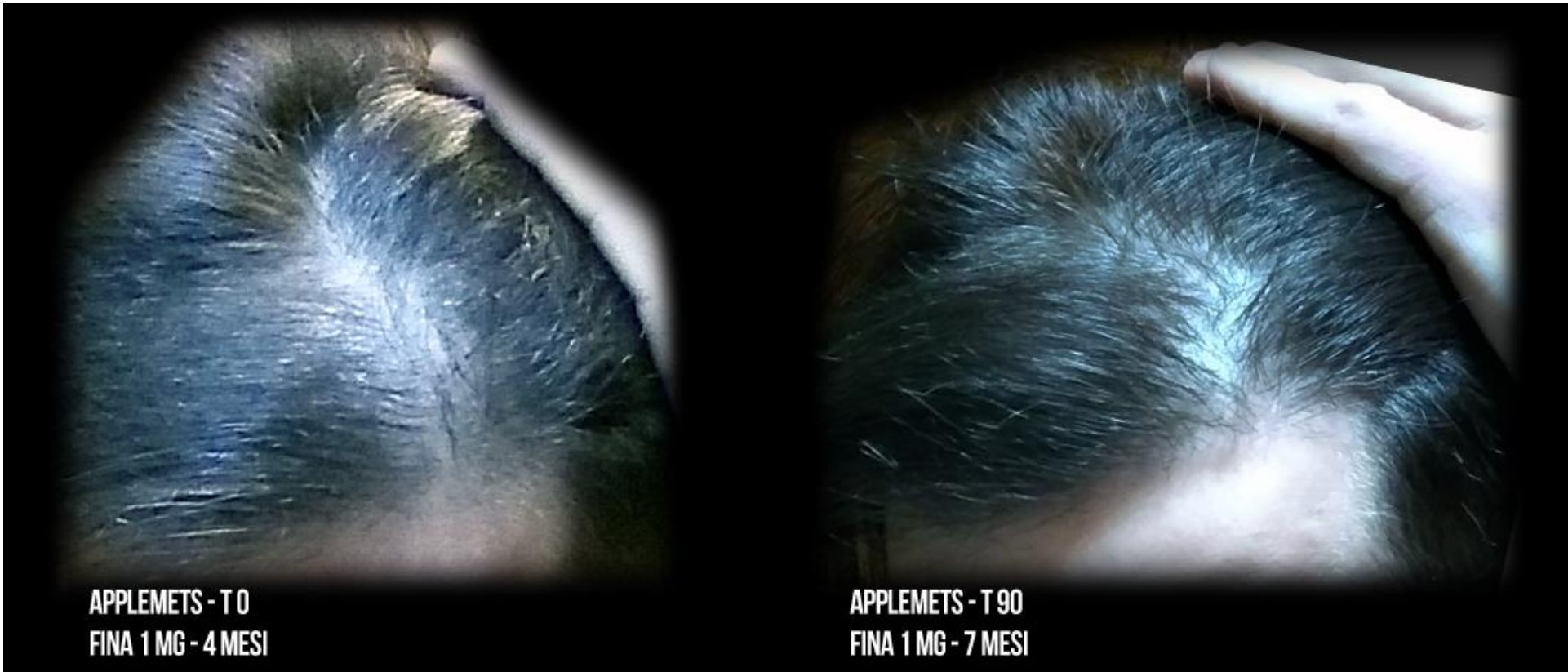

Riccardo123

età:45 anni

Terapia Oggi: Nessuna terapia medica attualmente in corso. Applico una lozione a base di olio di rosmarino e olio di menta. A giorni alterni applico olio di ricino e olio di cocco

T0



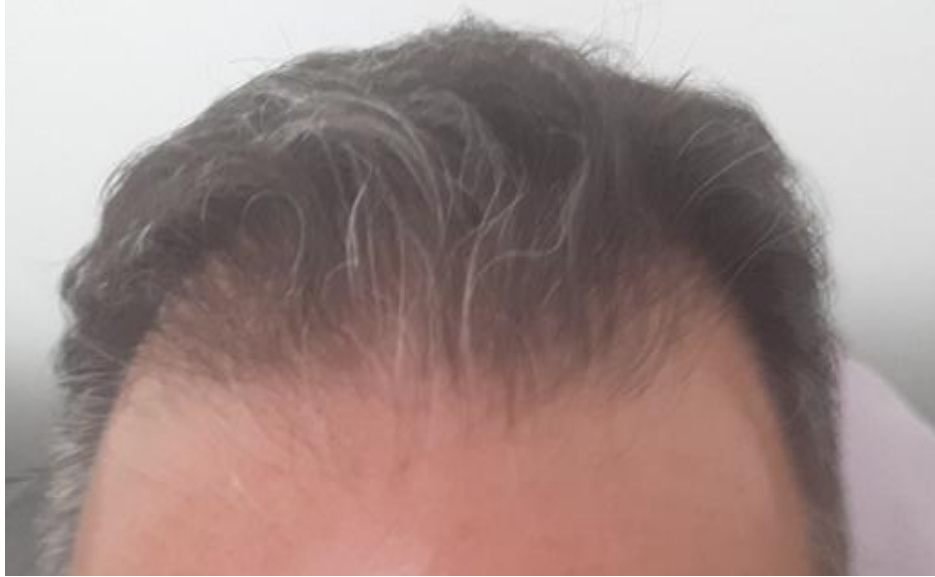

T30



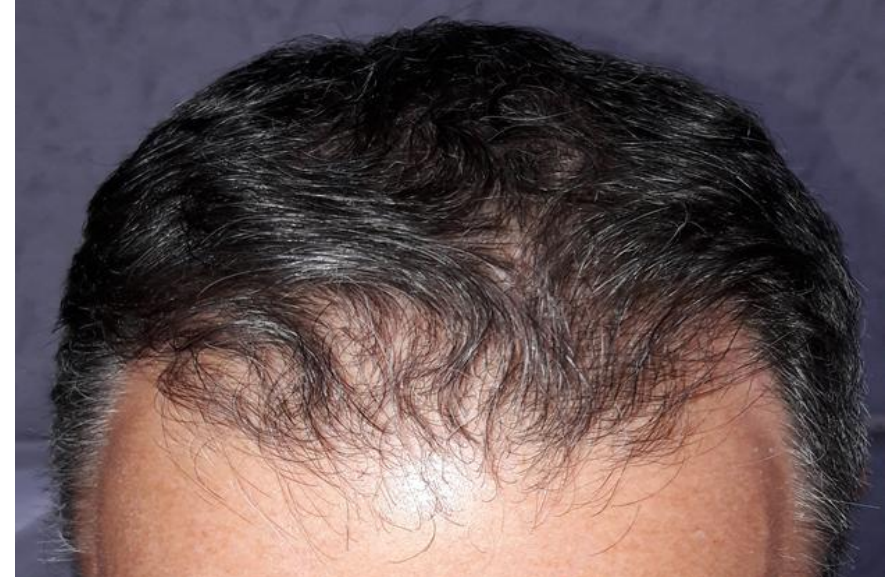

T60



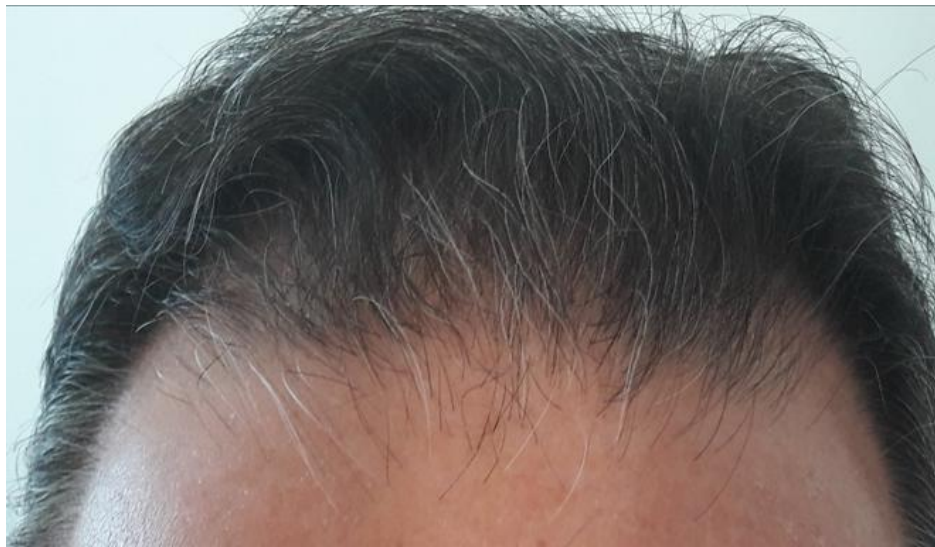

T90



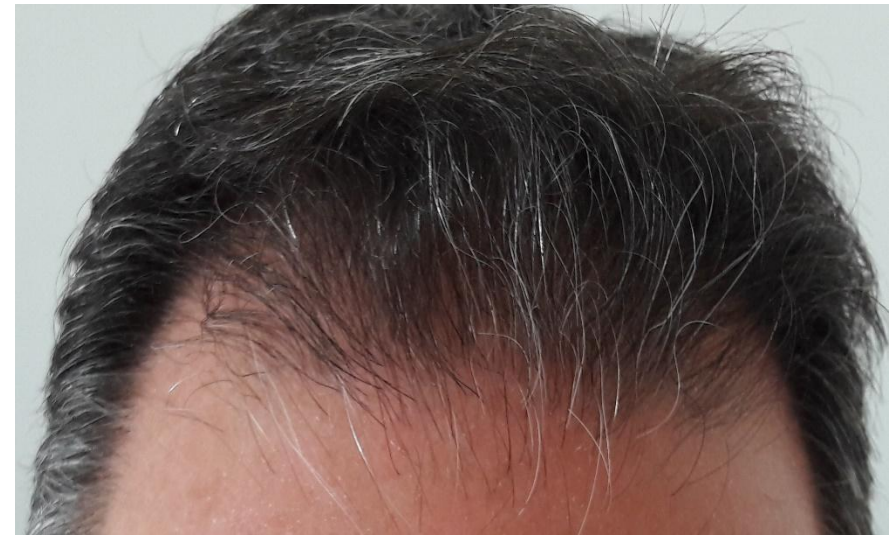

Riccardo123

età:45 anni

T0



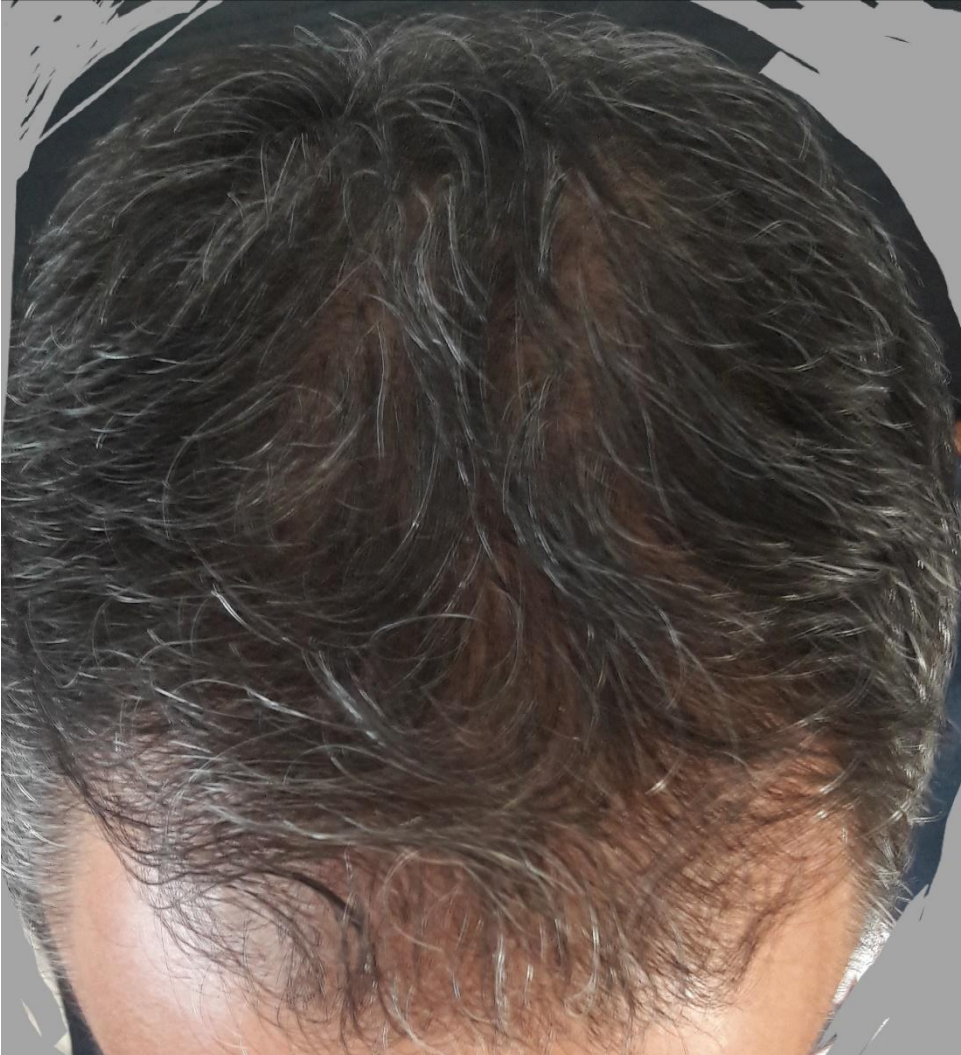

T60



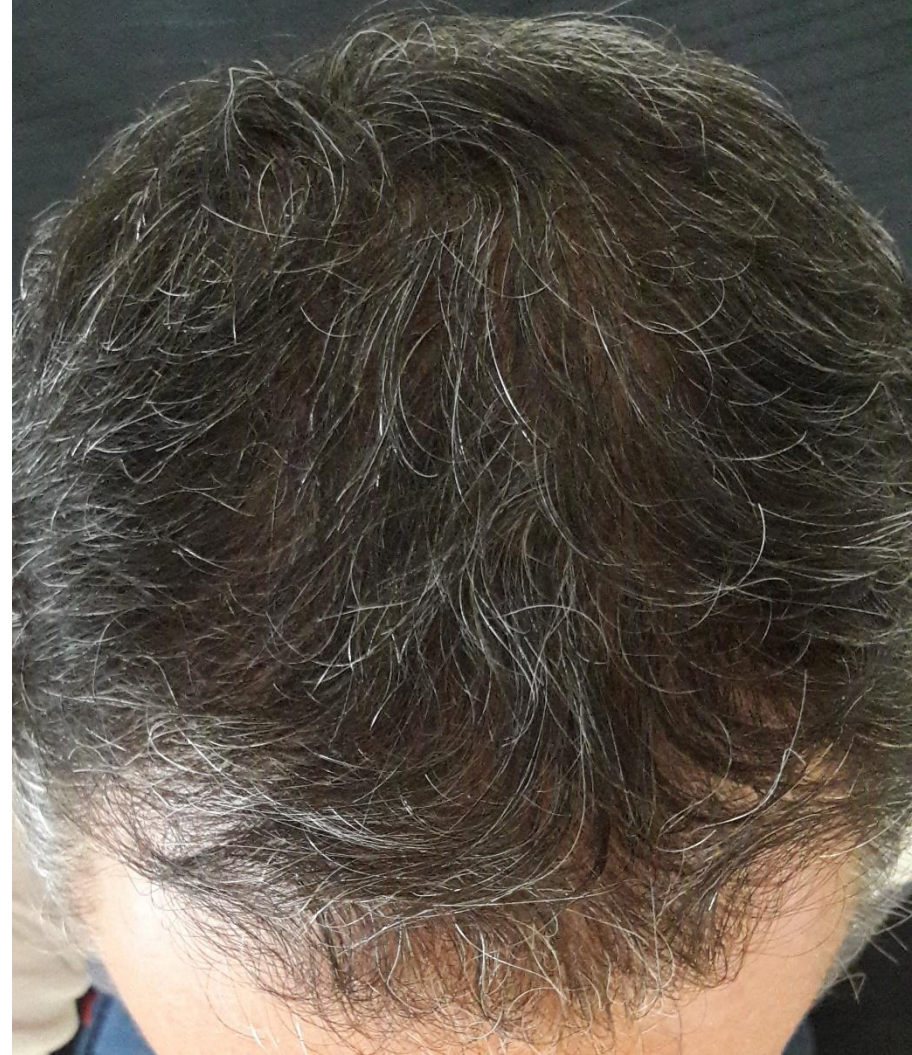

Riccardo123

età:45 anni

T0



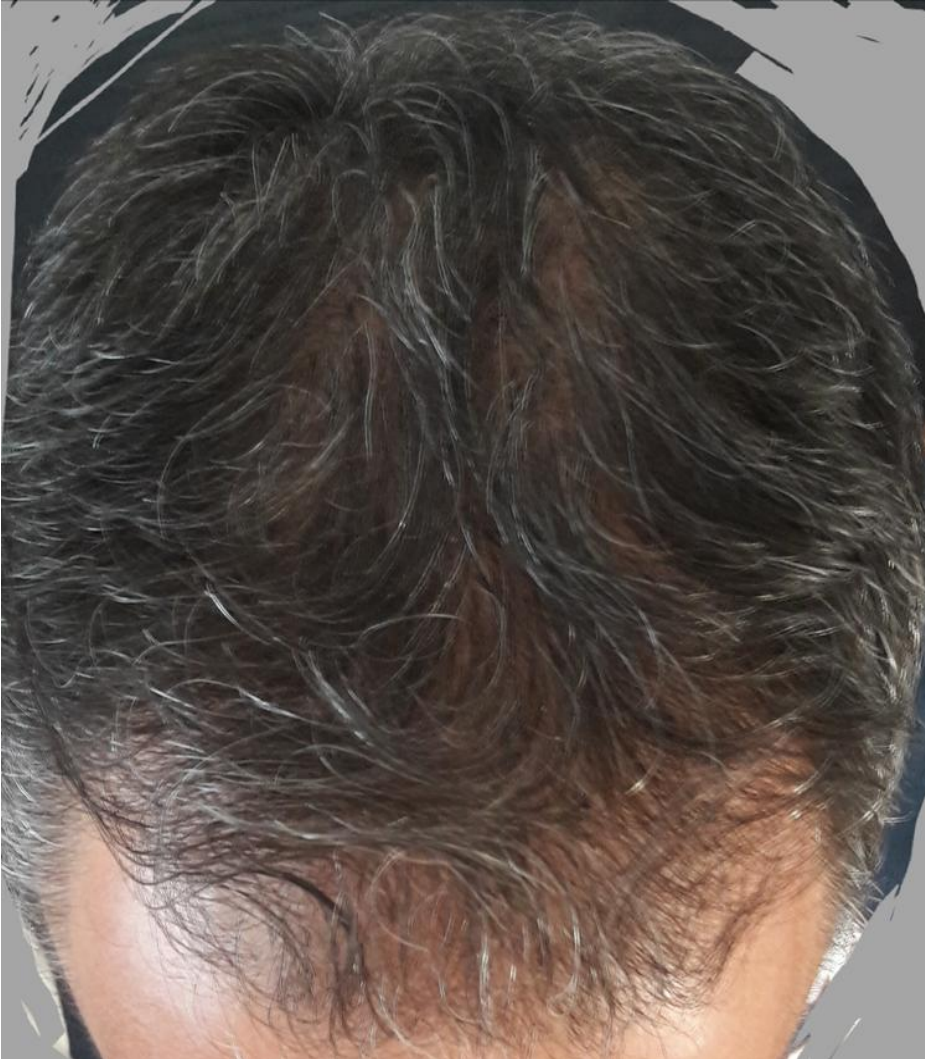

T90



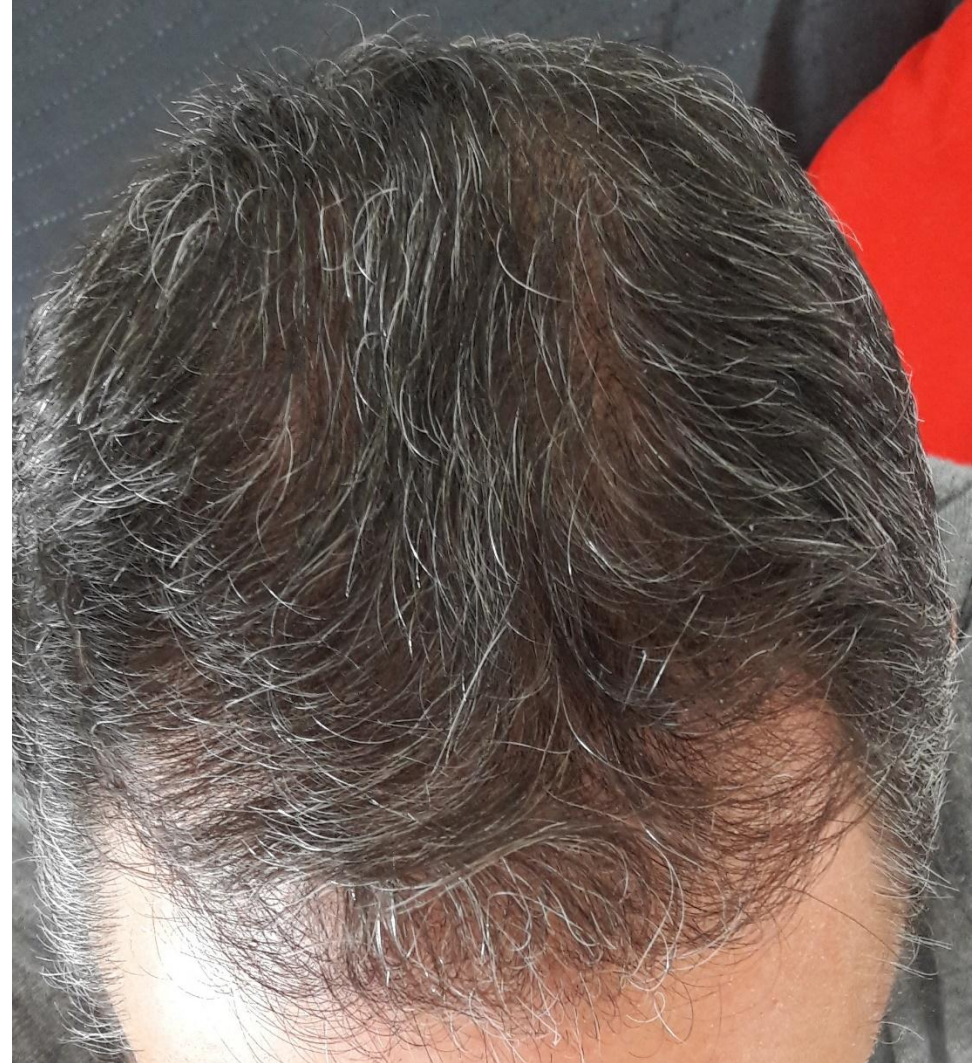

TEN TIGERS

età:29

In cura con minoxidil dal settembre 2016, da marzo 2017 con
il minox +serenoa da luglio 2017

T0



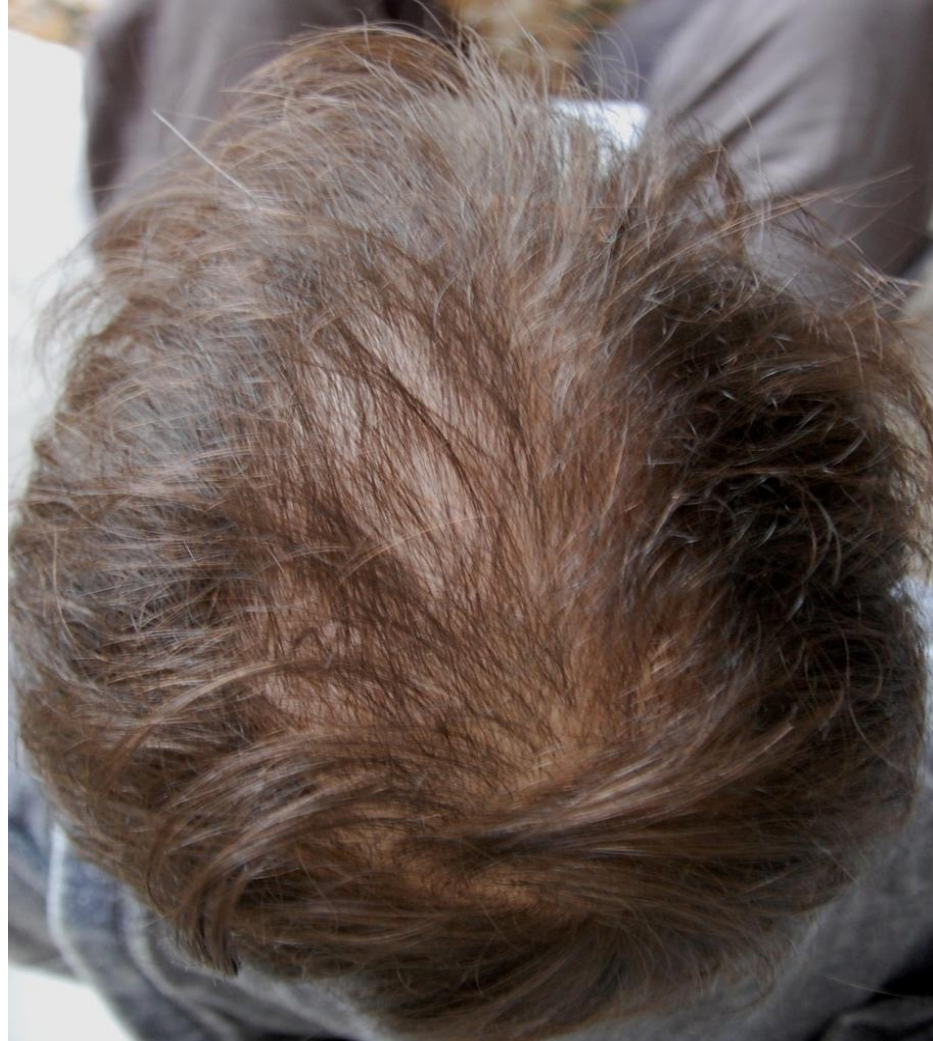

T30



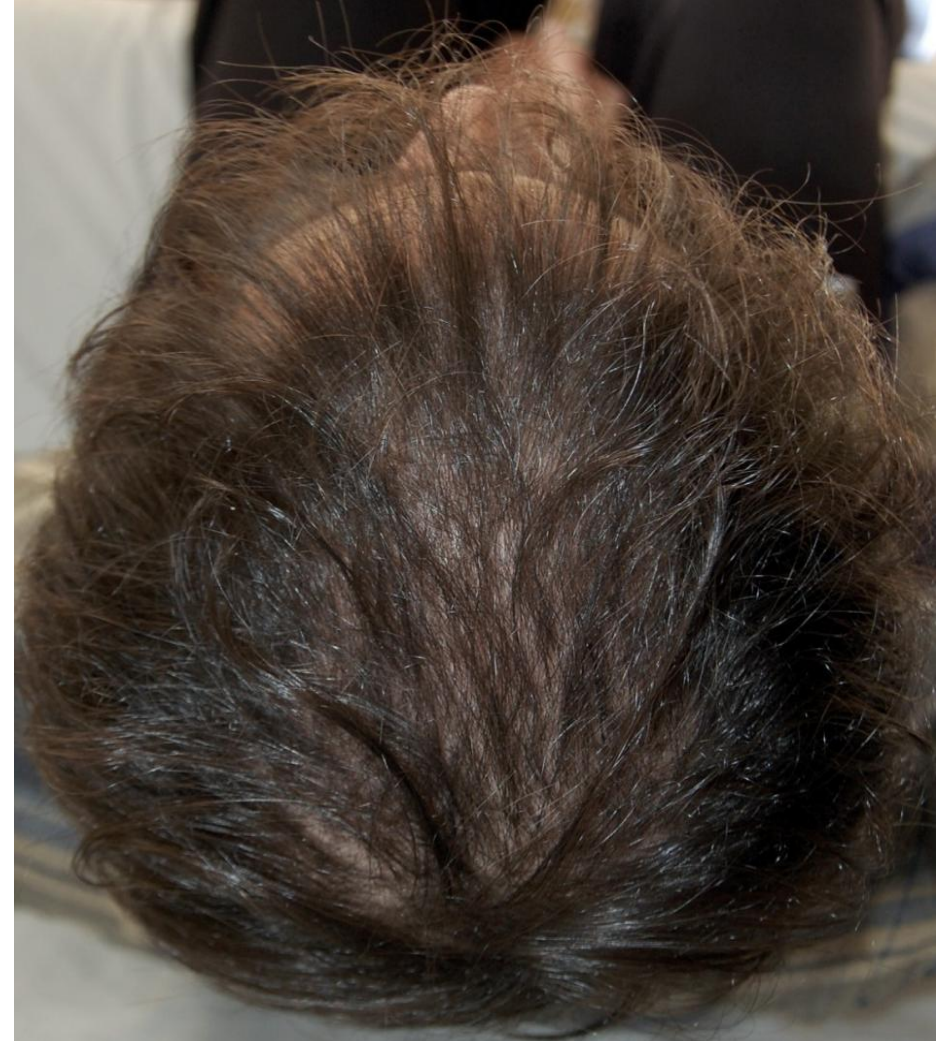

TEN TIGERS

età:29

In cura con minoxidil dal settembre 2016, da marzo 2017
con il minox +serenoa da luglio 2017

T0



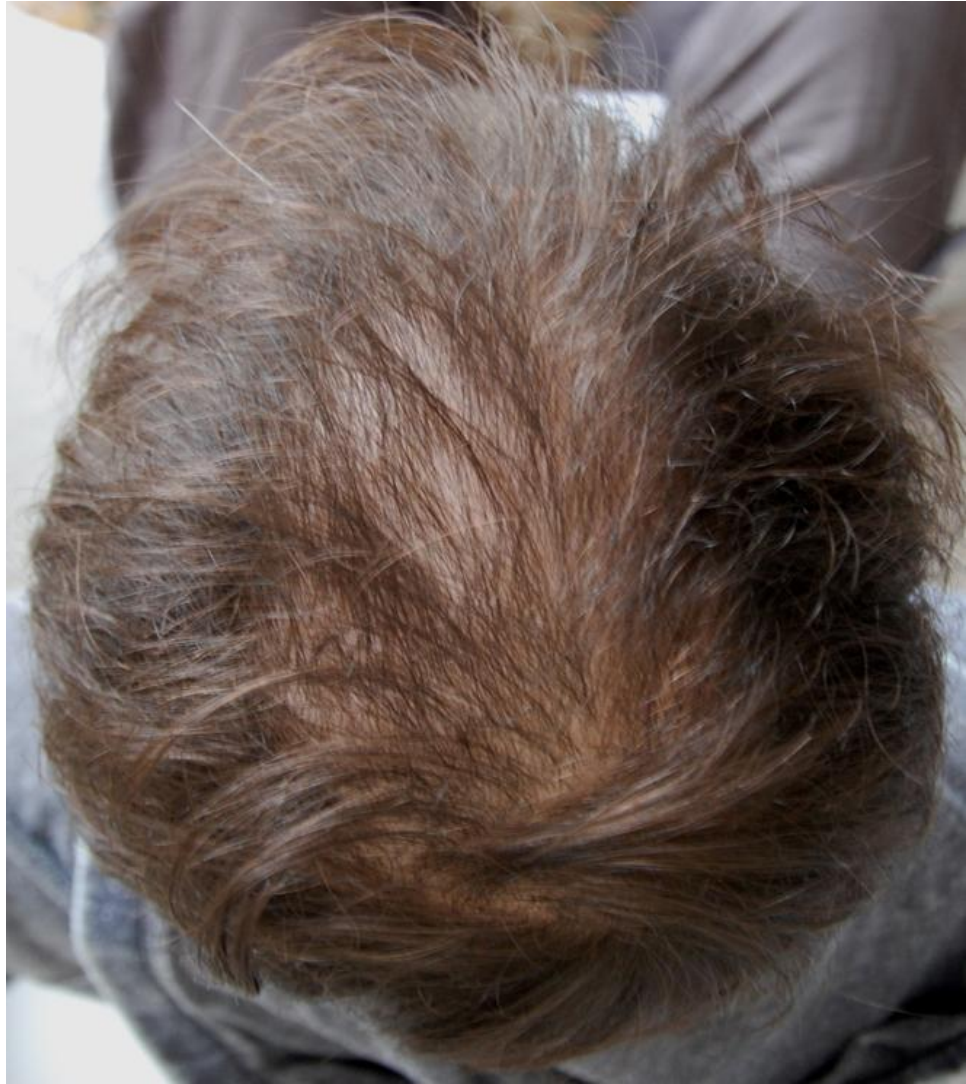

T60



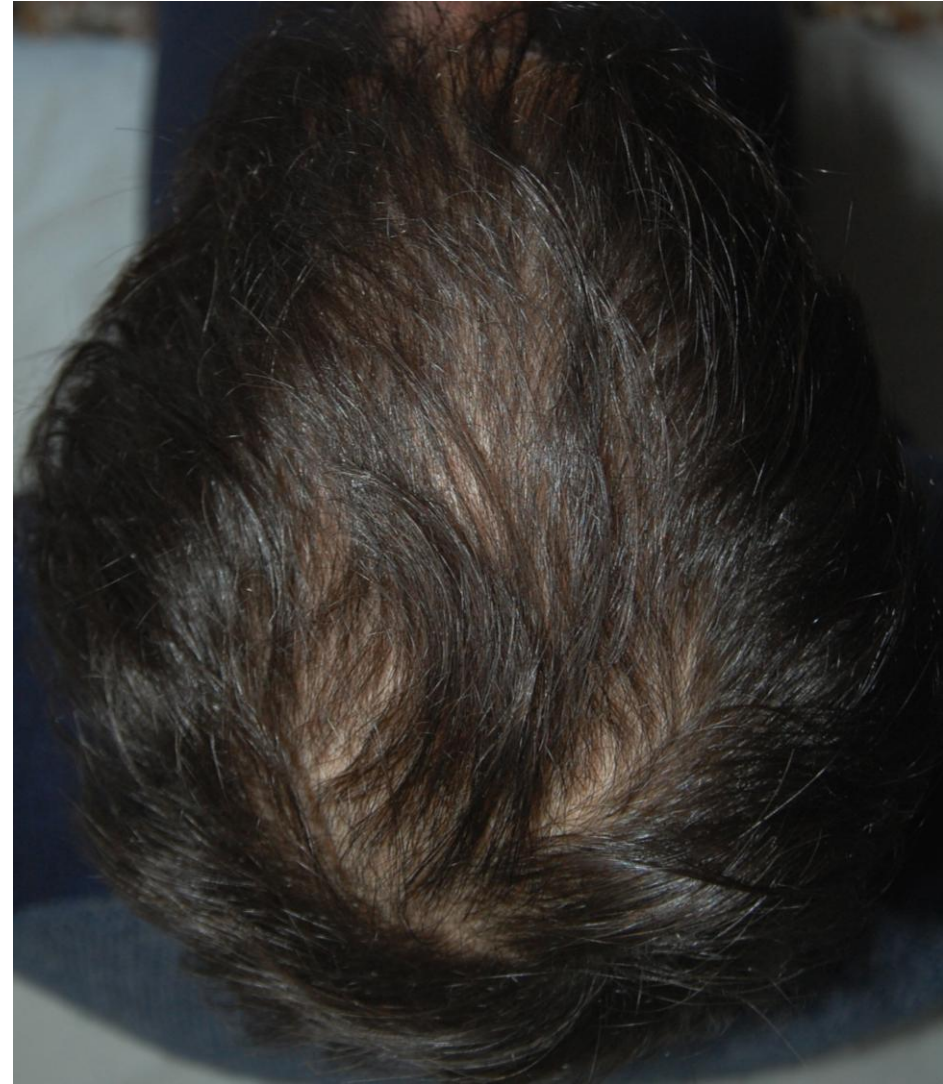

TEN TIGERS

età:29

In cura con minoxidil dal settembre 2016, da marzo 2017
con il minox +serenoa da luglio 2017

T0



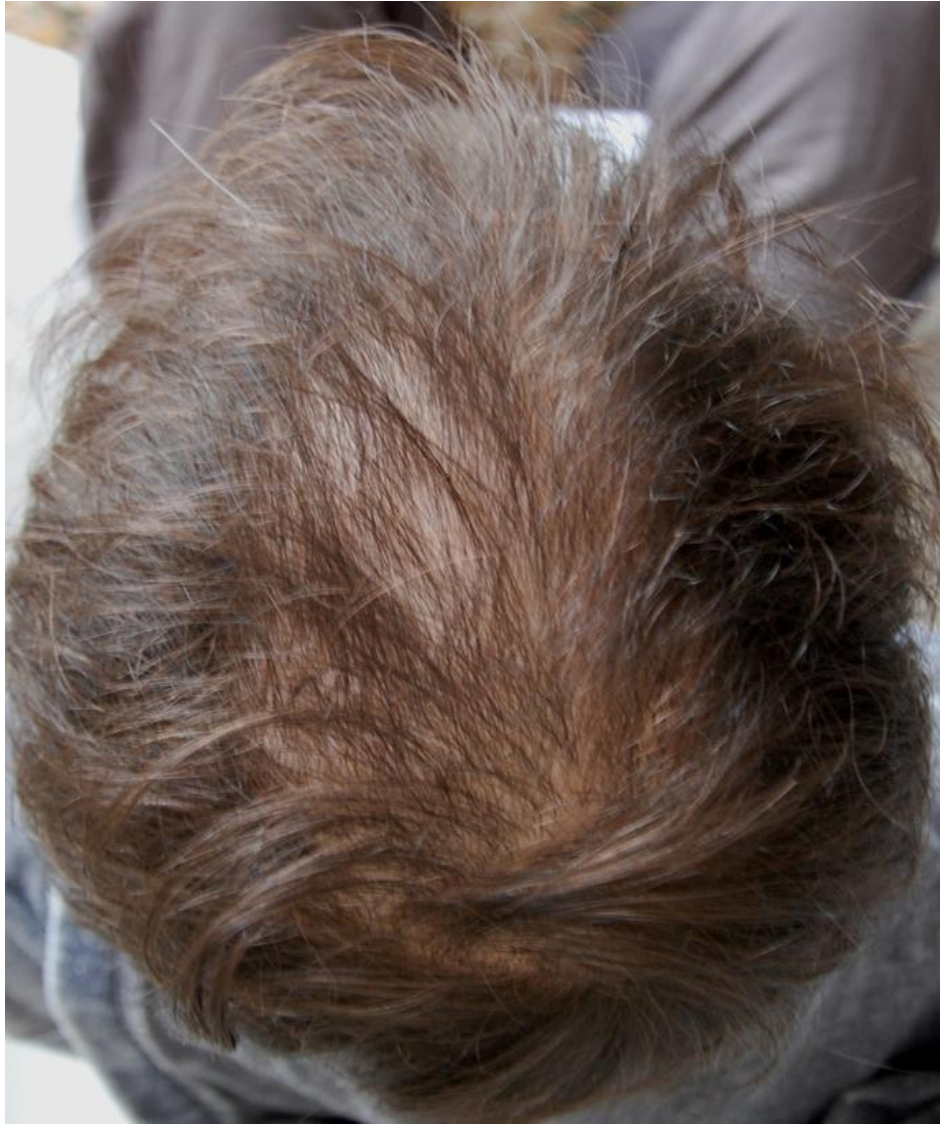

T90



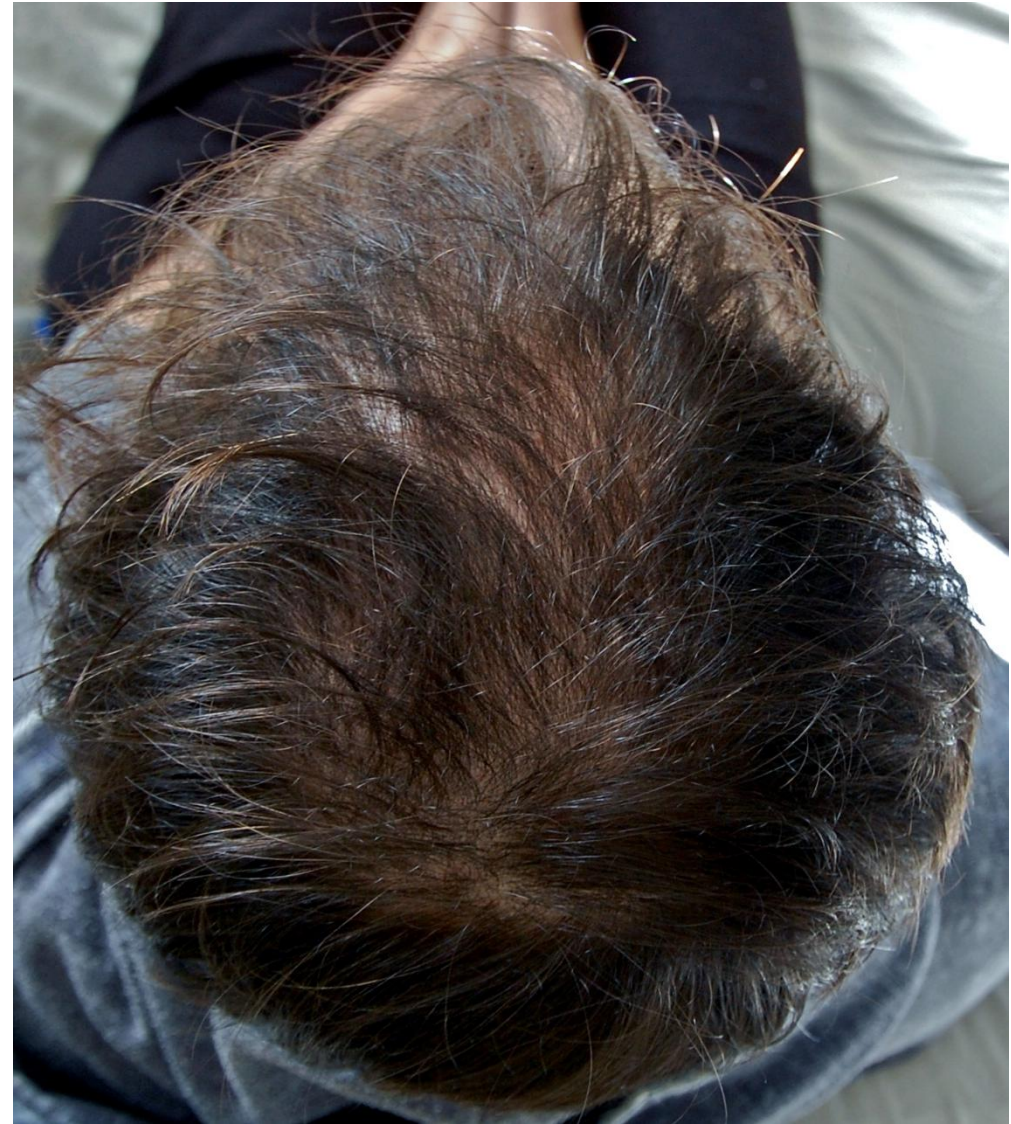

TEN TIGERS

età:29

In cura con minoxidil dal settembre 2016, da marzo 2017 con
il minox +serenoa da luglio 2017

T0



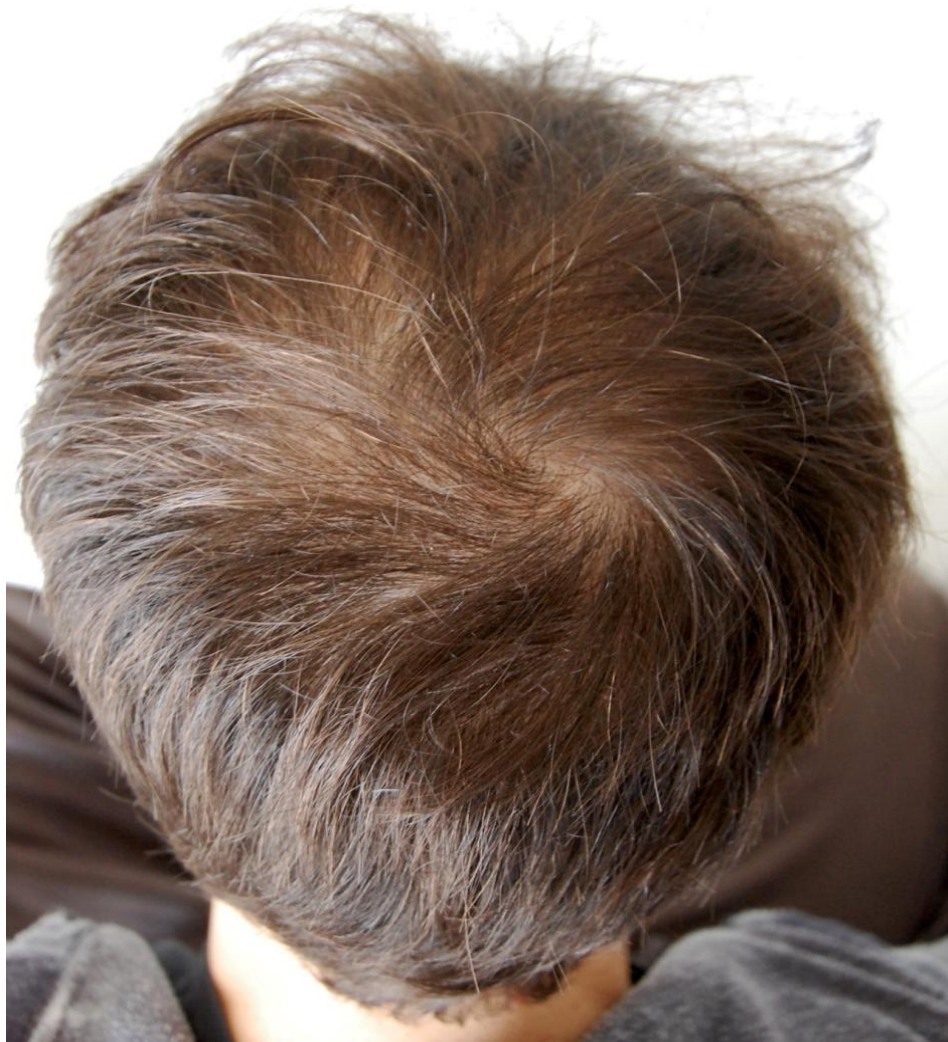

T30



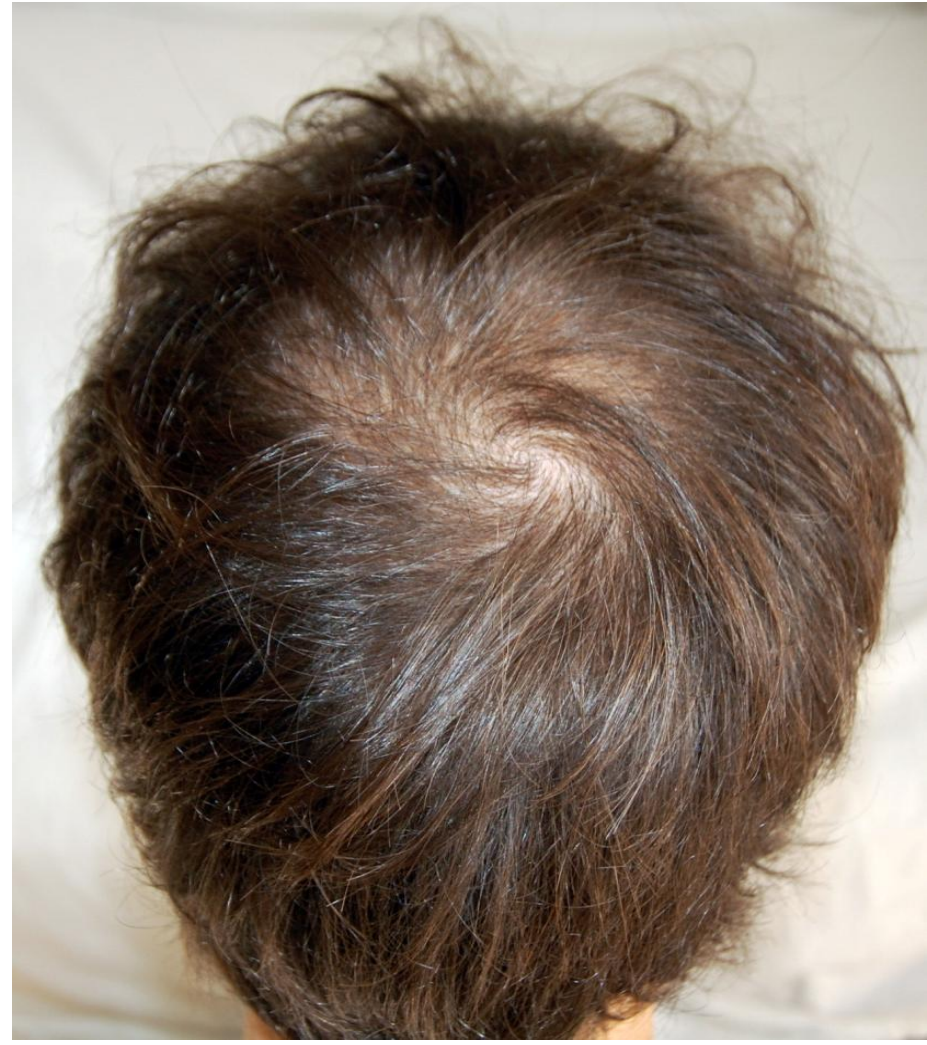

TEN TIGERS

età:29

In cura con minoxidil dal settembre 2016, da marzo 2017
con il minox +serenoa da luglio 2017

T0



T60



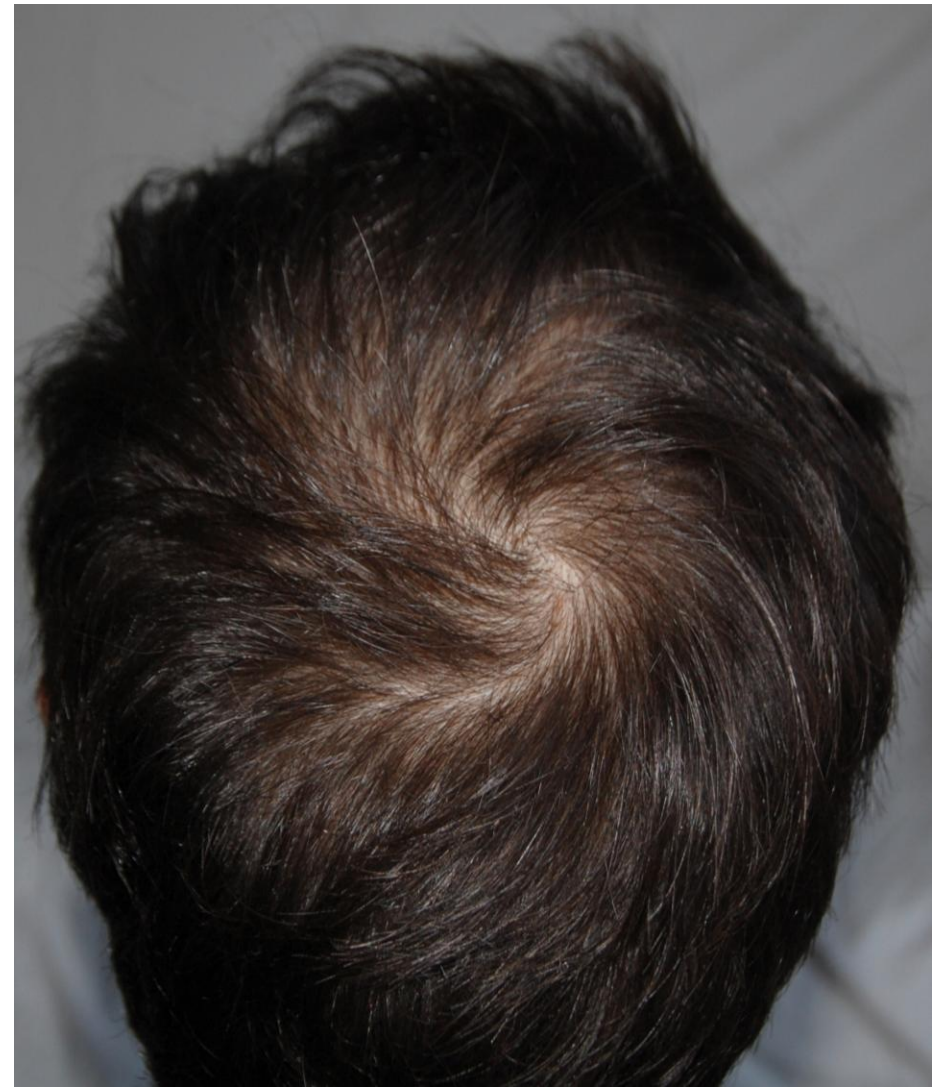

TEN TIGERS

età:29

In cura con minoxidil dal settembre 2016, da marzo 2017
con il minox +serenoa da luglio 2017

T0



T90



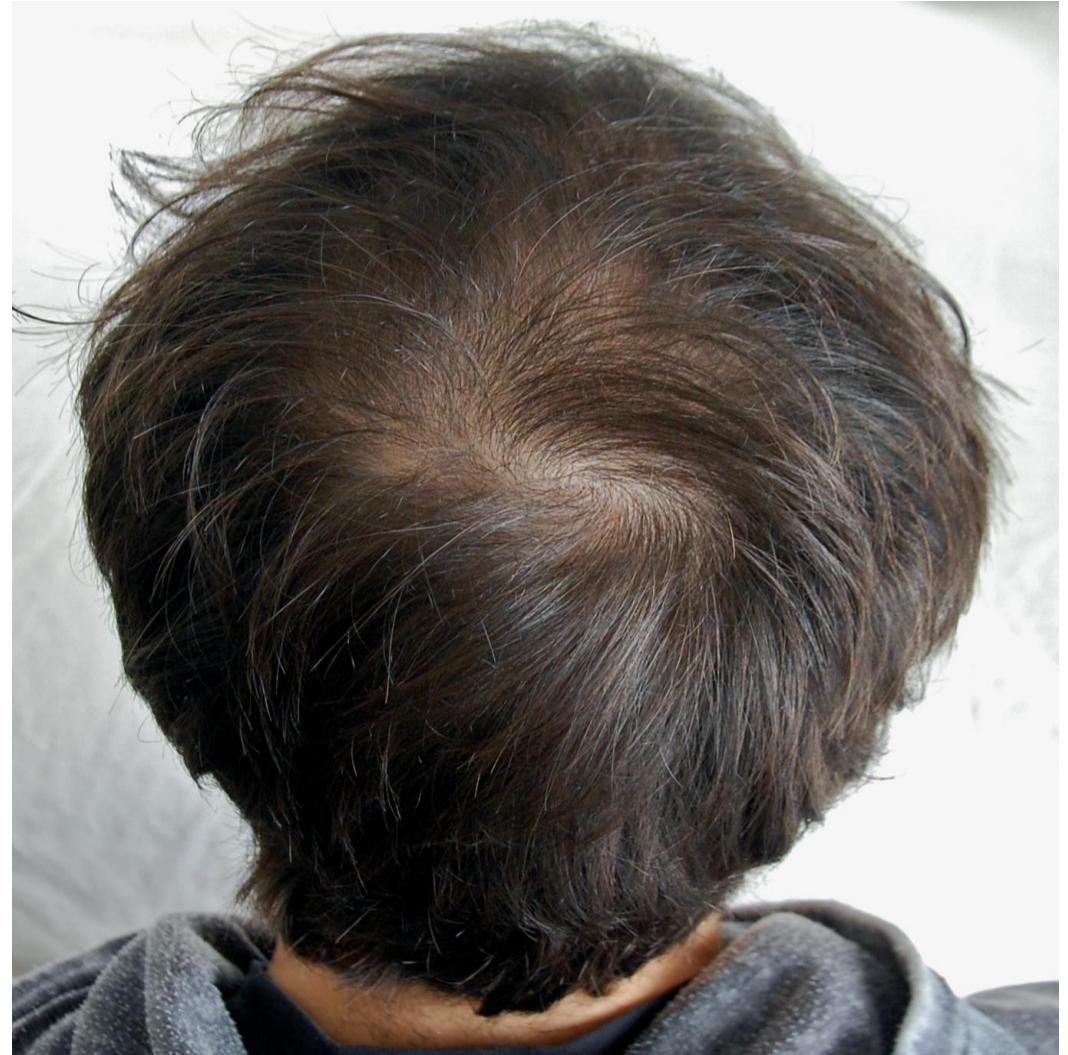

TEN TIGERS

età:29

In cura con minoxidil dal settembre 2016, da marzo 2017 con
il minox +serenoa da luglio 2017

T0



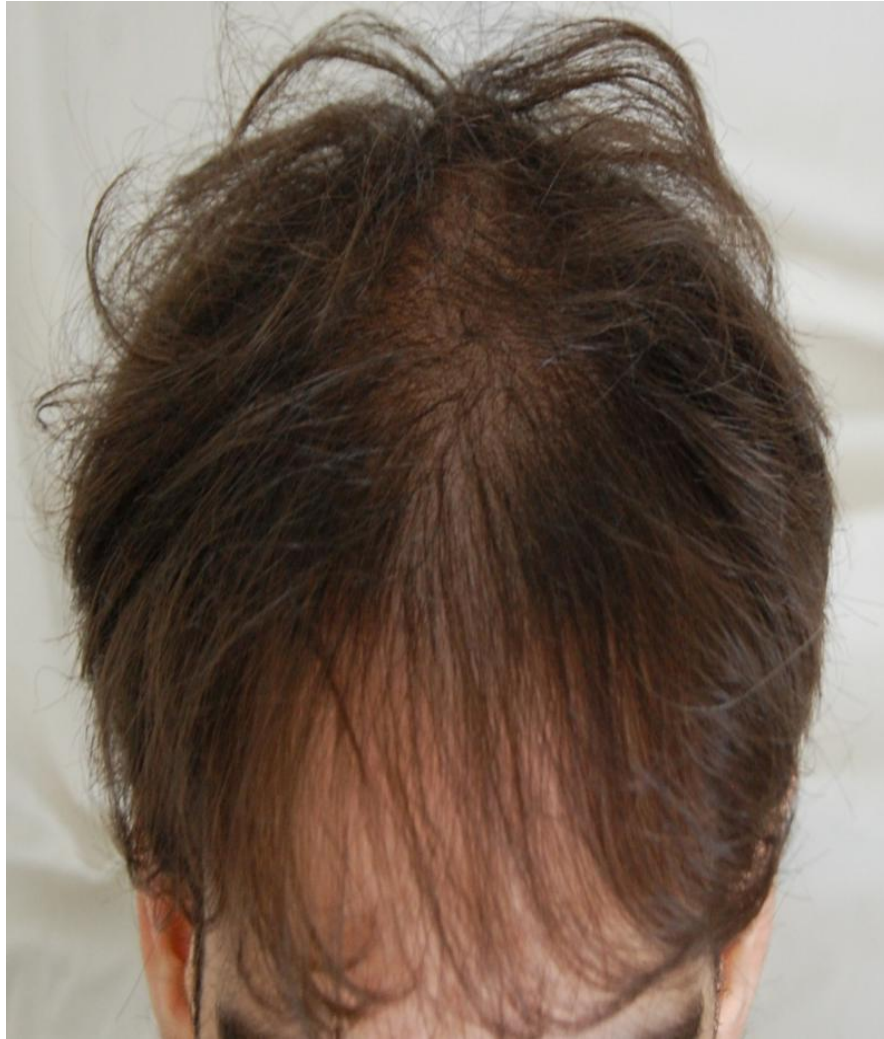

T30



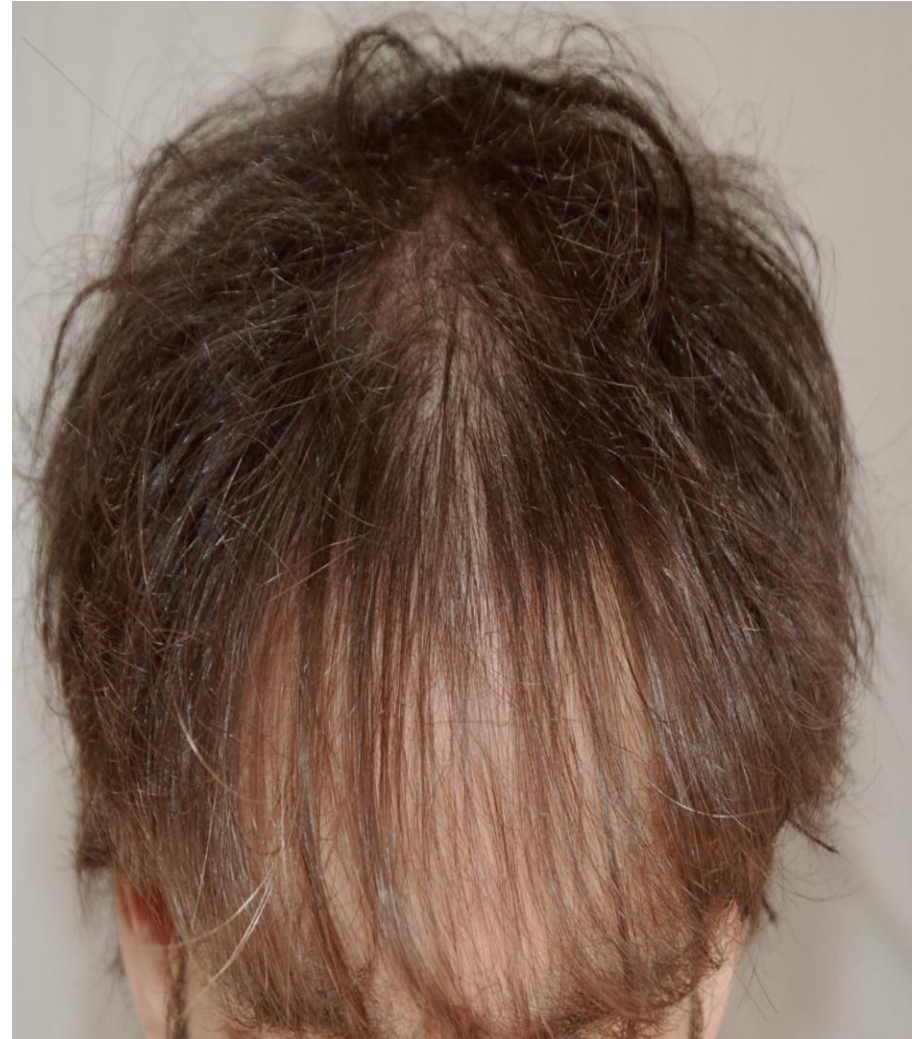

TEN TIGERS

età:29

In cura con minoxidil dal settembre 2016, da marzo 2017
con il minox +serenoa da luglio 2017

T0



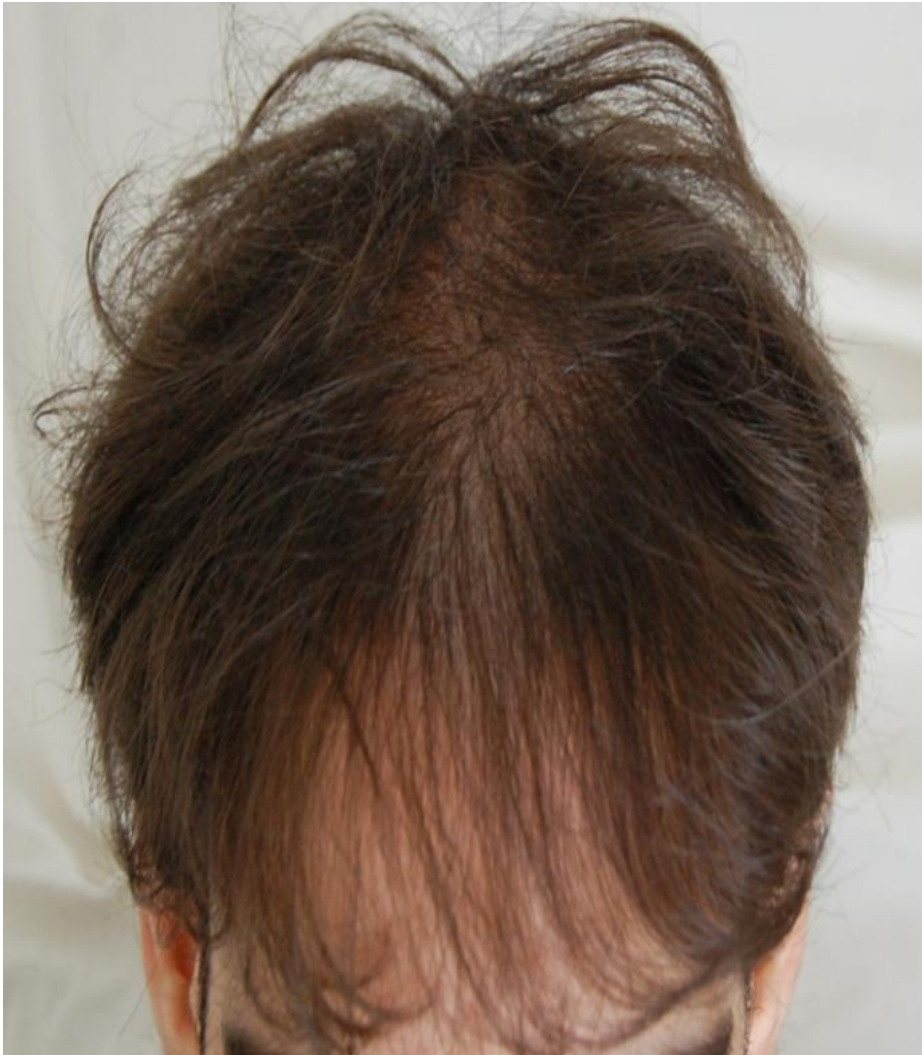

T60



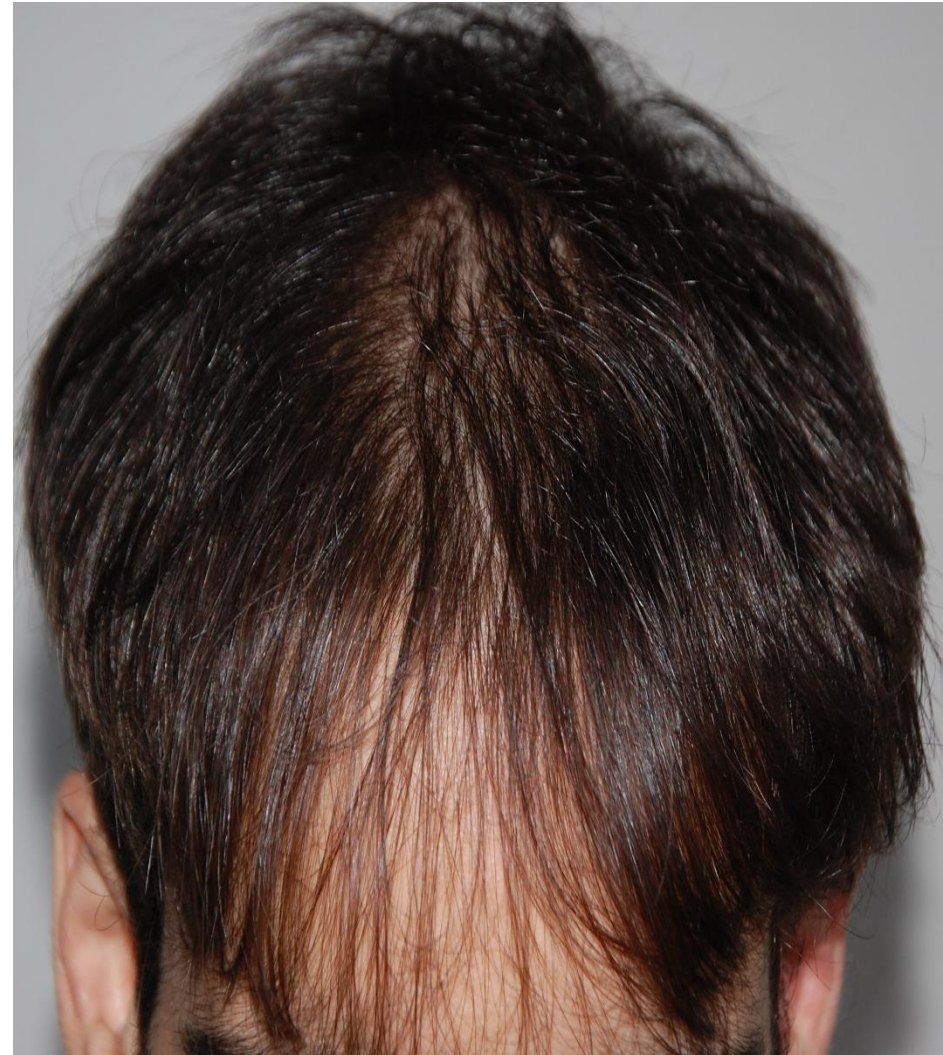

TEN TIGERS

età:29

In cura con minoxidil dal settembre 2016, da marzo 2017
con il minox +serenoa da luglio 2017

T0



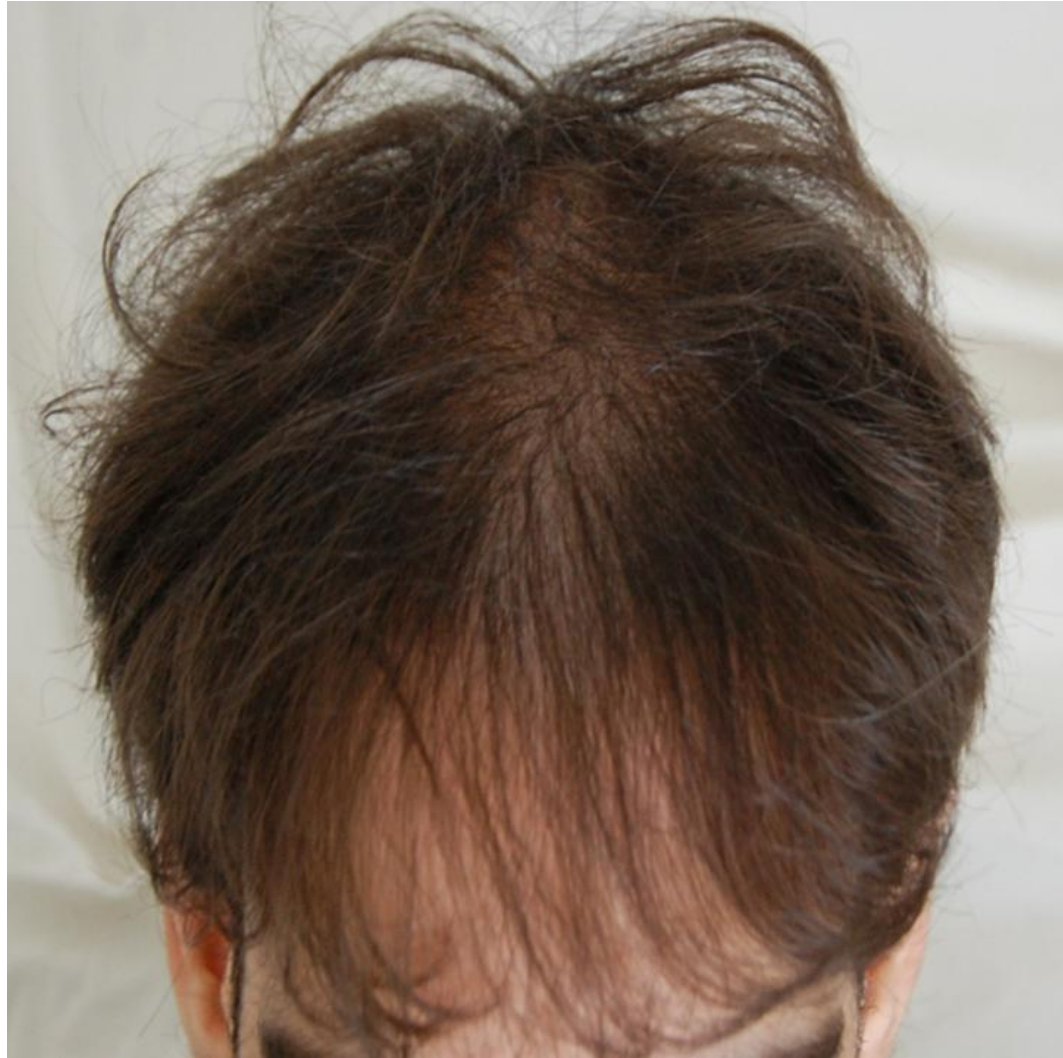

T90

